

新生児の取り扱い方

# 1. 出生直後の沐浴・計測・観察



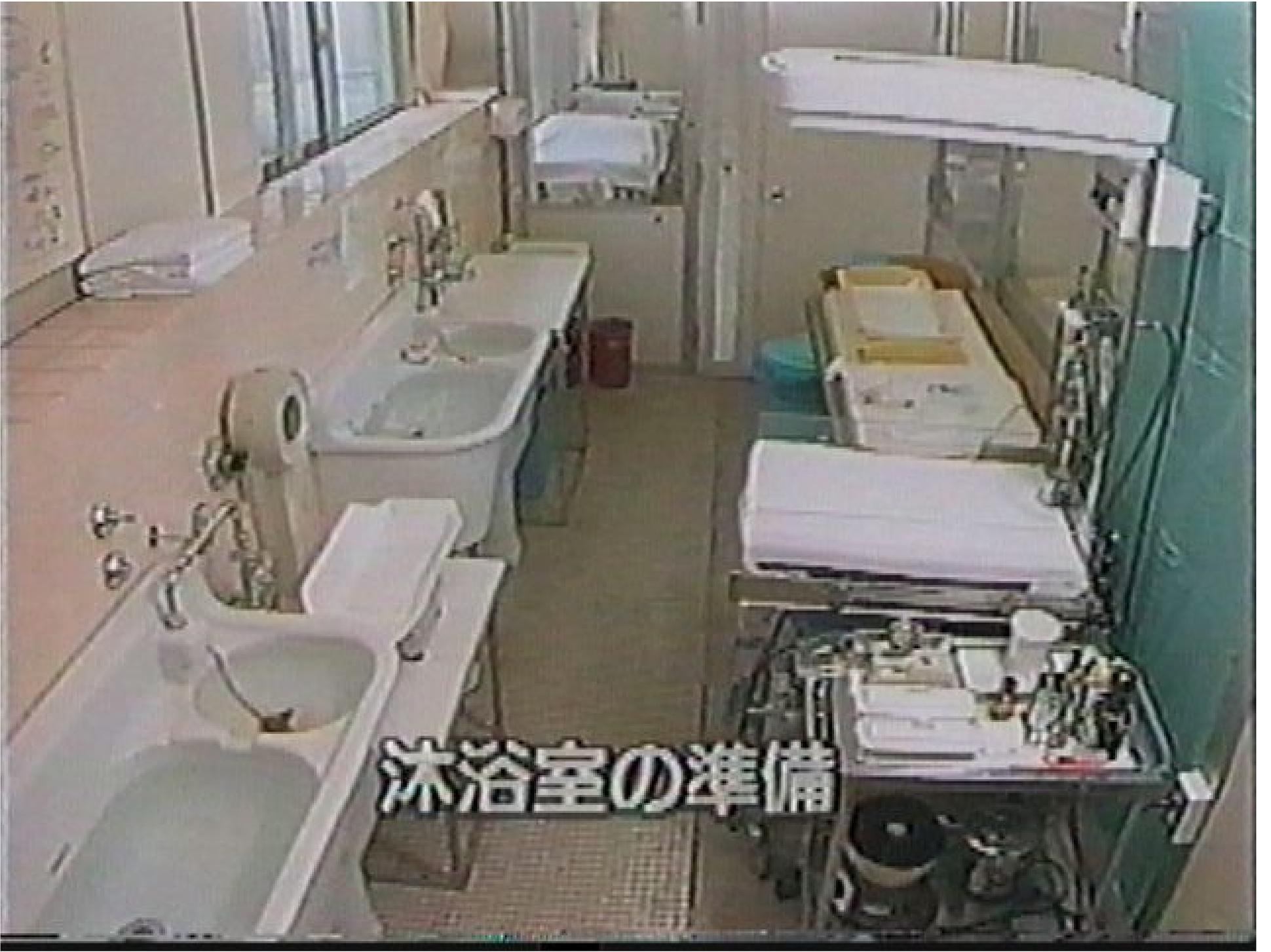

沐浴室の準備





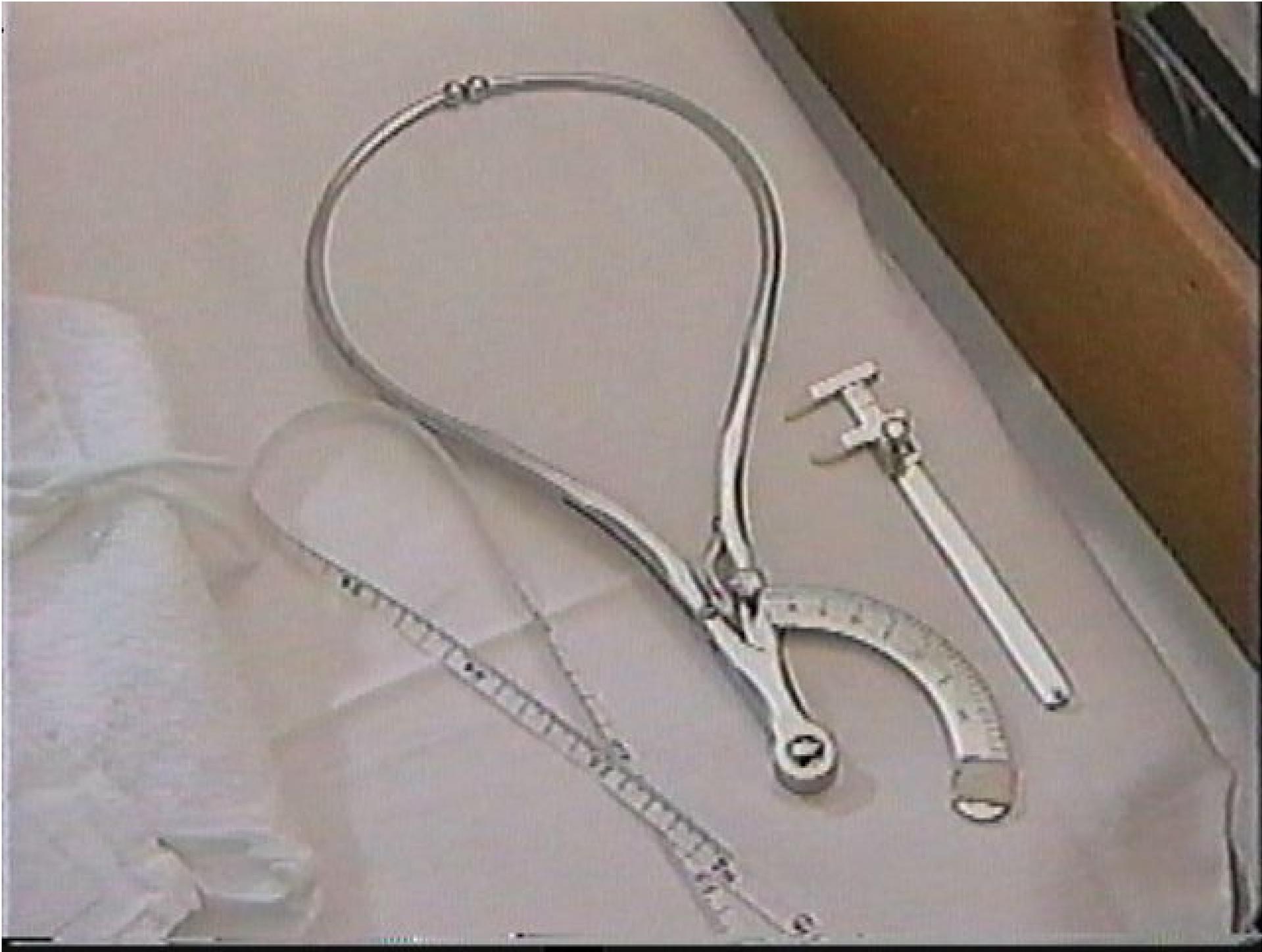

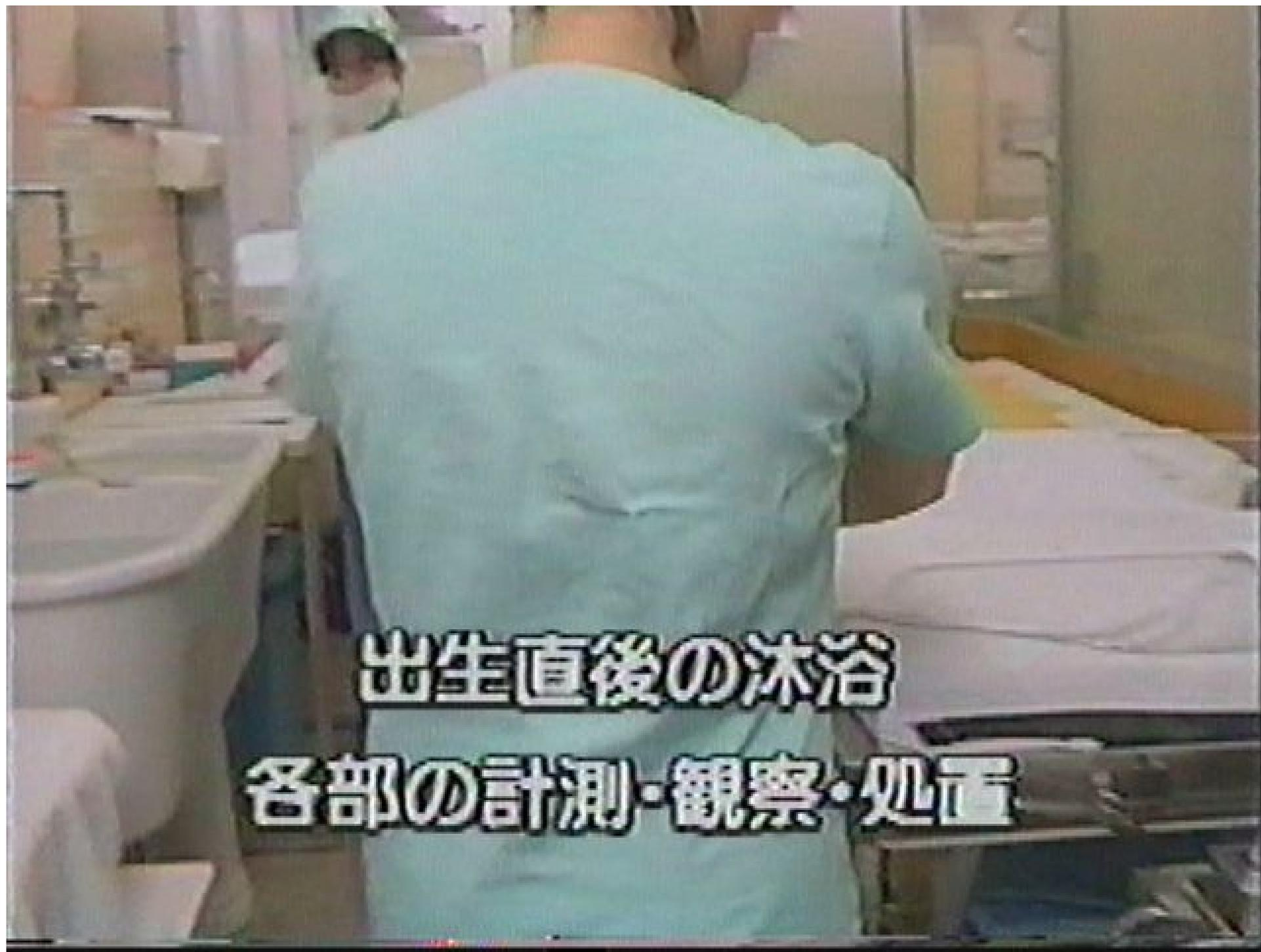

**出生直後の沐浴**

**各部の計測・観察・処置**











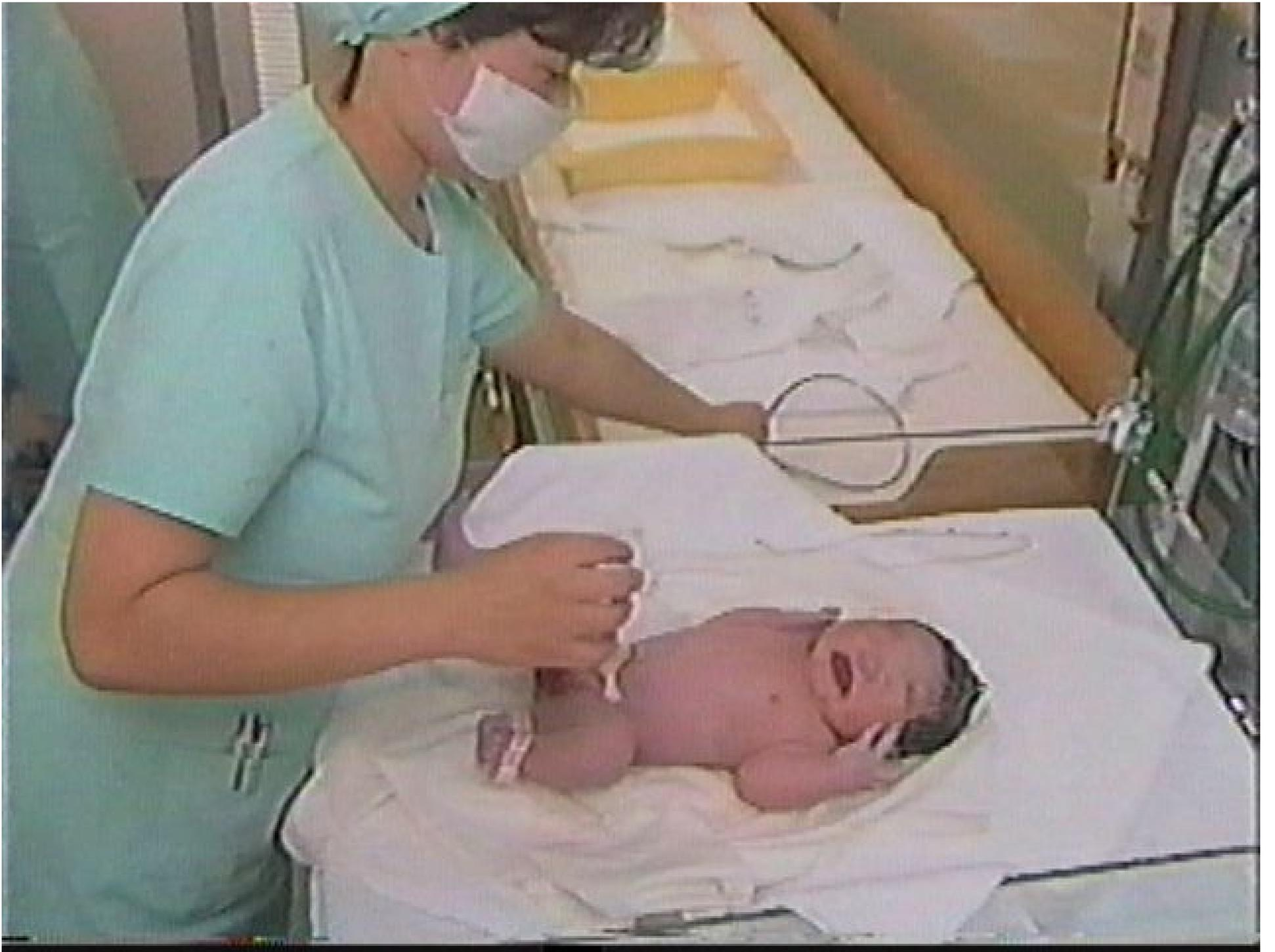

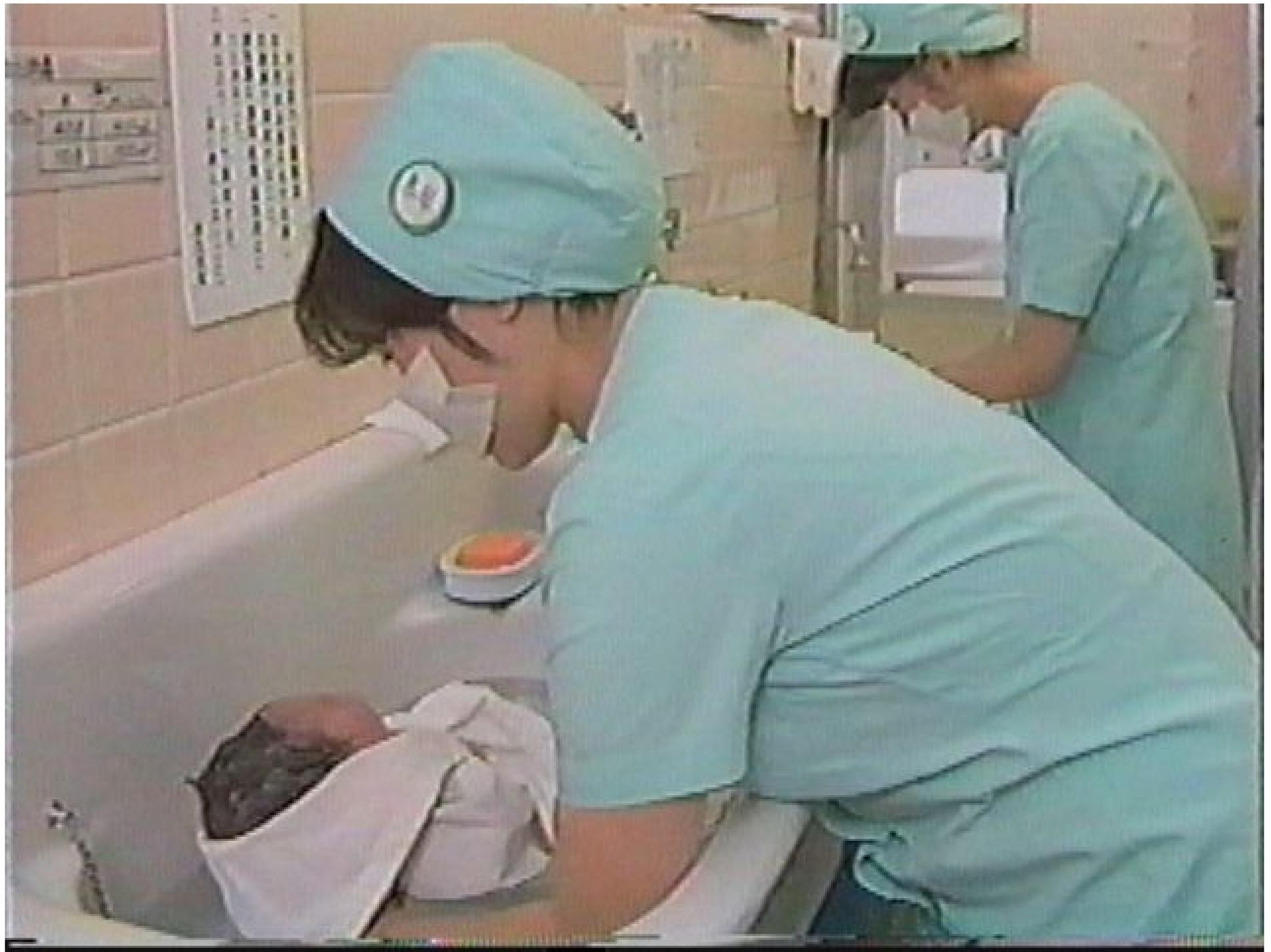

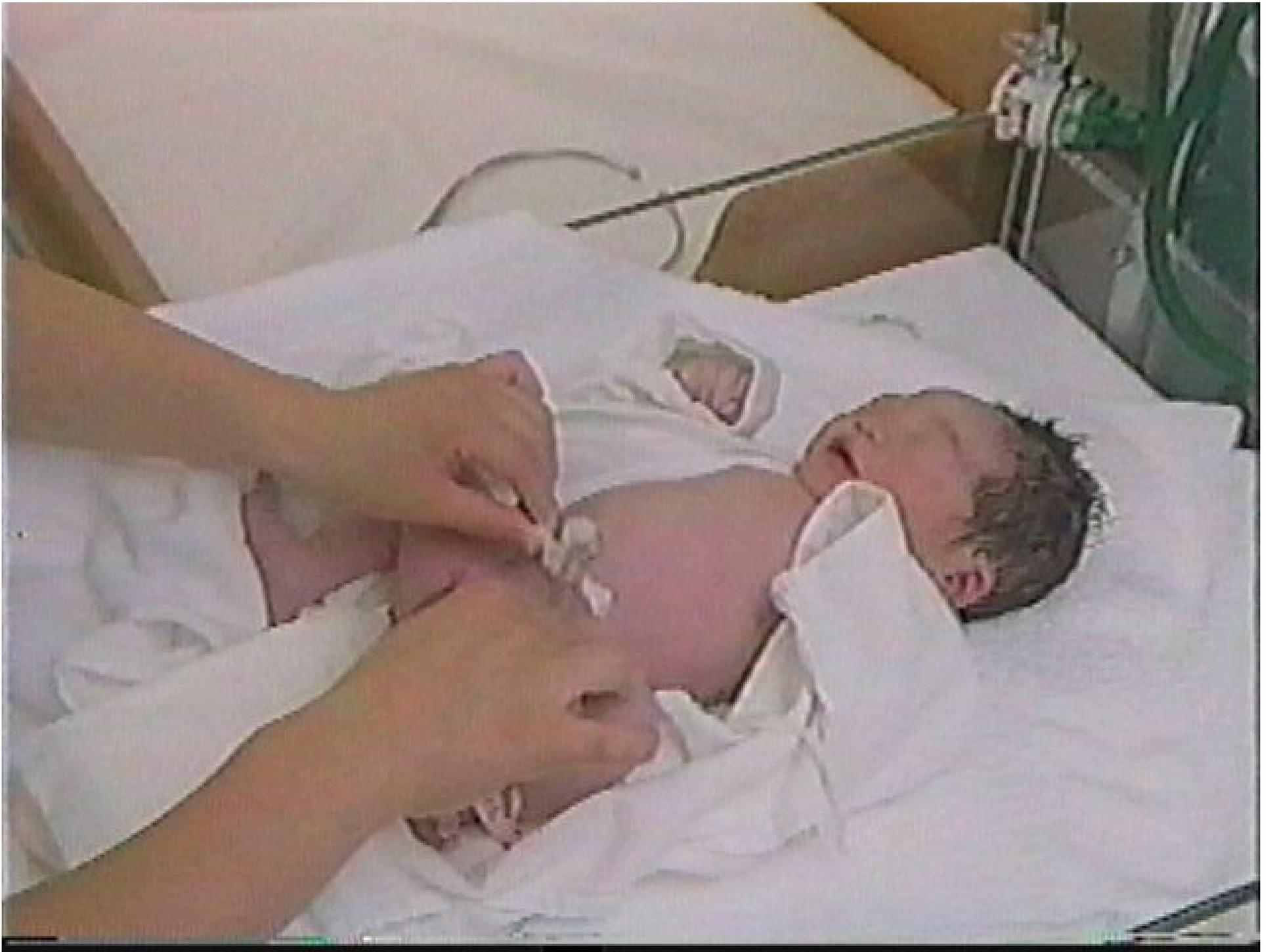

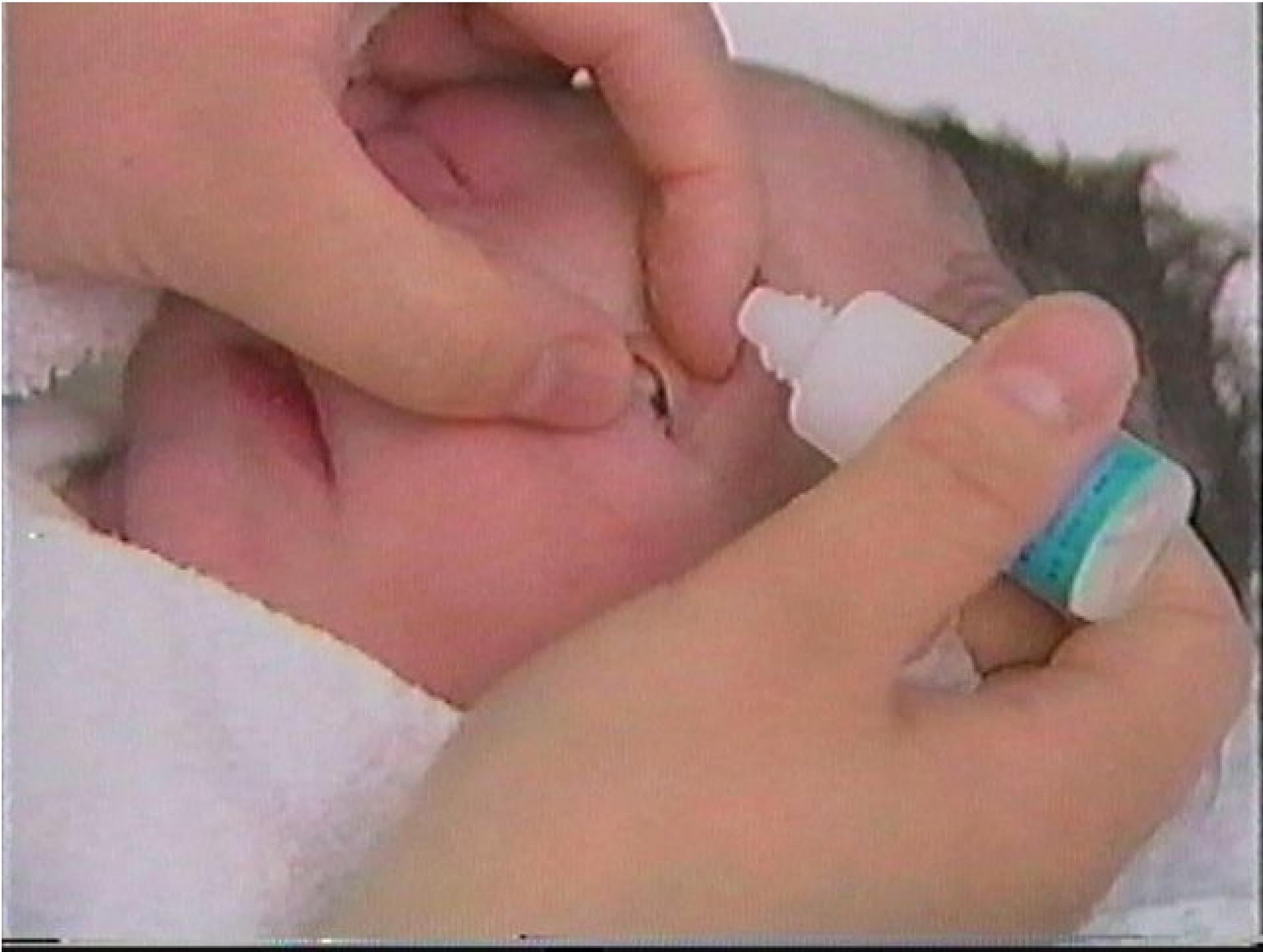

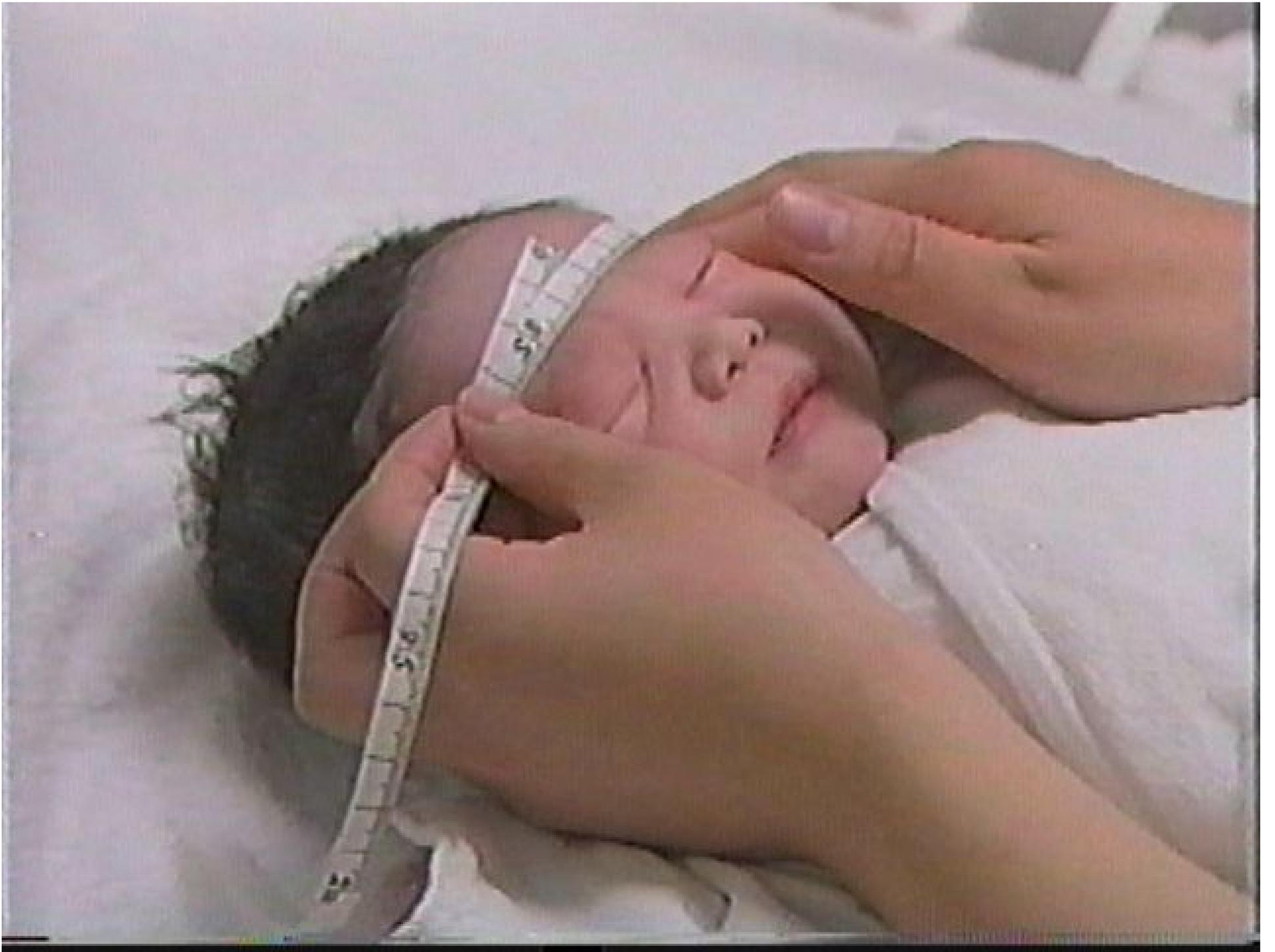

## 2. 母児の早期接触



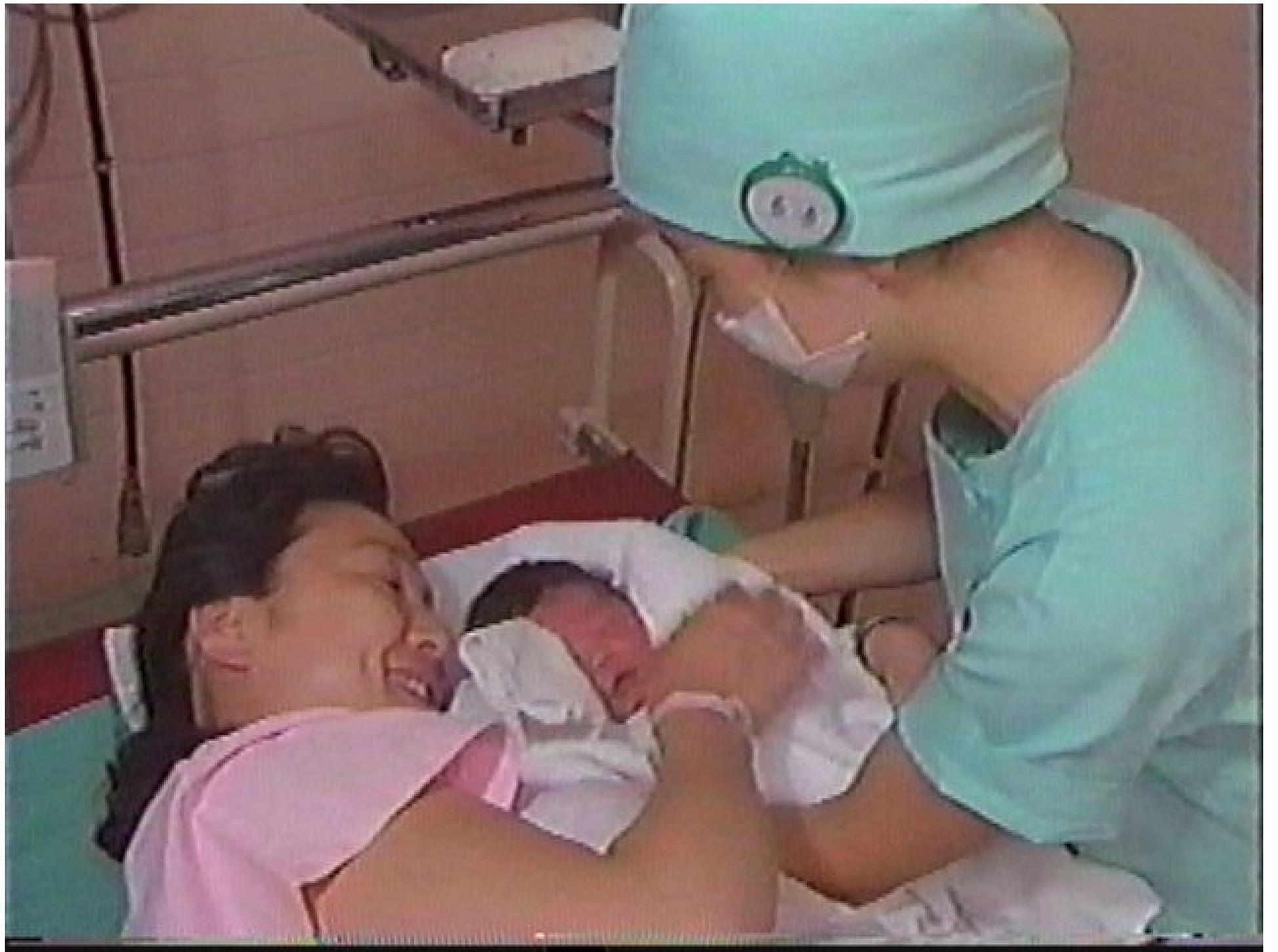

### 3. 新生児の生理と看護

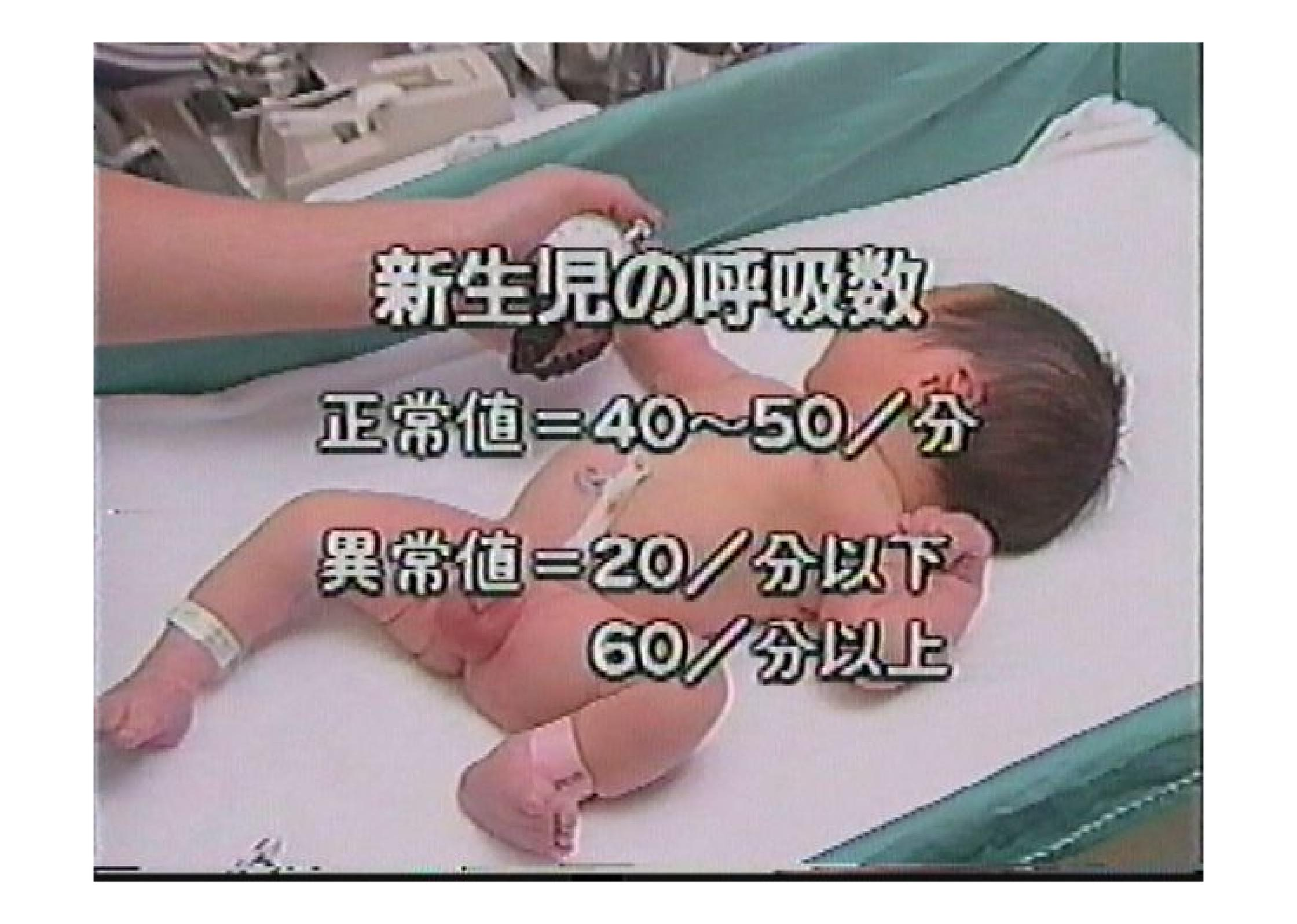

A newborn baby is lying on a hospital bed, covered with a white sheet. A person's hands are visible near the baby's head, possibly checking for breathing or heart rate. The baby has a yellow identification band on their right wrist. The background shows medical equipment and a green hospital bed frame.

# 新生児の呼吸数

正常値 = 40 ~ 50 / 分

異常値 = 20 / 分以下  
60 / 分以上



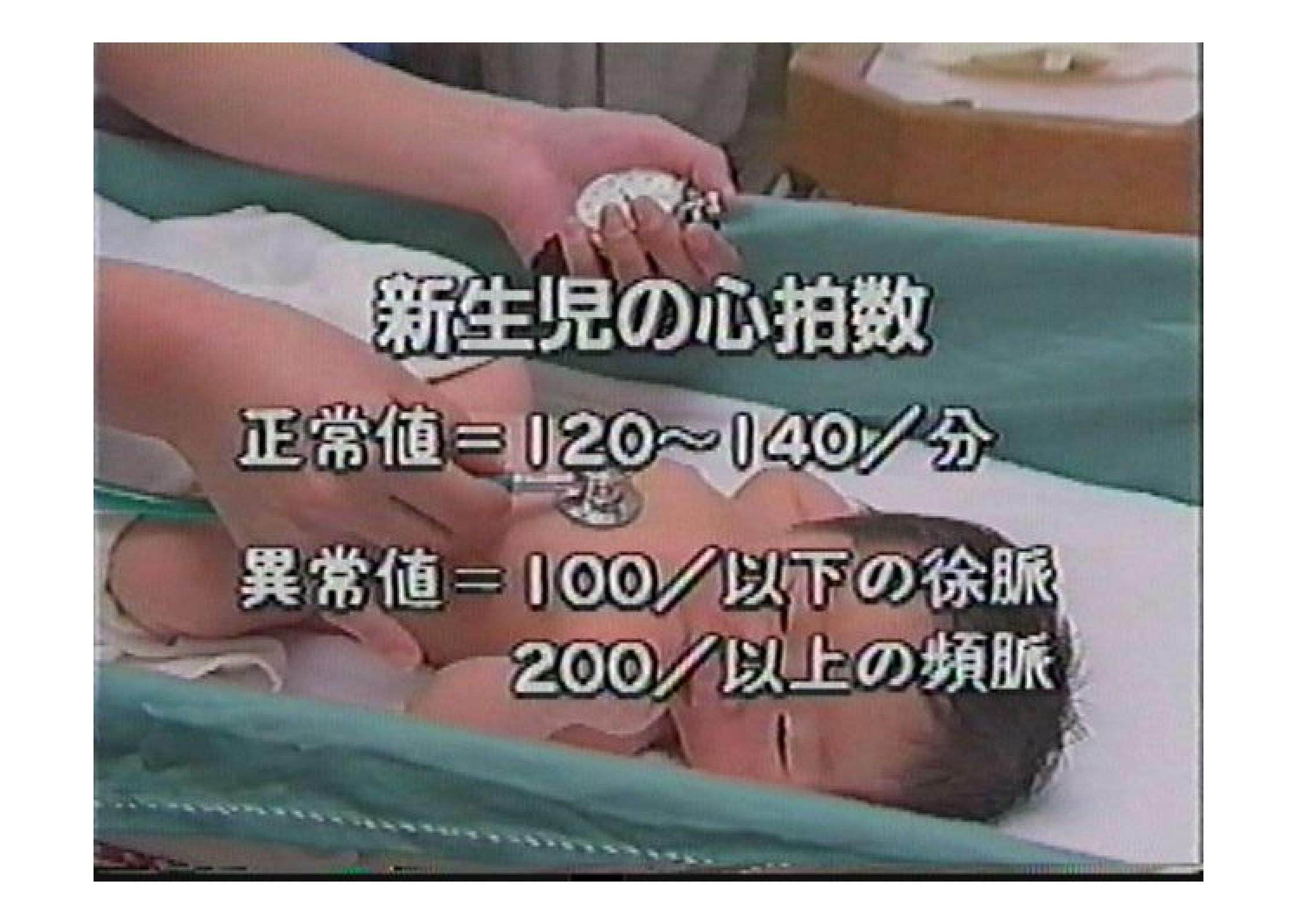

## 新生児の心拍数

正常値 = 120 ~ 140 / 分

異常値 = 100 / 以下の徐脈  
200 / 以上の頻脈

## 標準的な新生児

体 重 = 2,700 ~ 3,100g

身 長 = 48 ~ 50cm

頭 囲 = 約33 ~ 34cm

胸 囲 = 約32cm





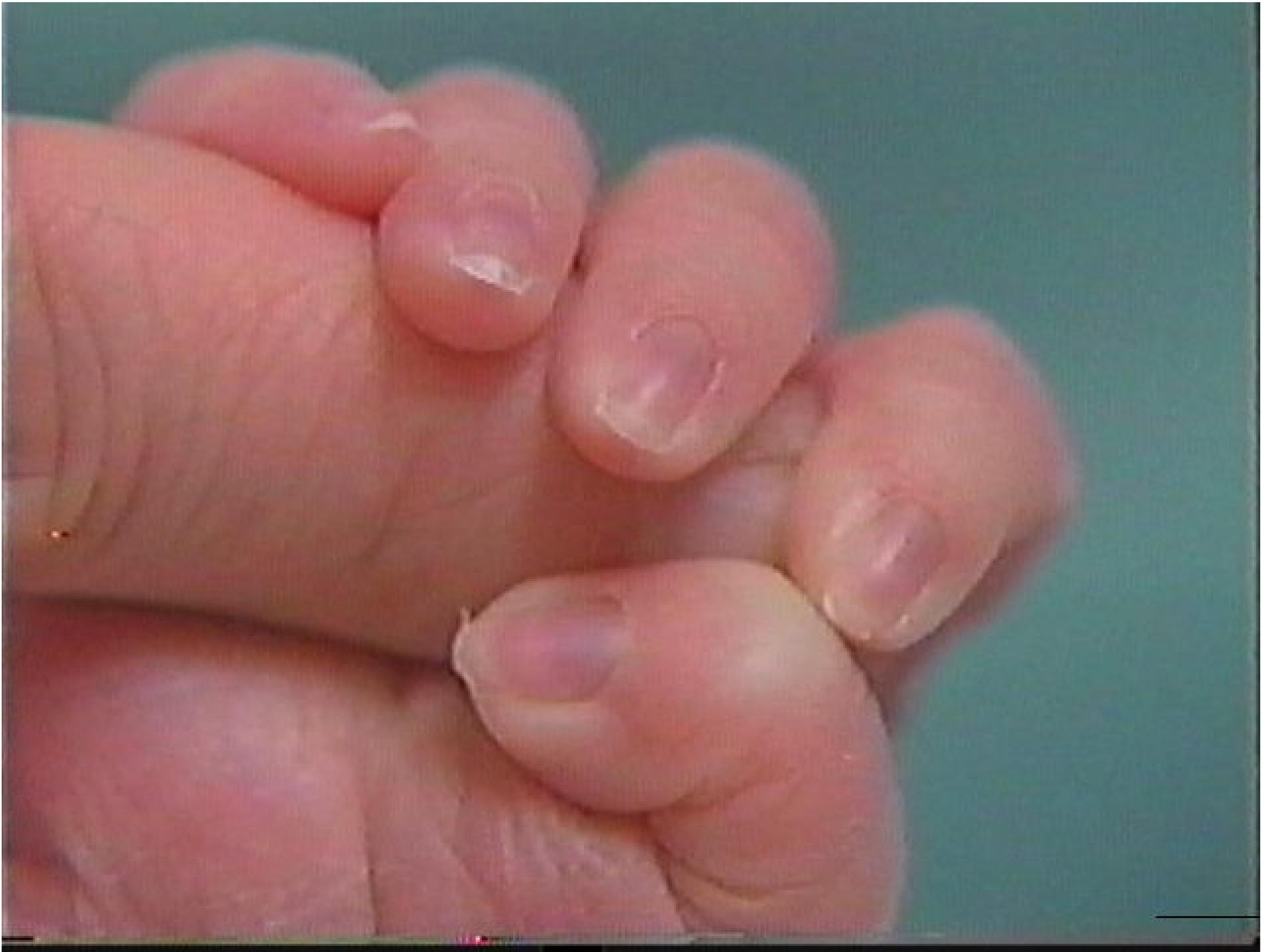

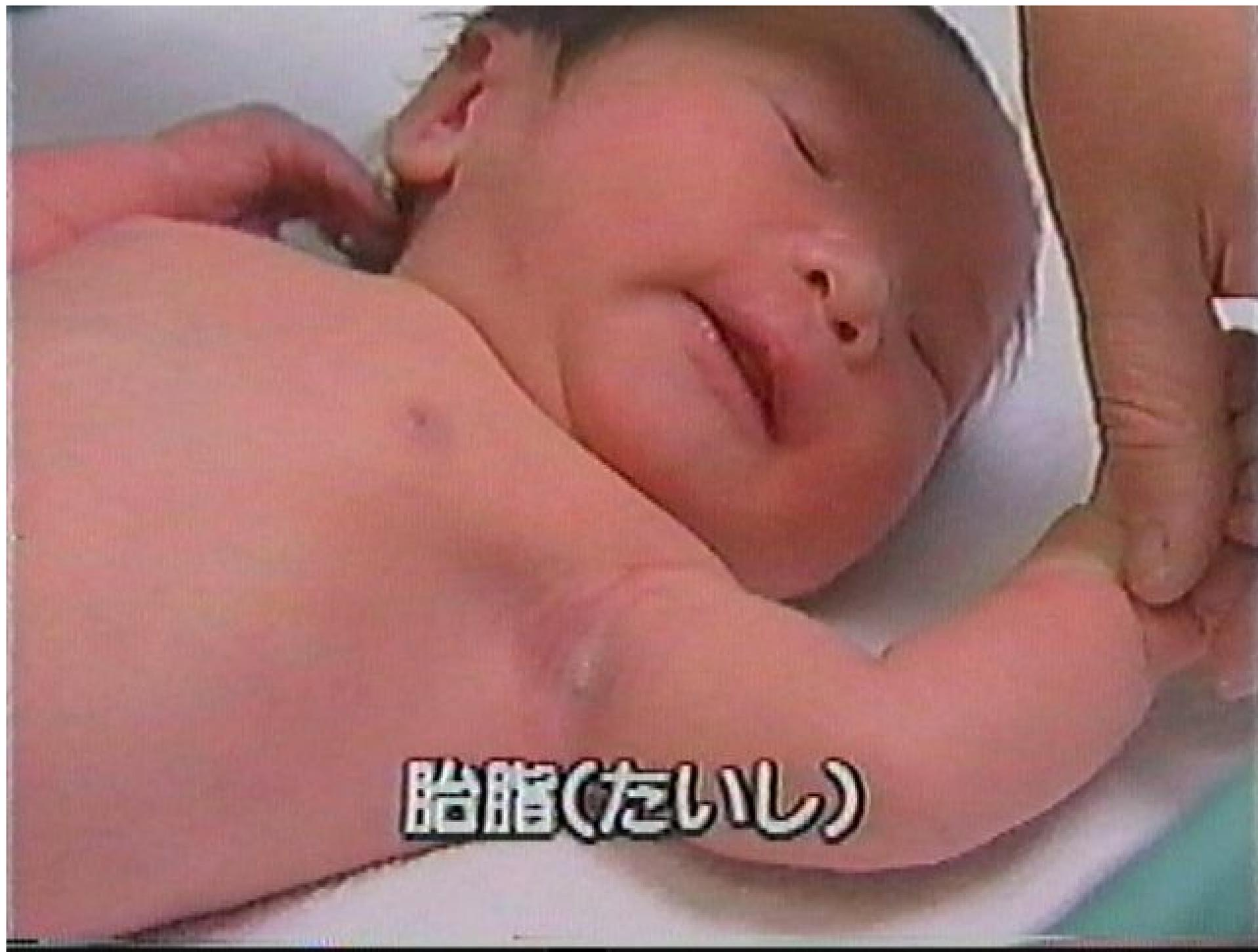

胎脂(たにし)



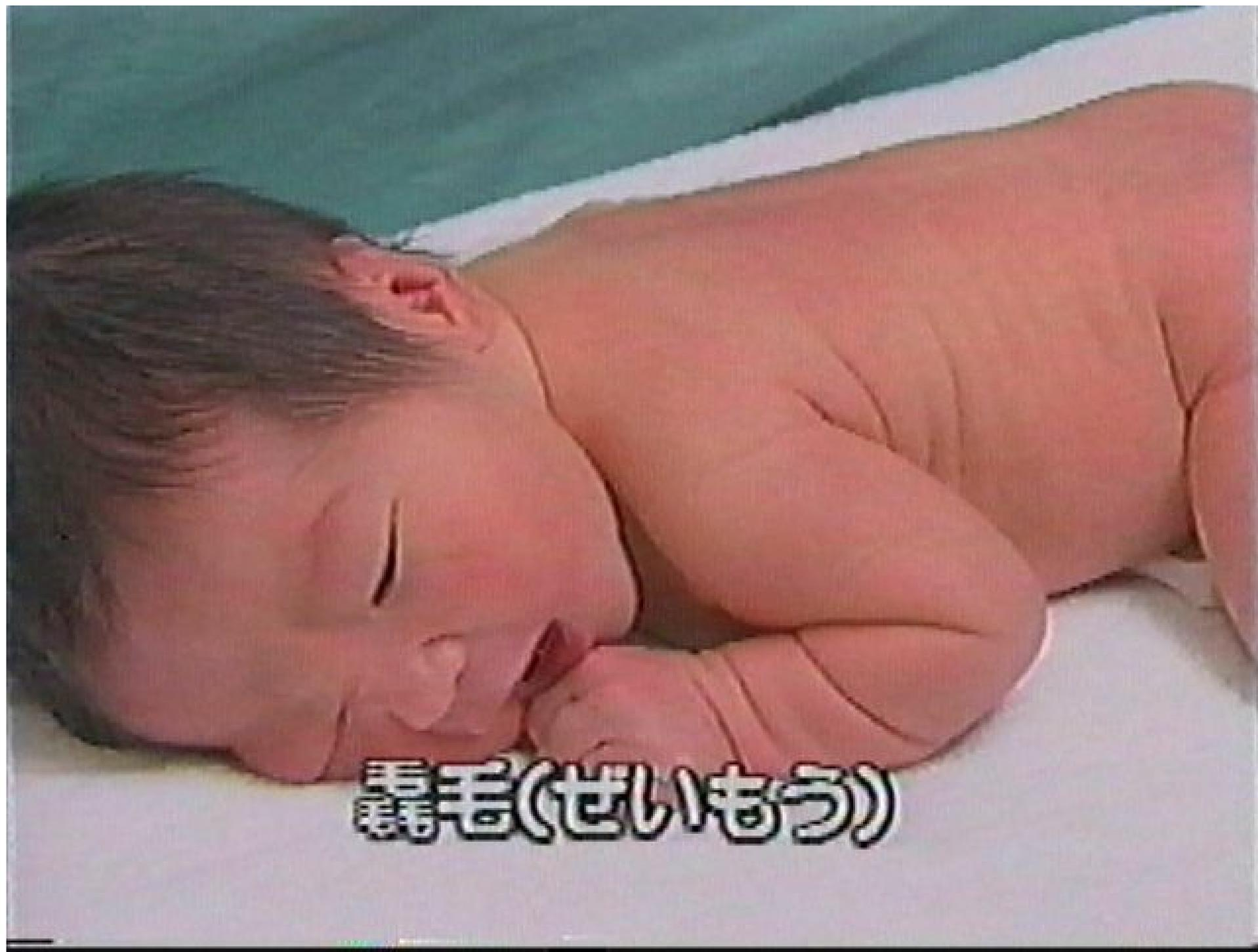

産毛(せいもう)





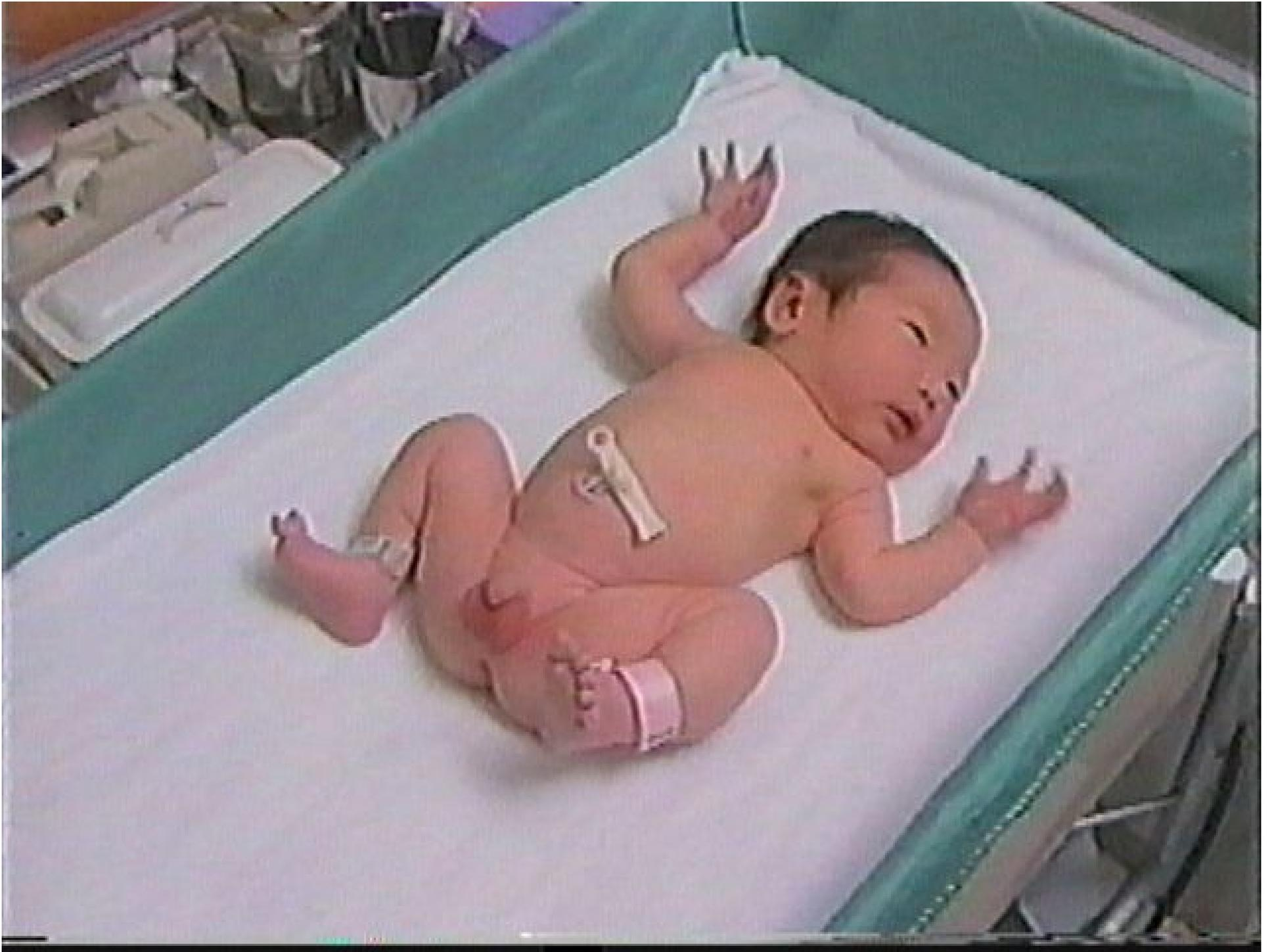

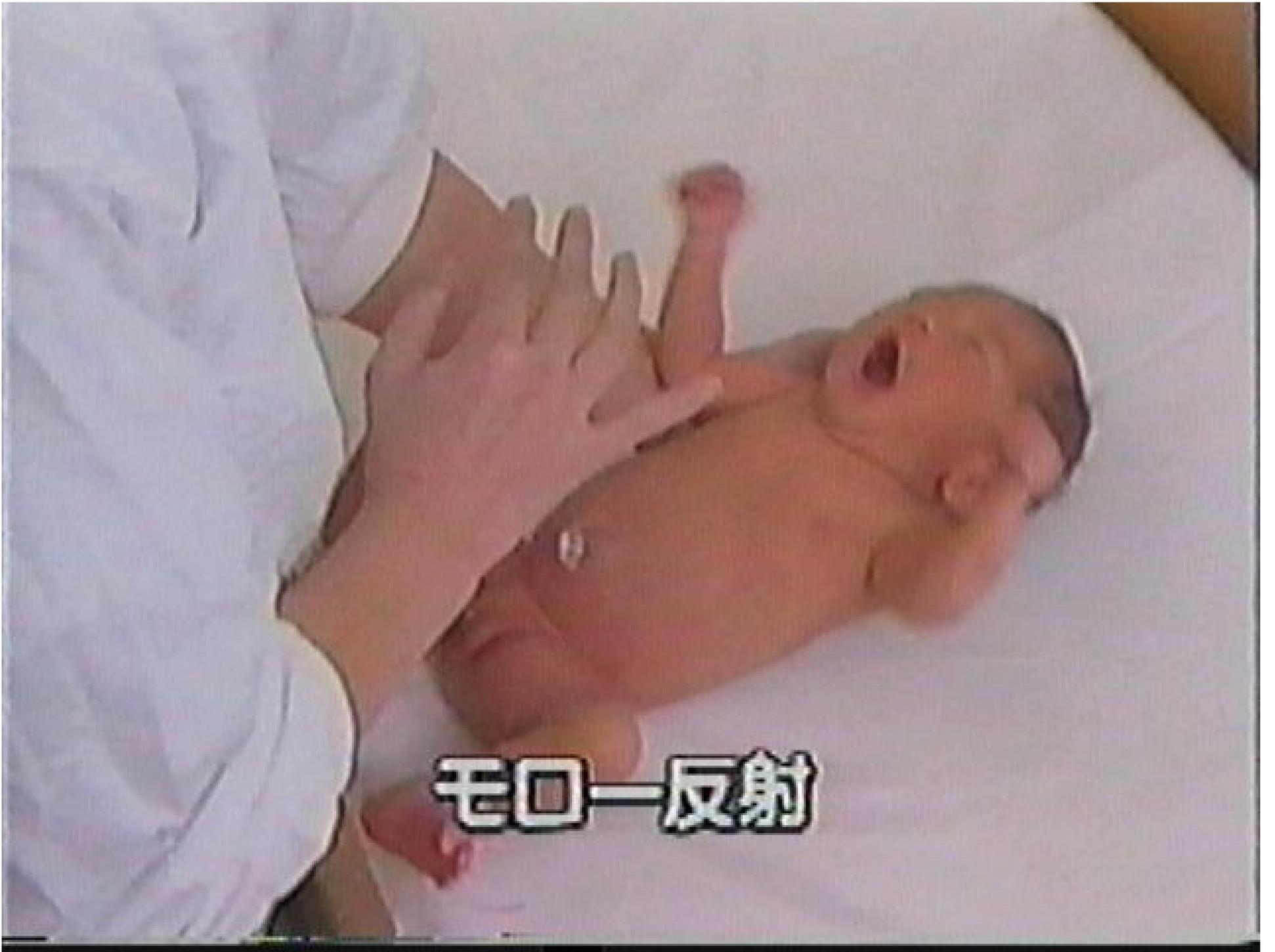

毛口一反射



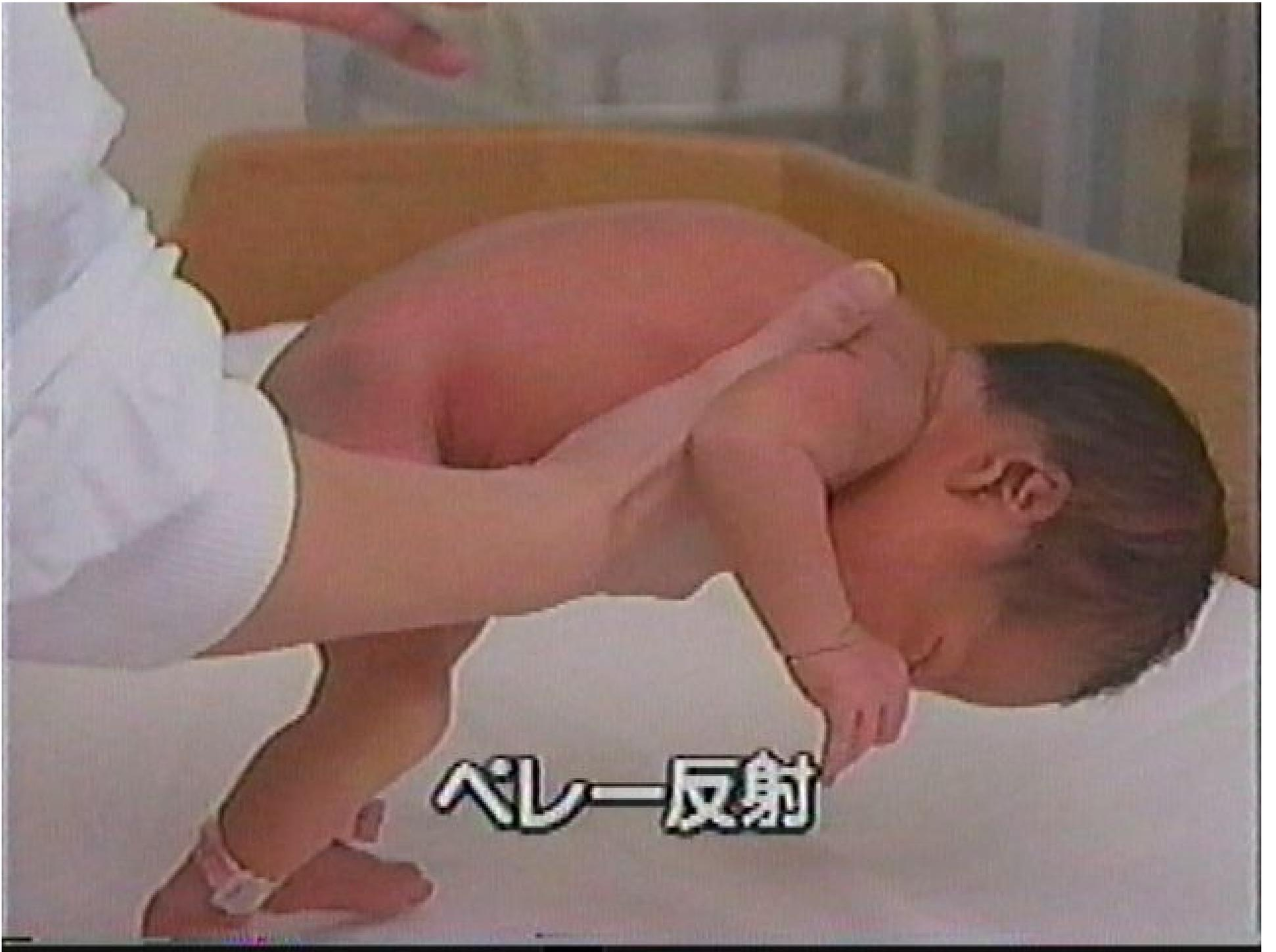

ベレー反射



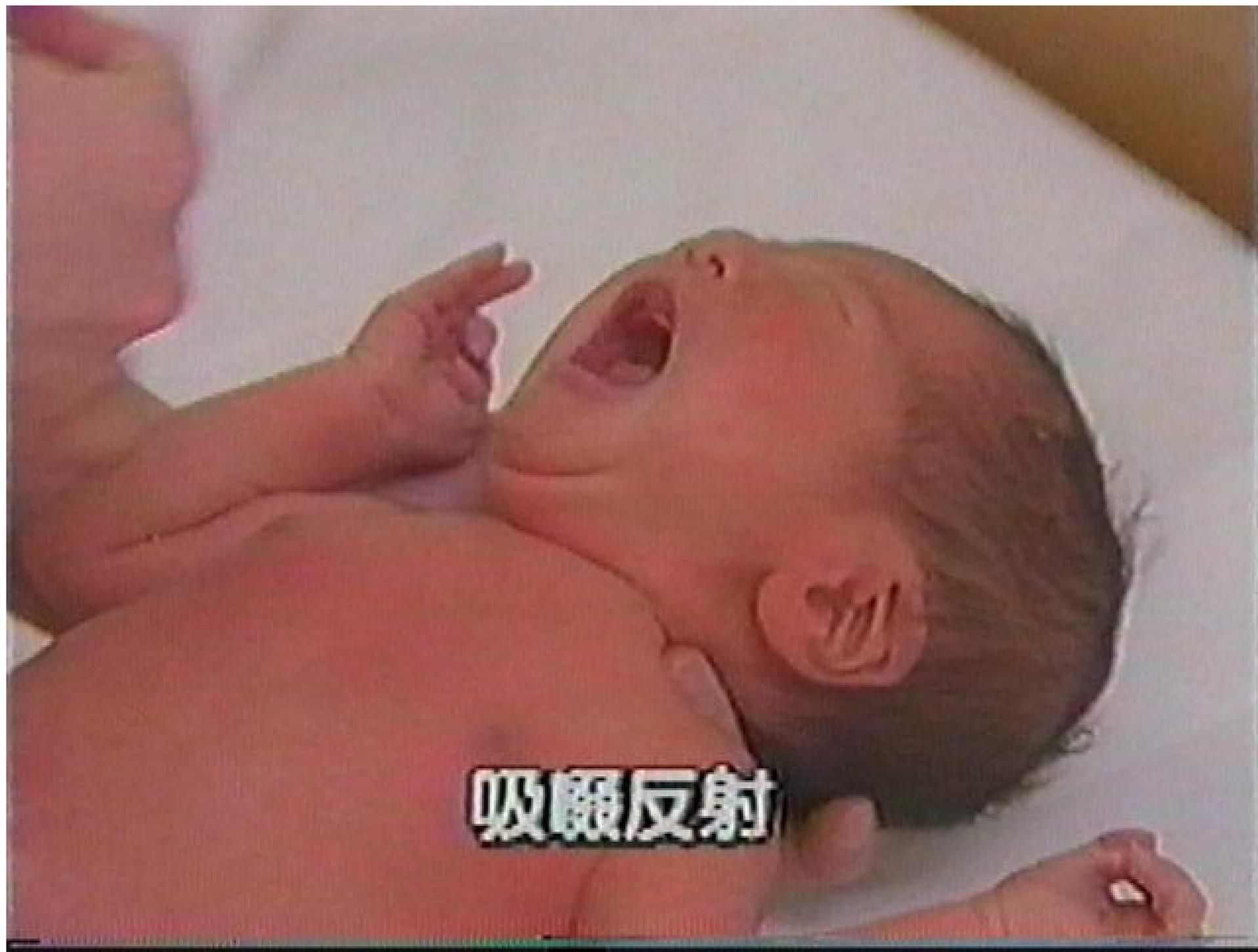

吸嘔反射

# 生理的黄疸



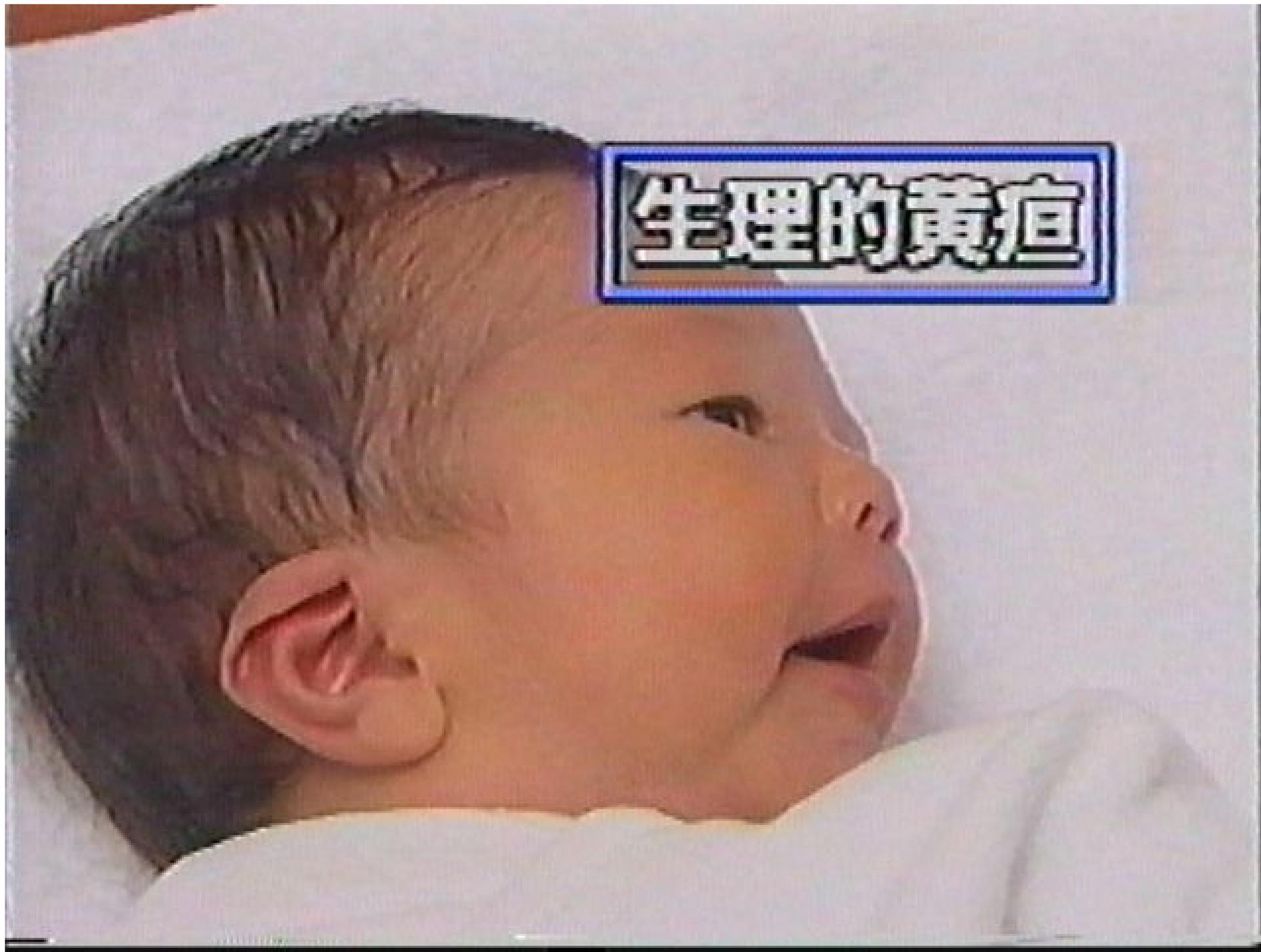

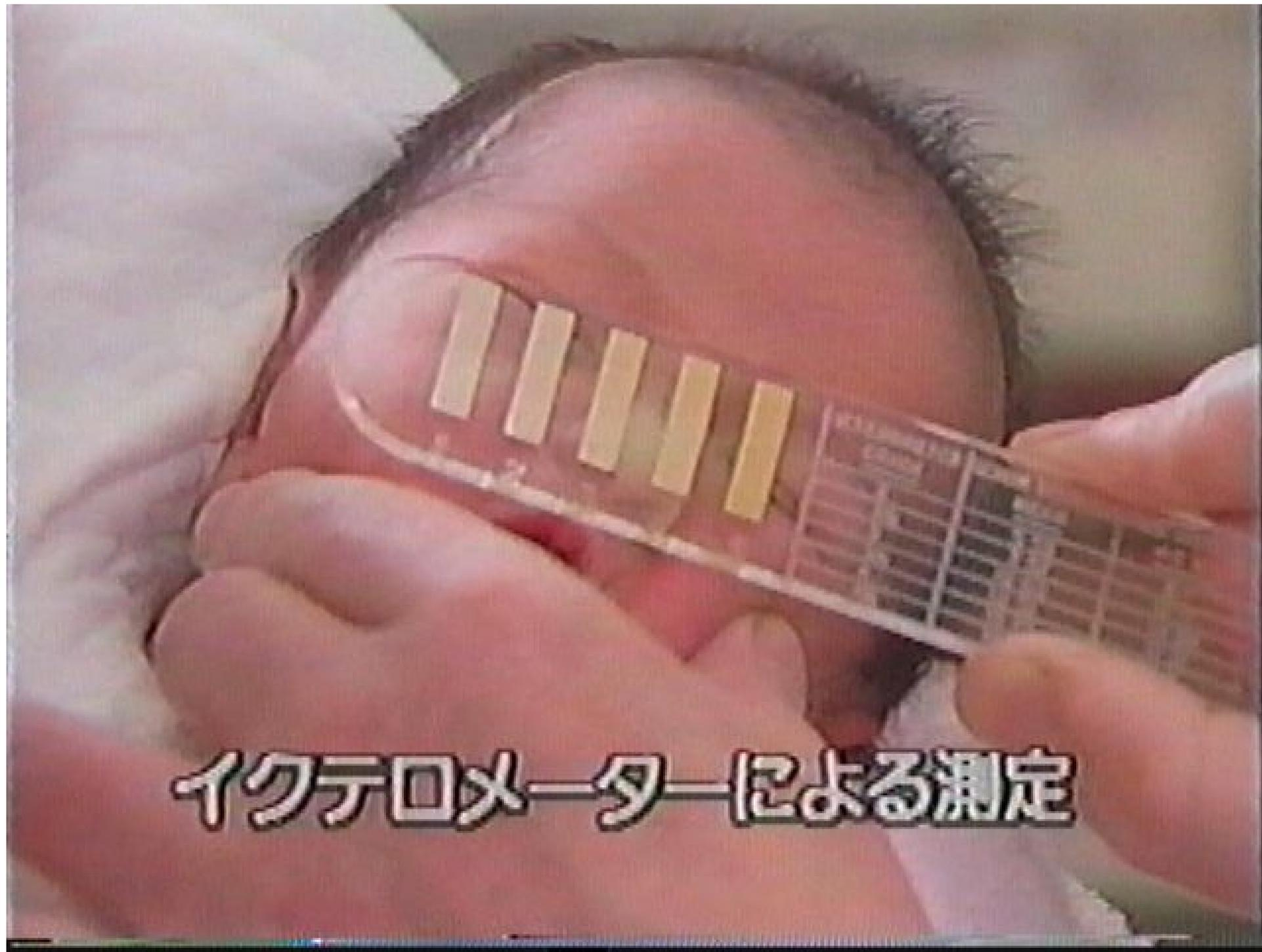

イクテロメーターによる測定



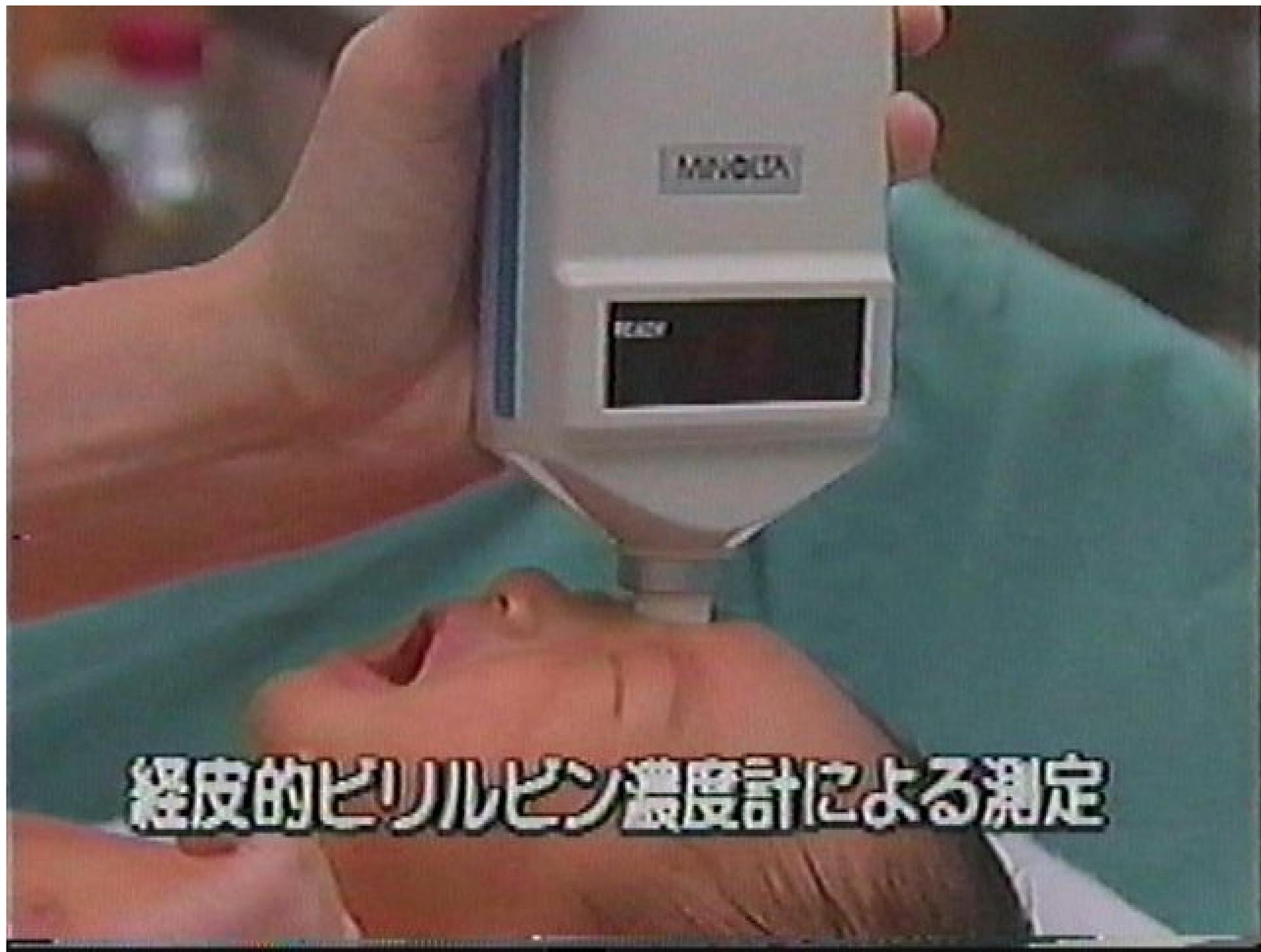

経皮的ビリルビン濃度計による測定

# 新生兒黃疸





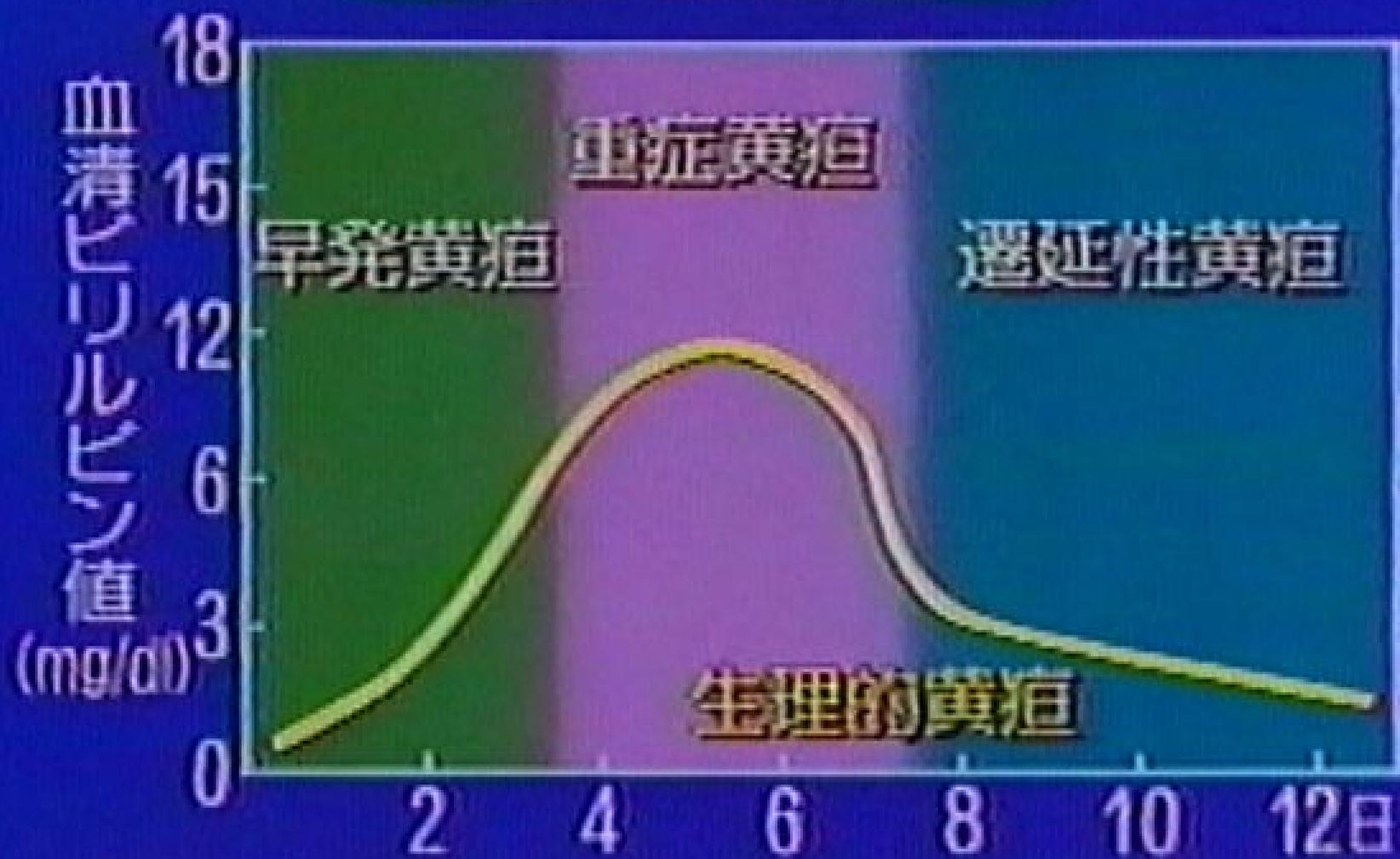

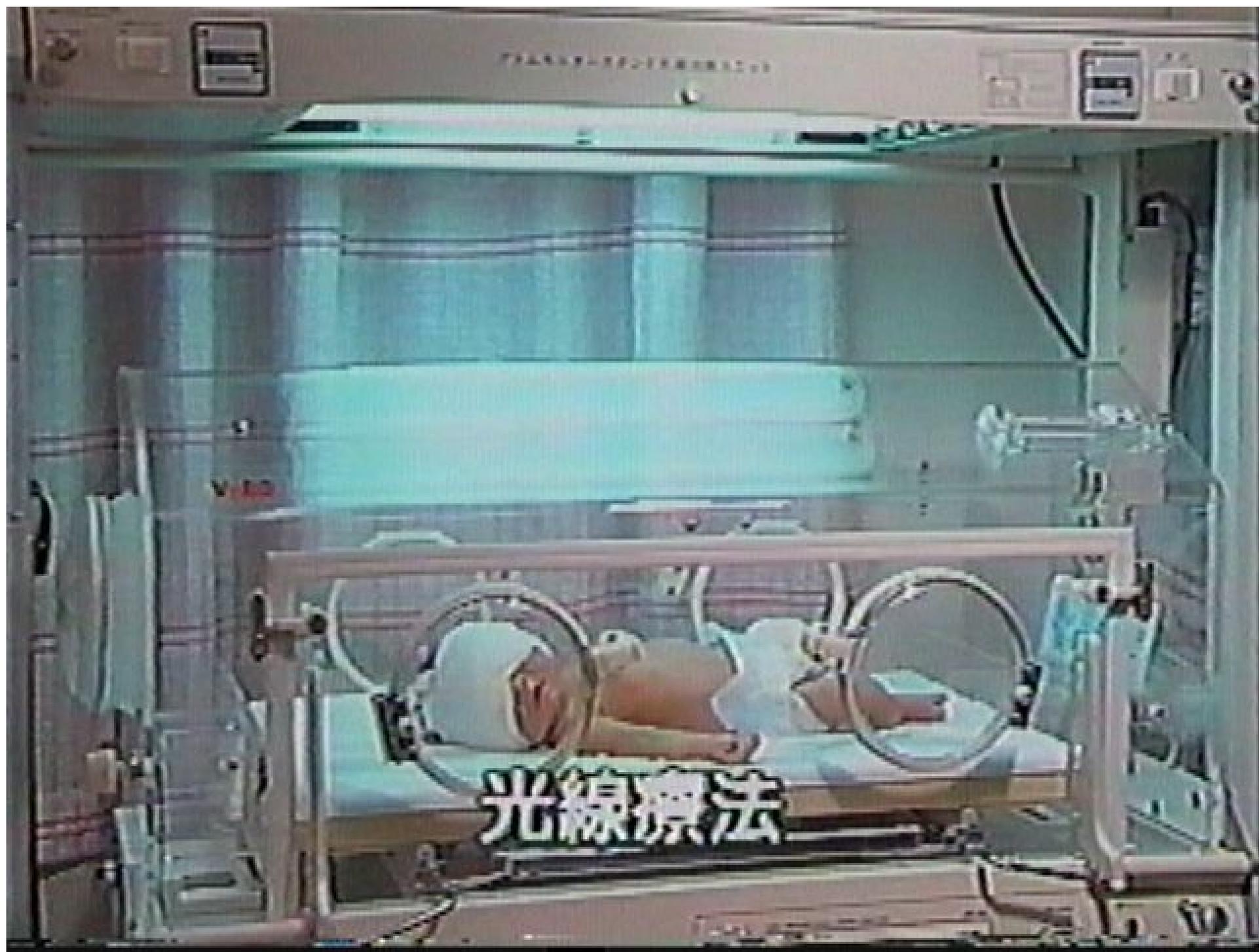

光線療法



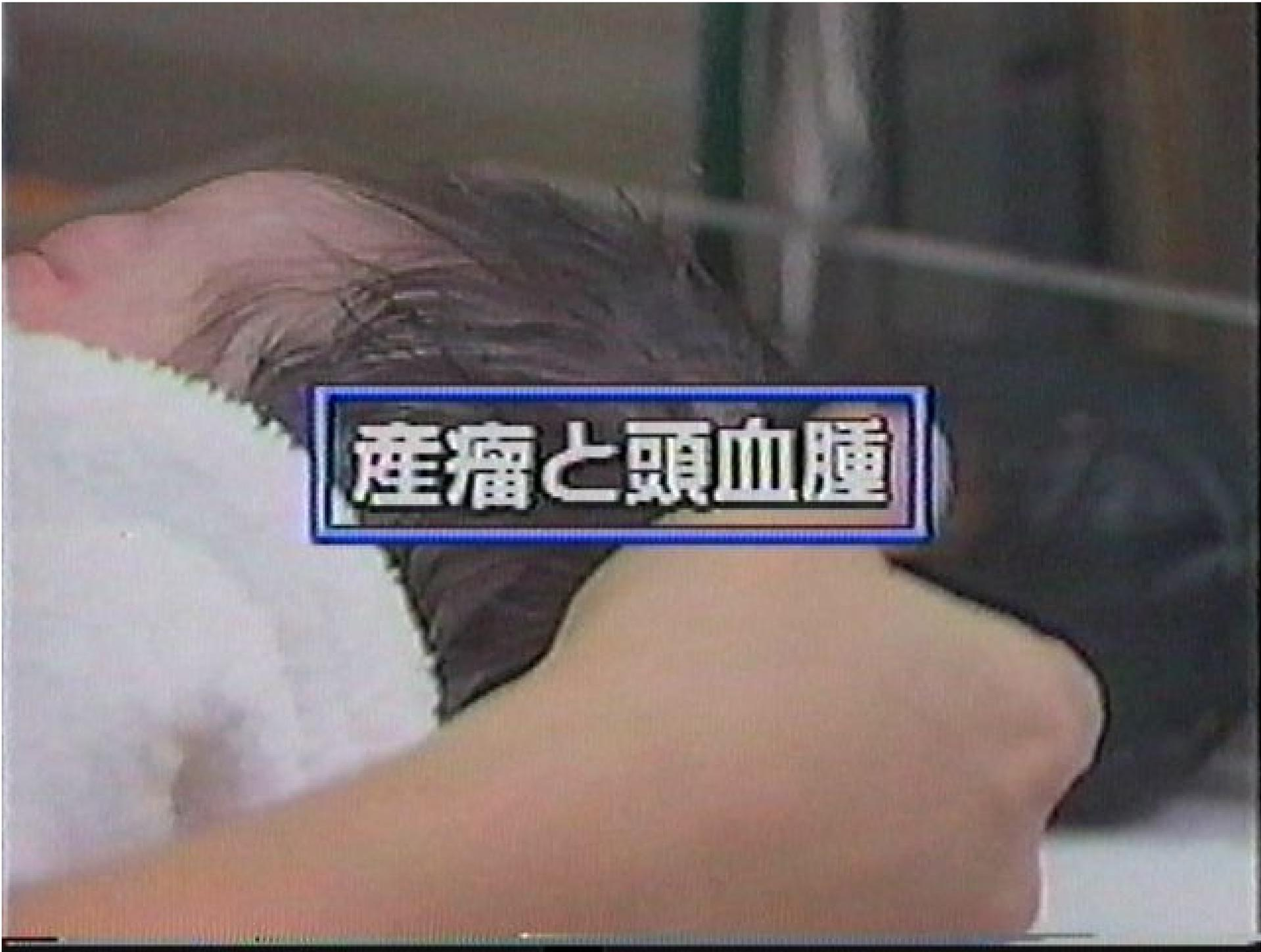

産瘤と頭血腫



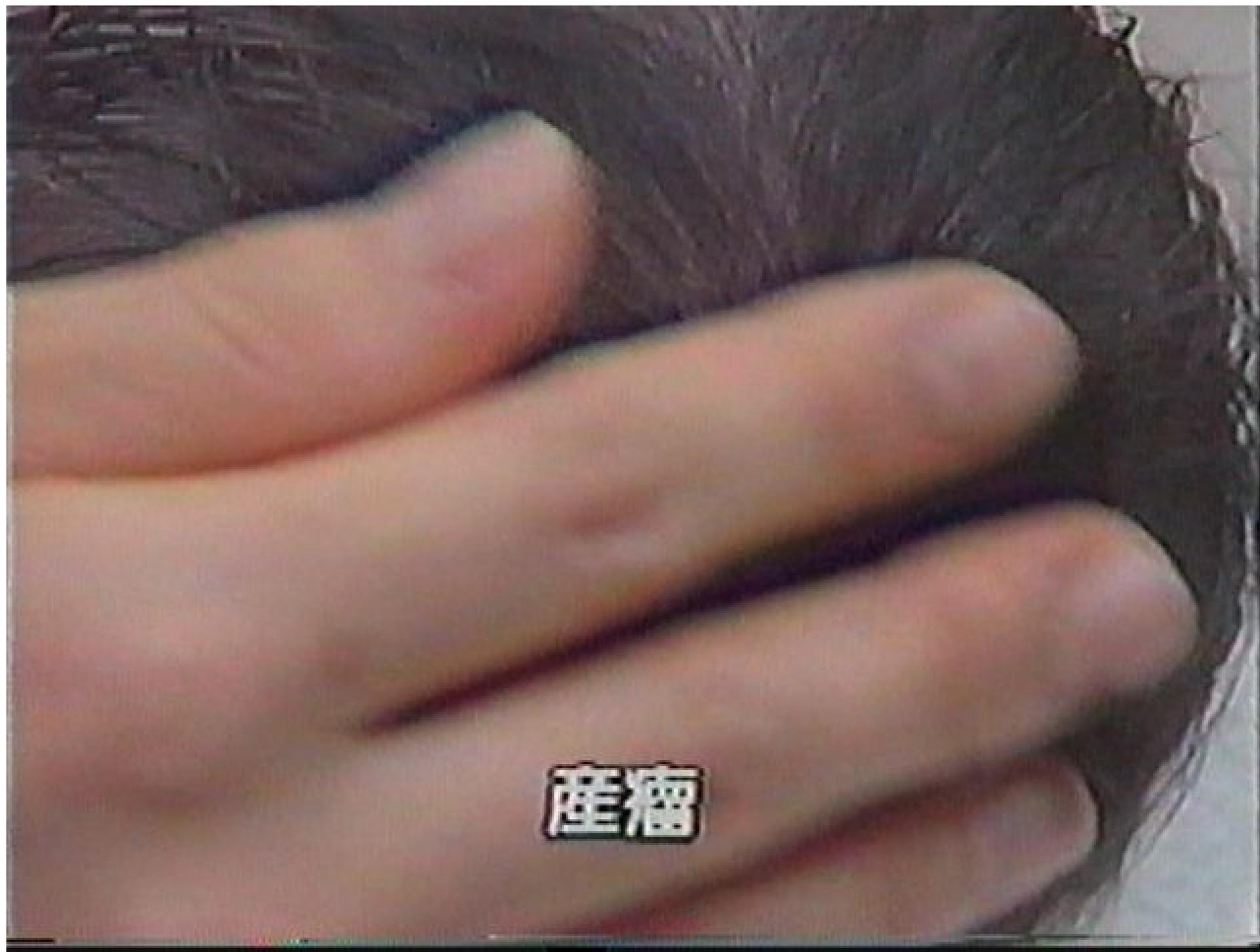

產瘤



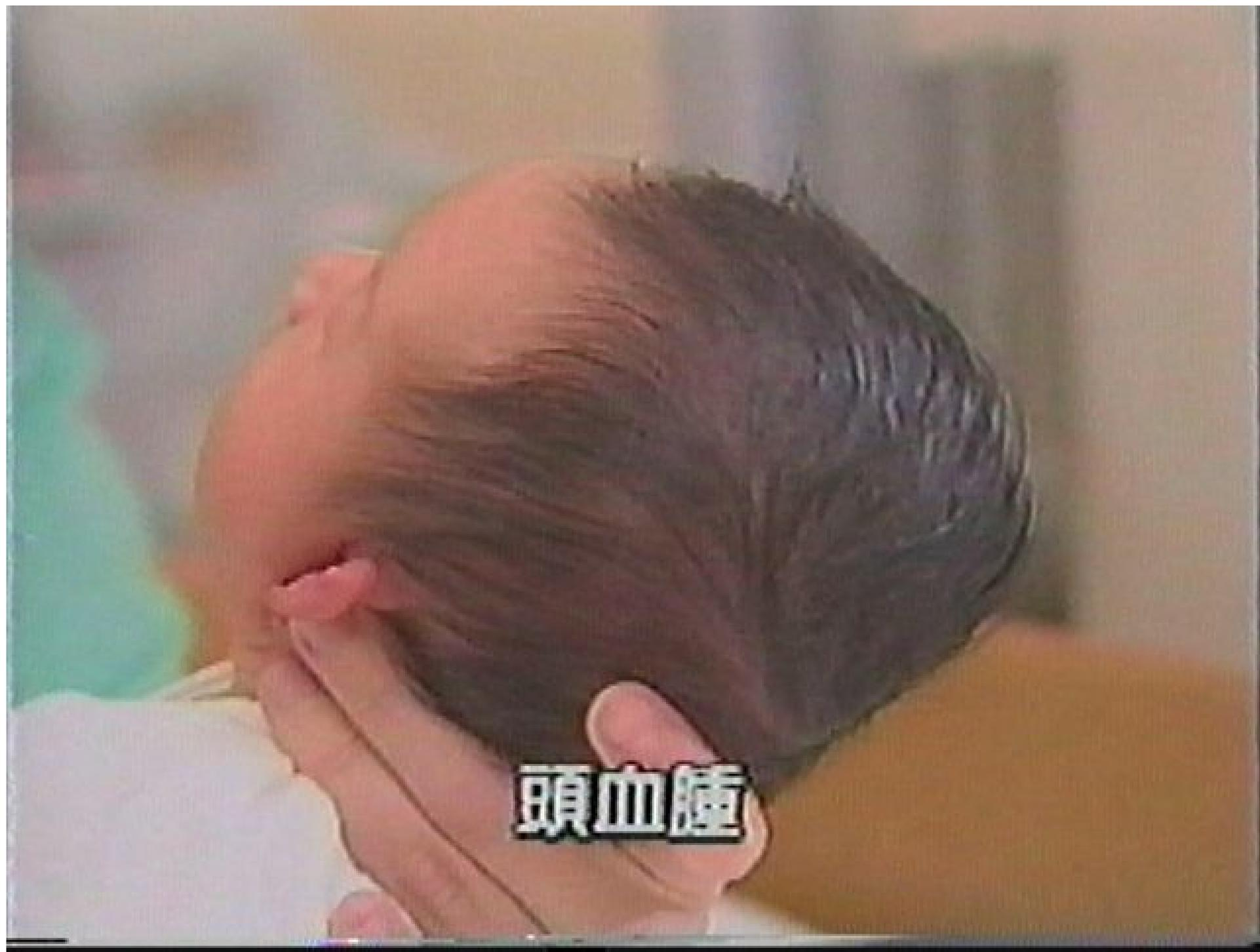

頭血腫







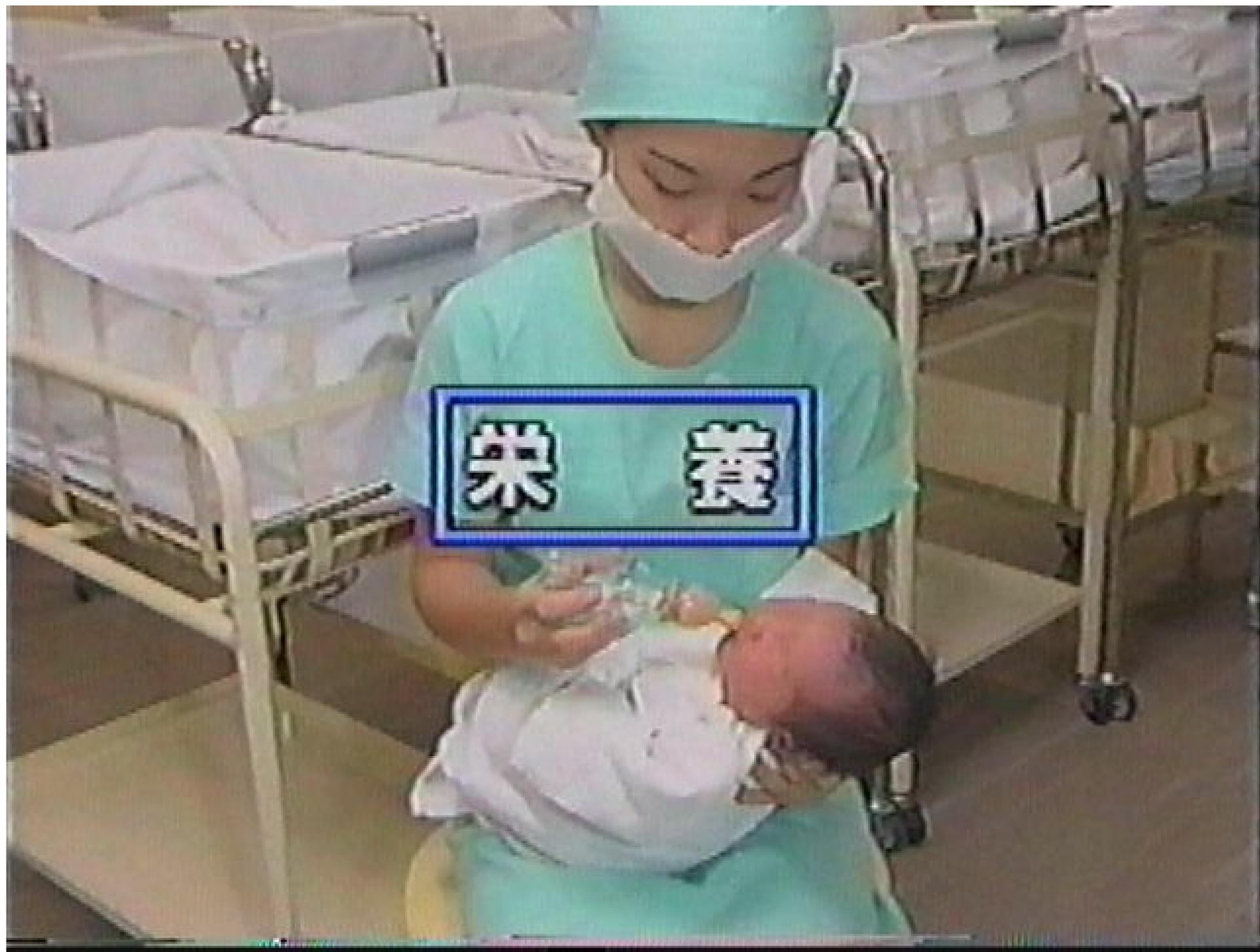

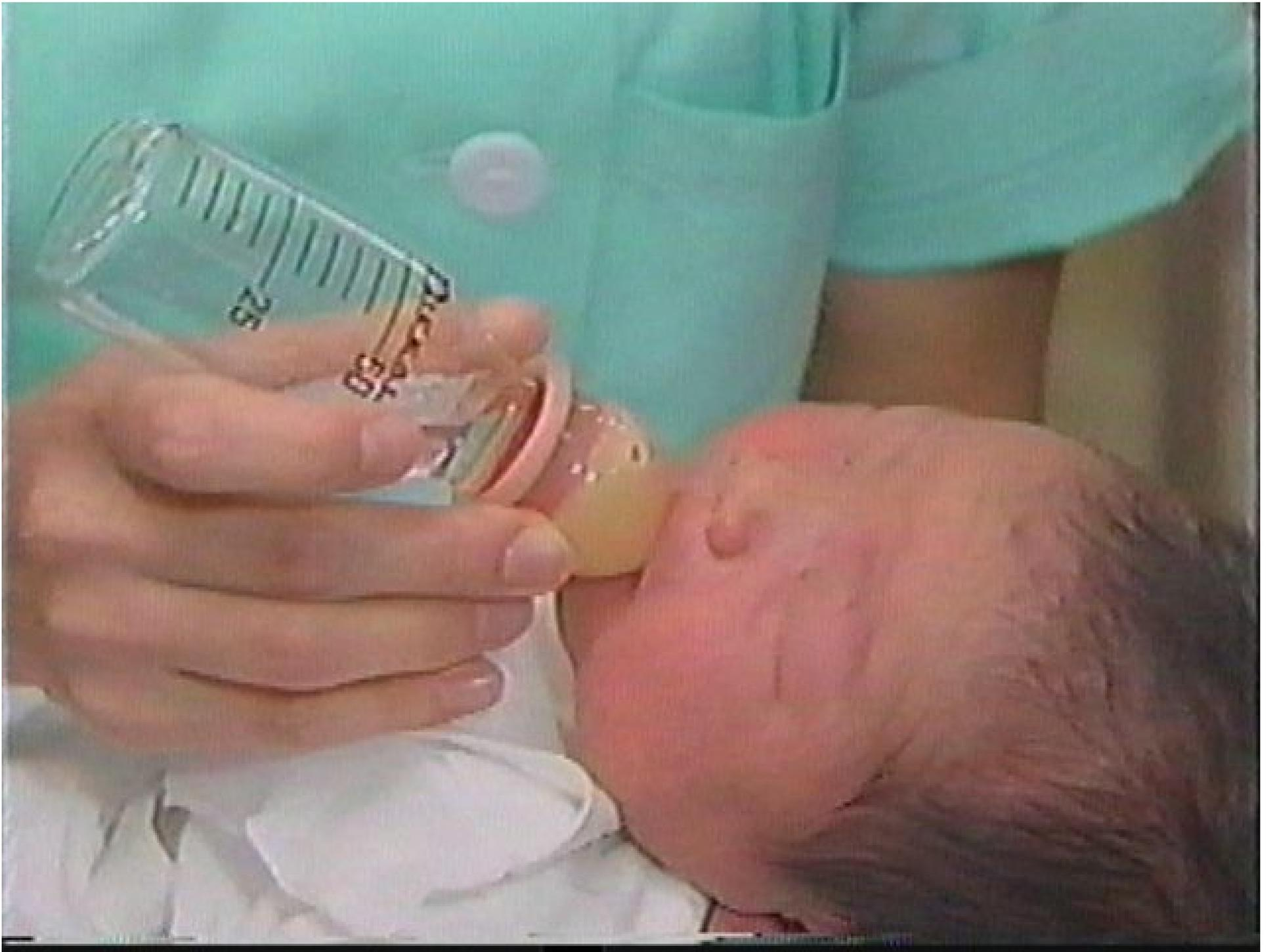

成 乳

初 乳





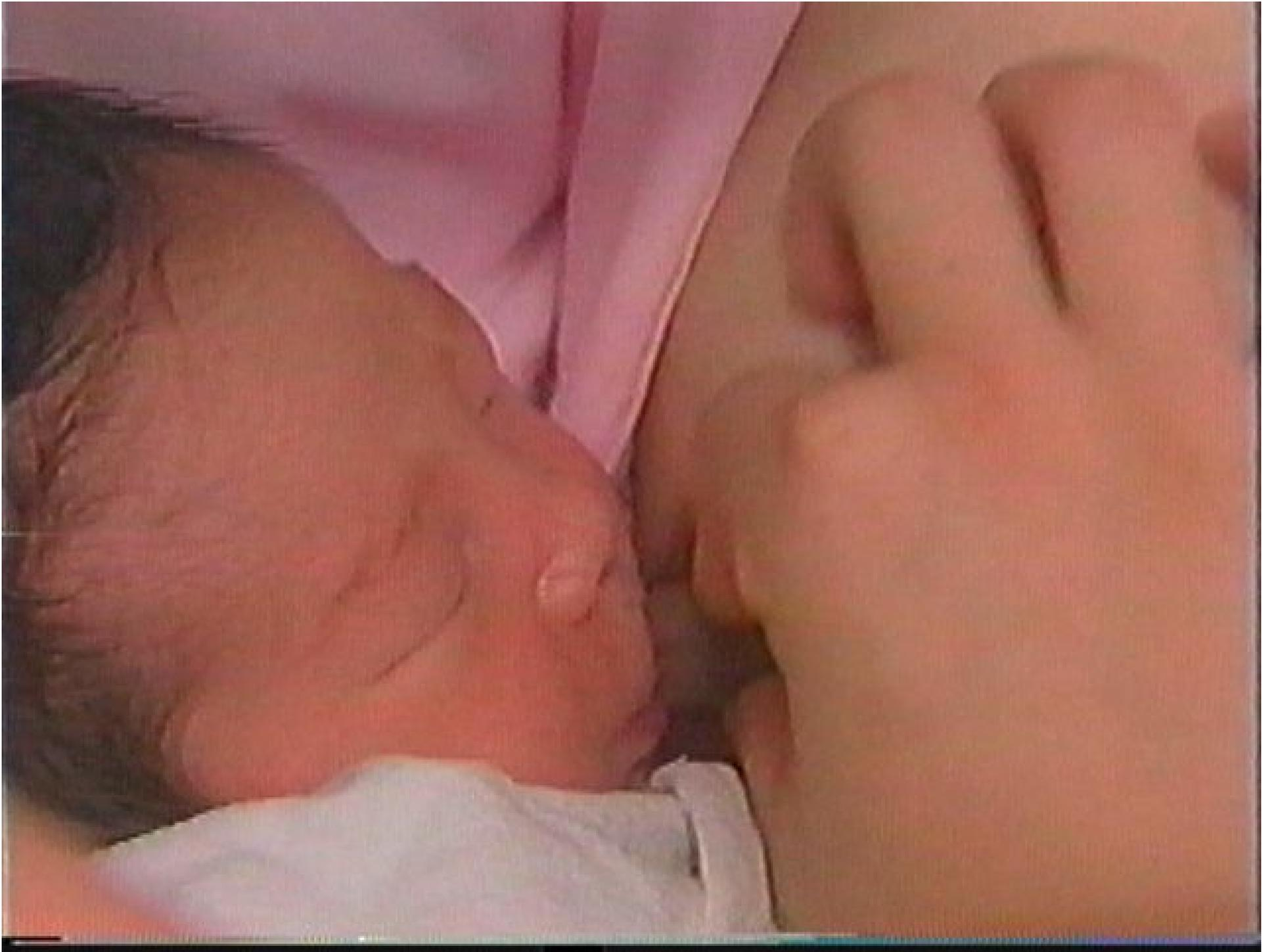

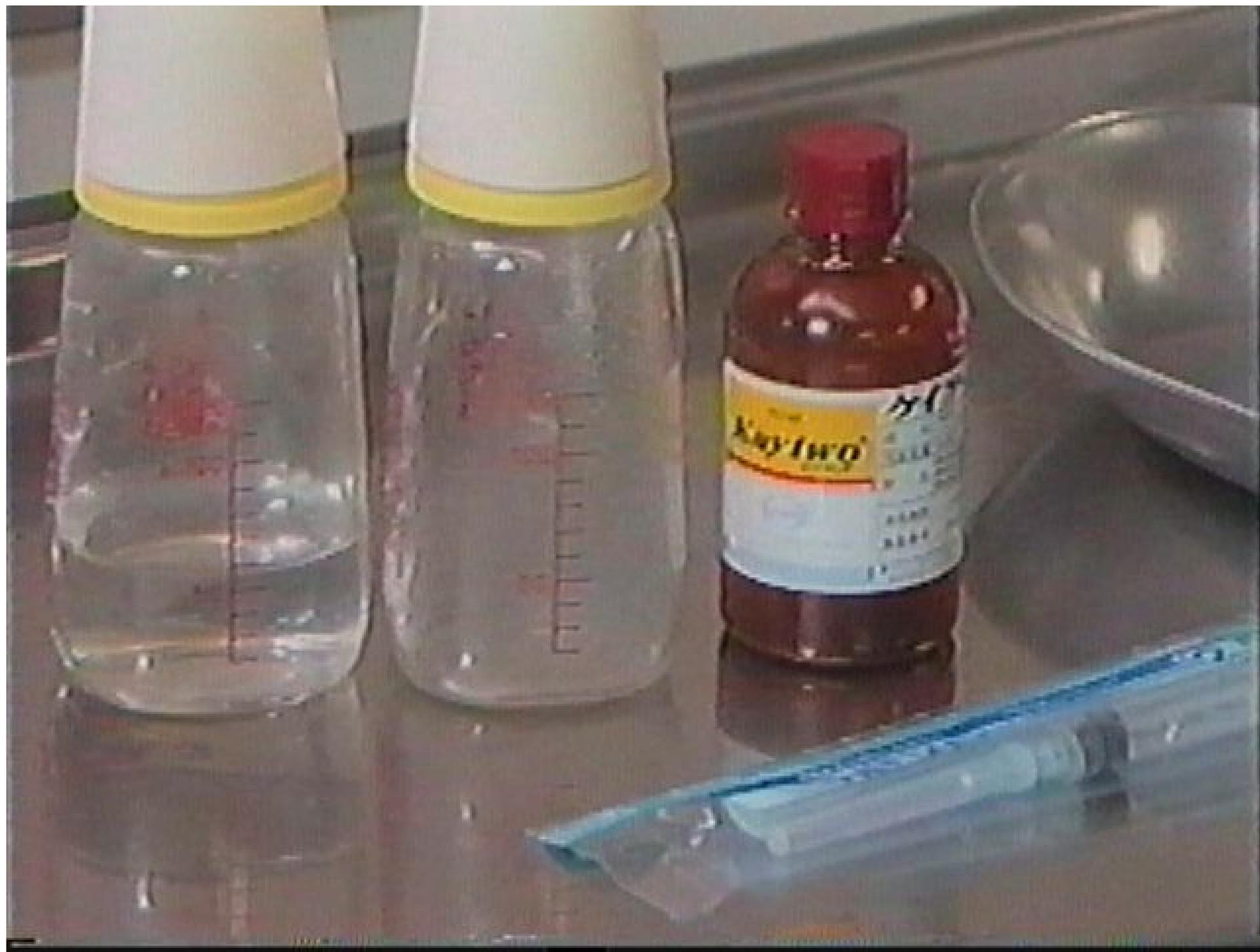

排 泄





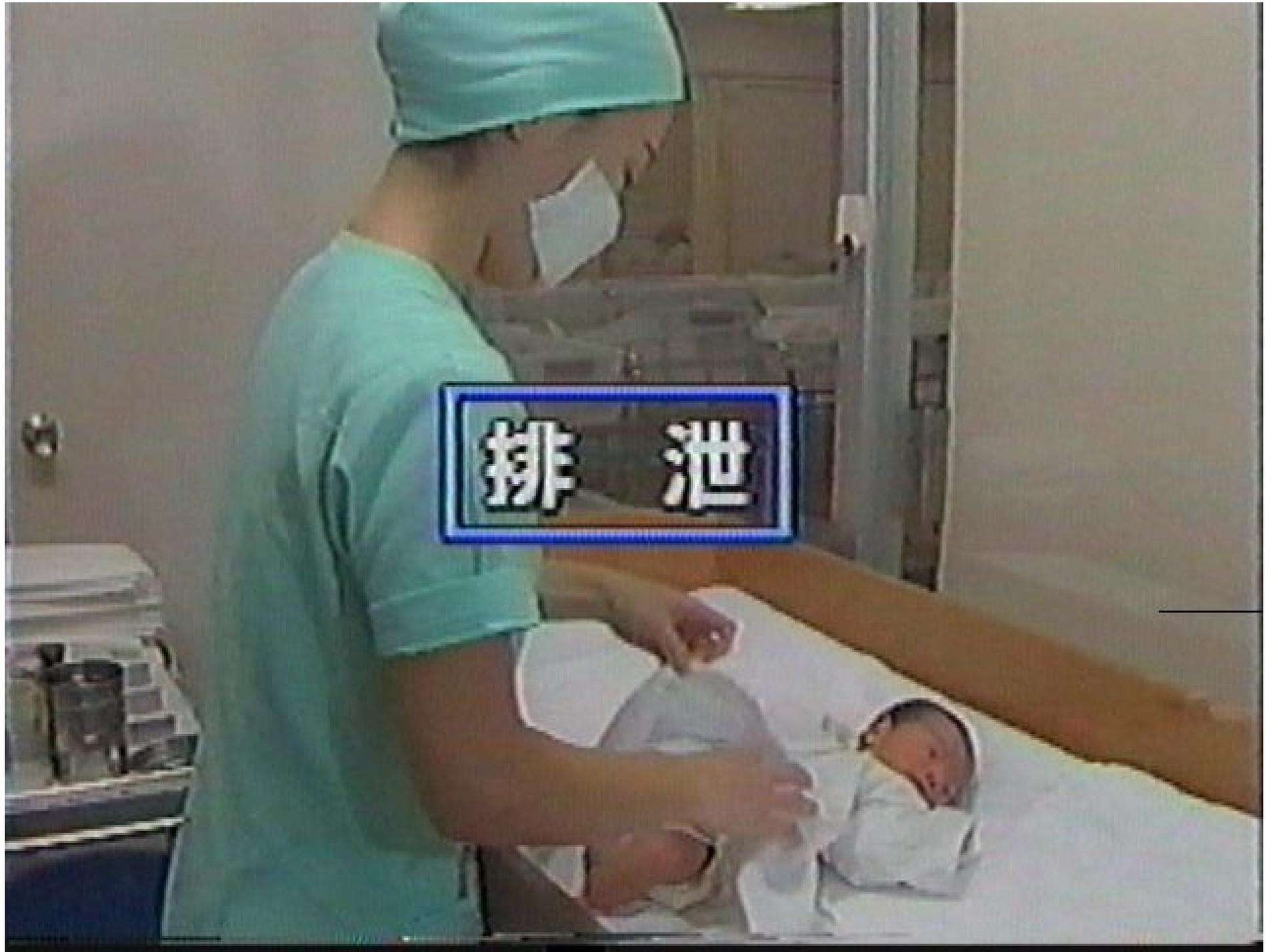

胎便

移行便



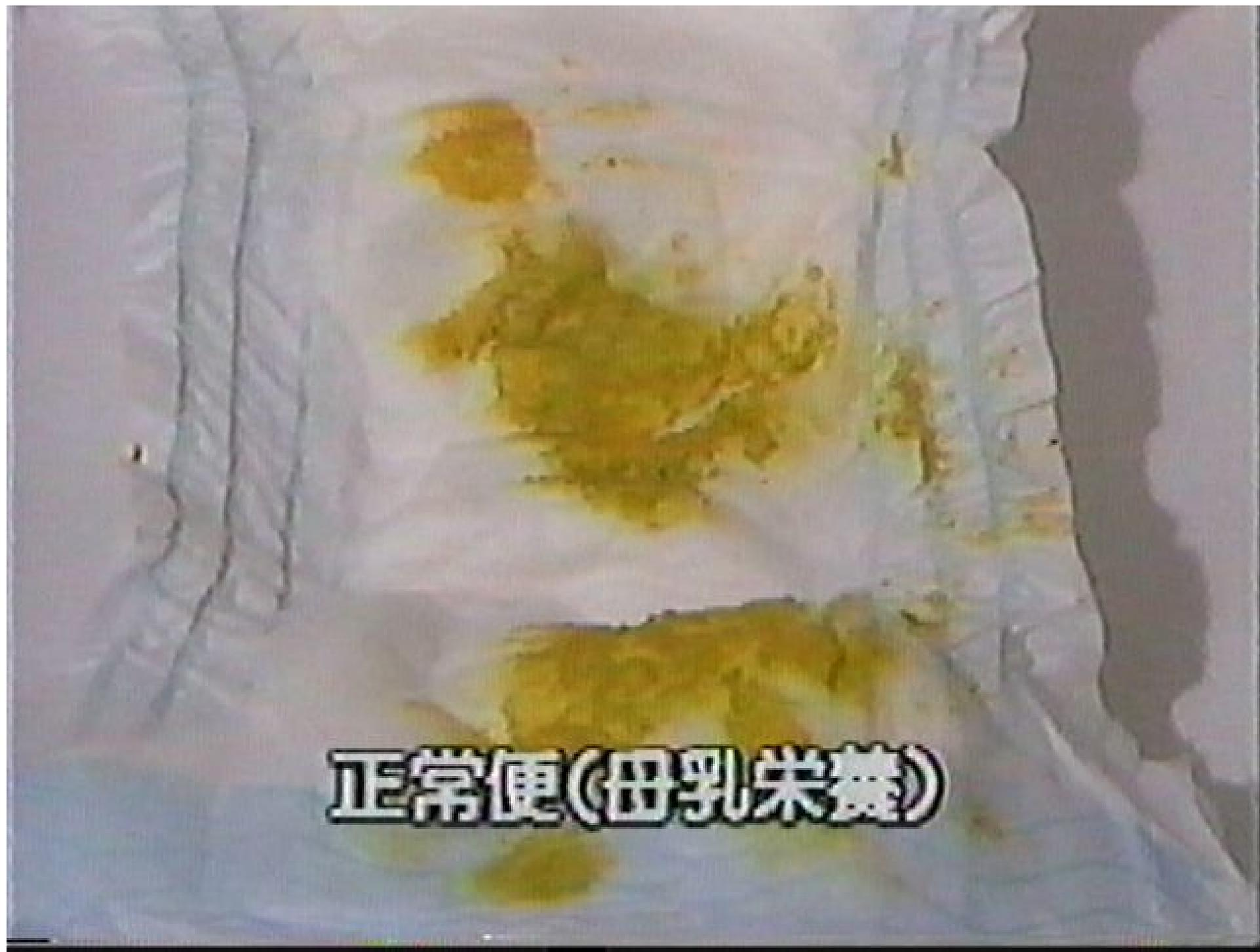

**正常便(母乳栄養)**



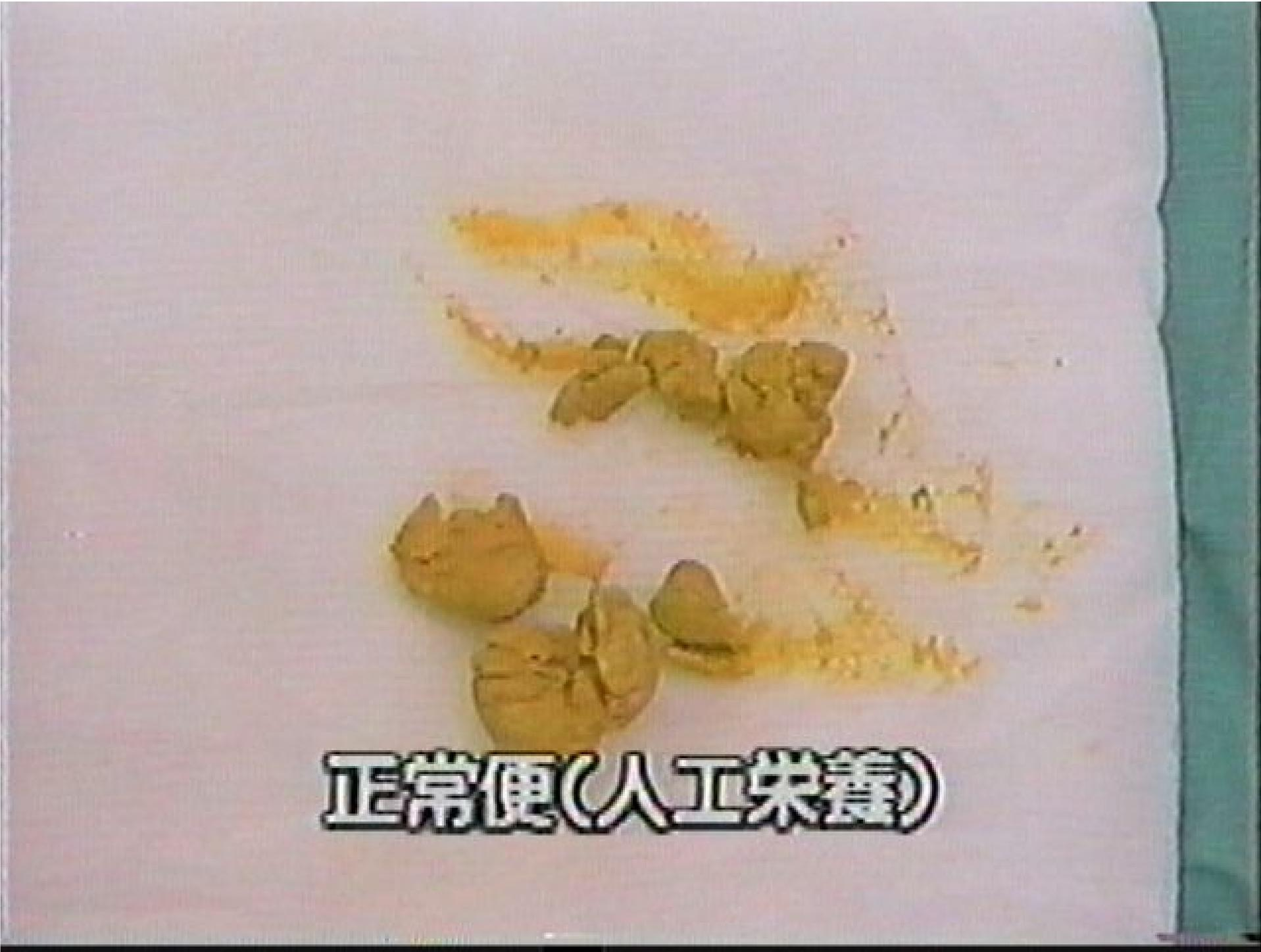

正常便(人工栄養)



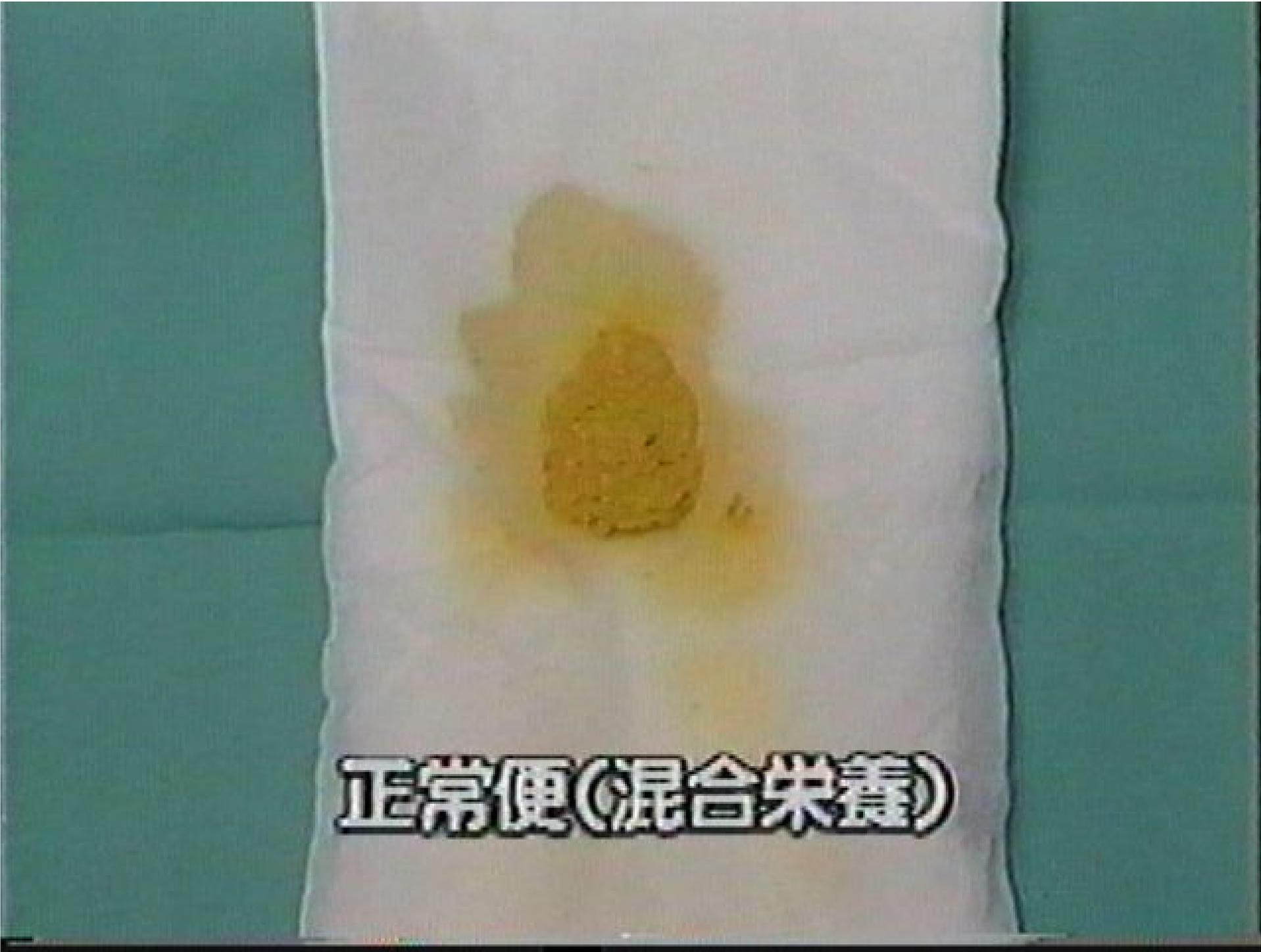

正常便(混合栄養)

臍処置











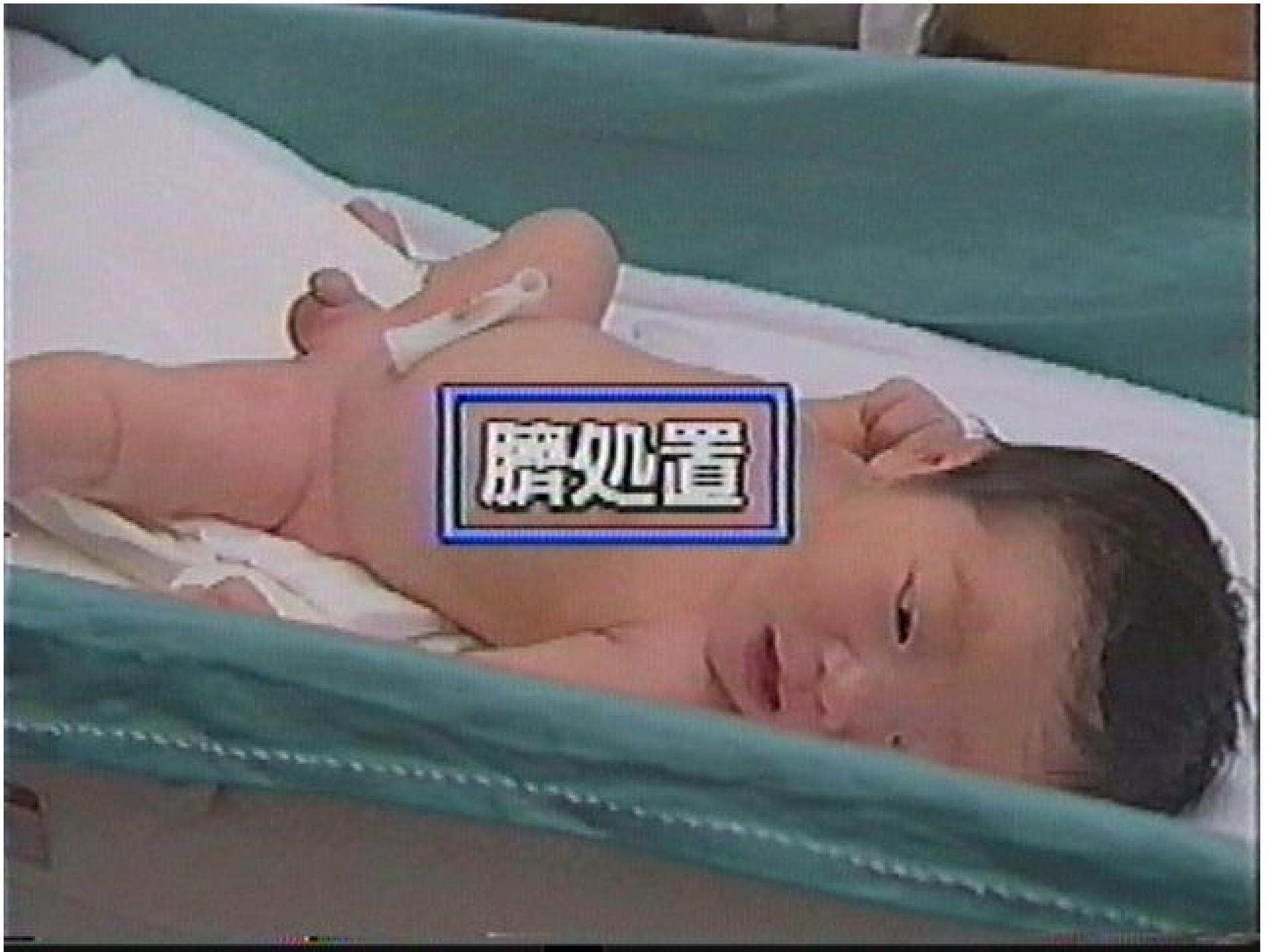

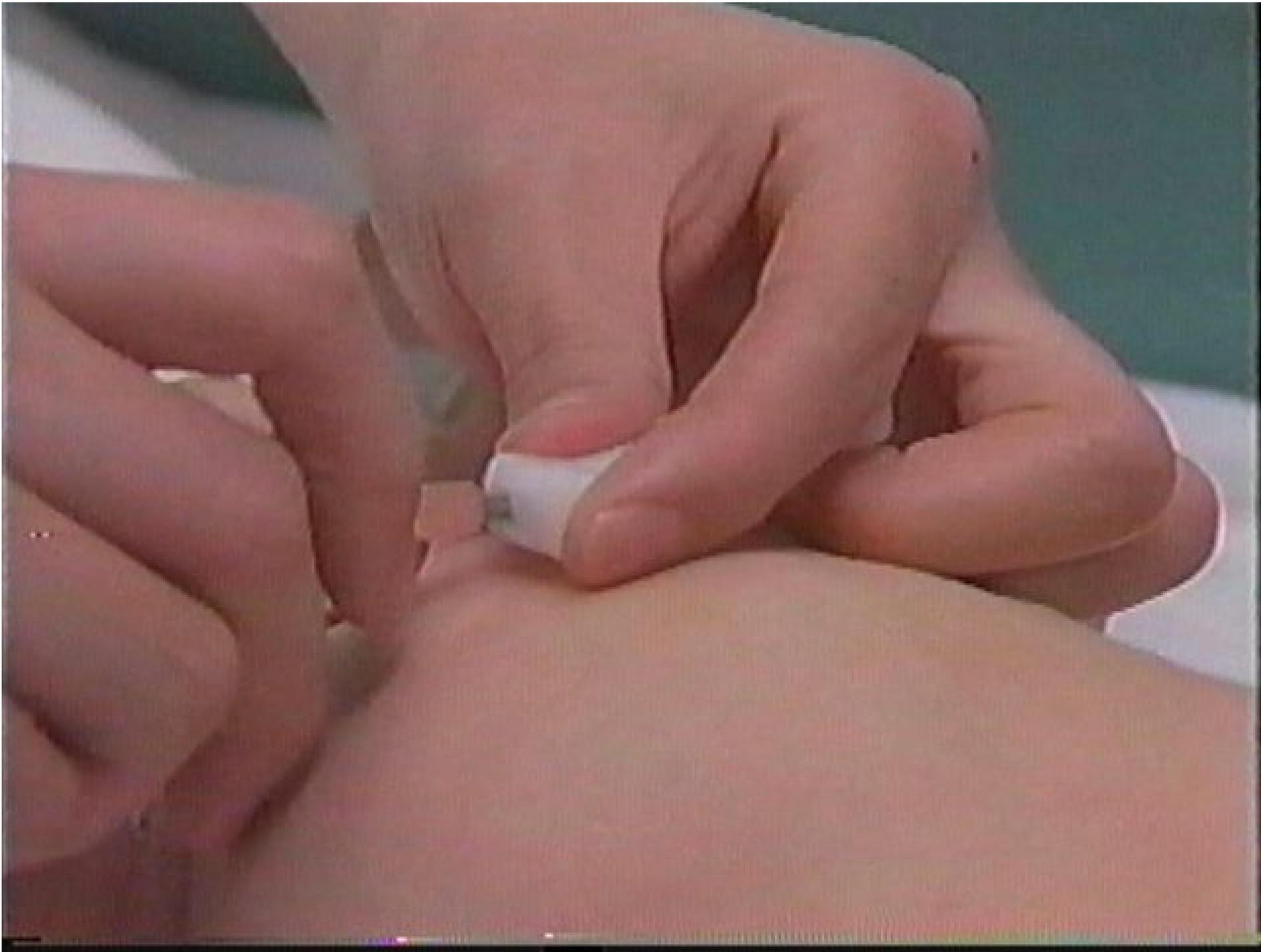

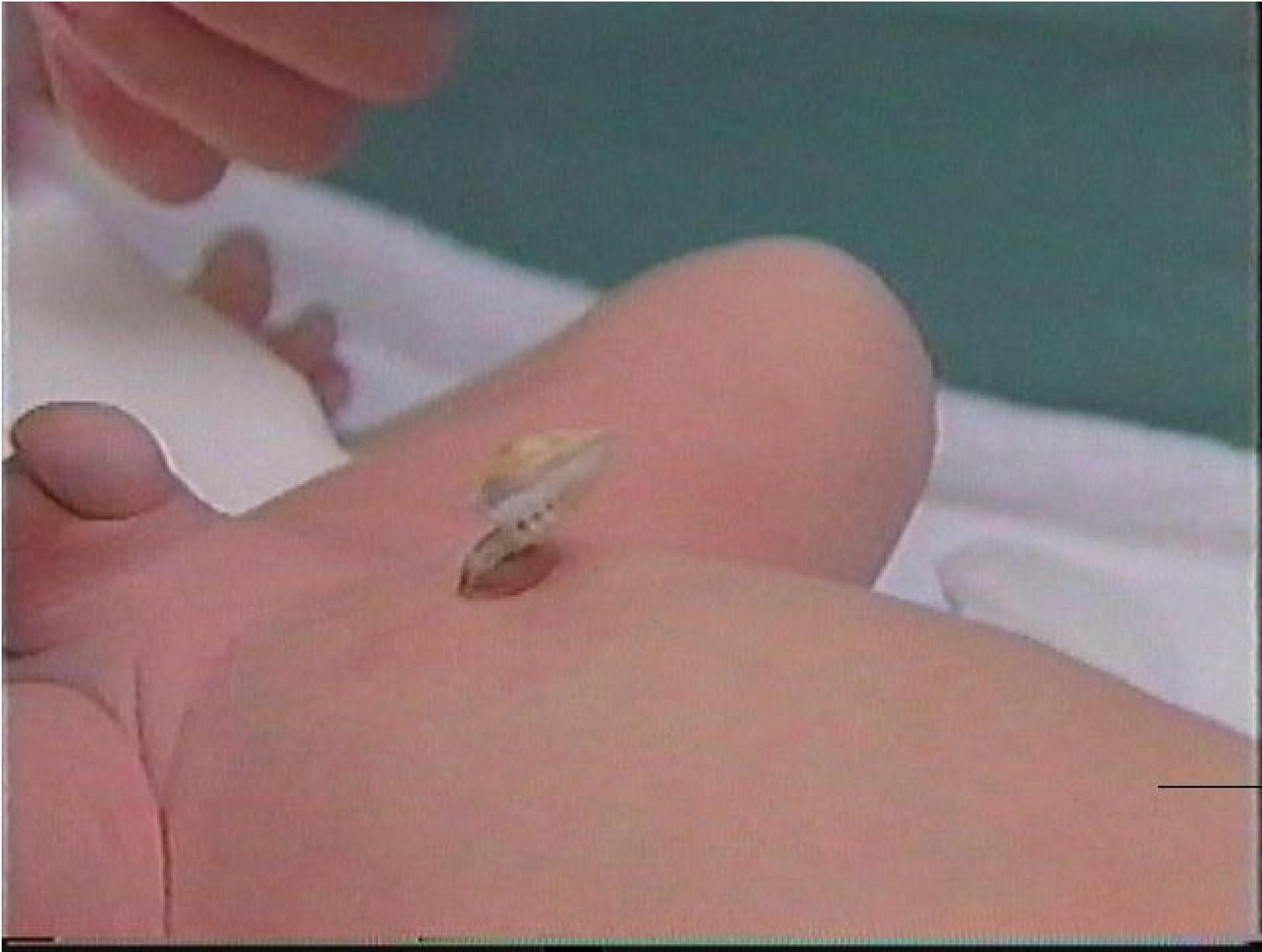

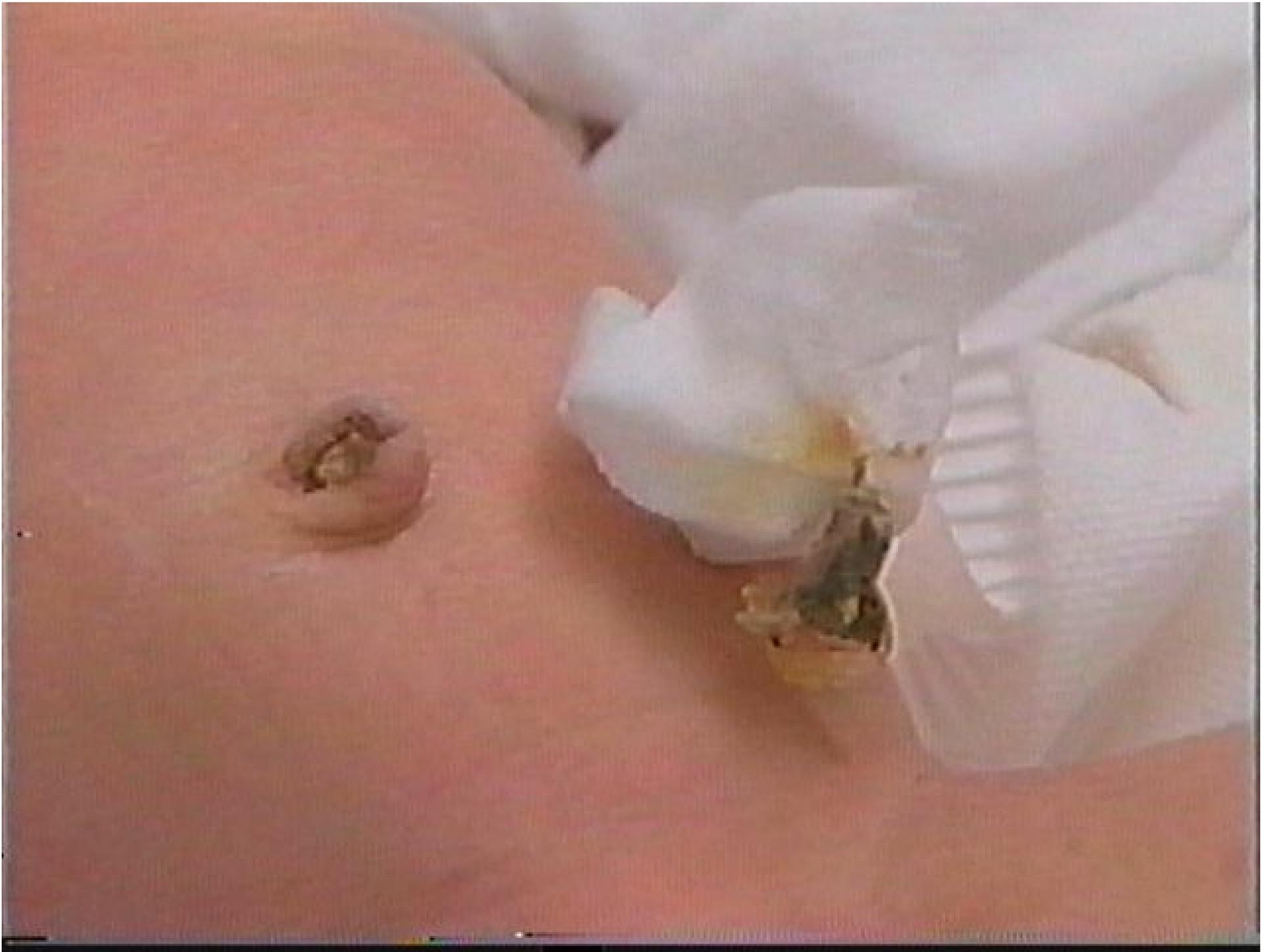

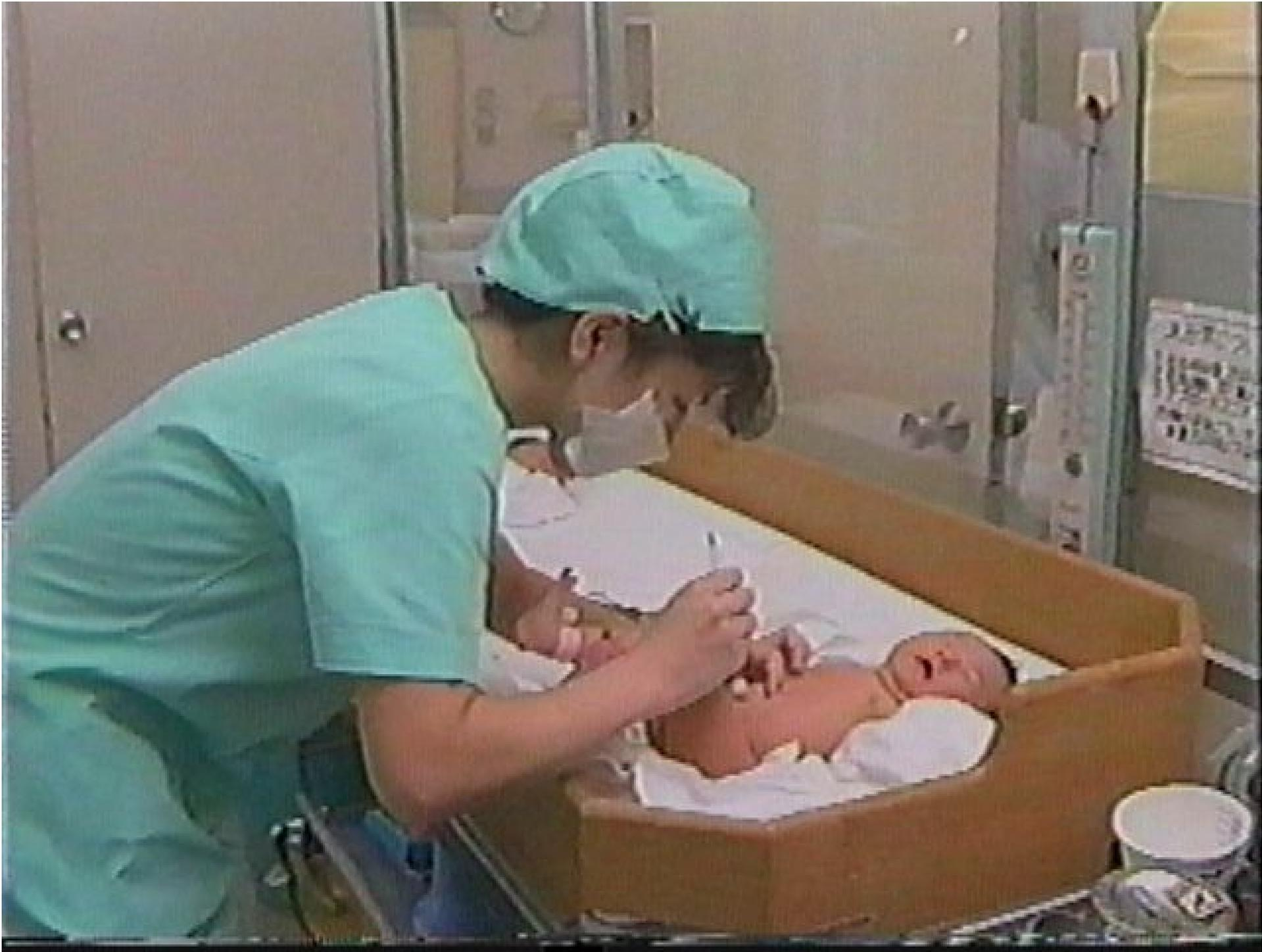

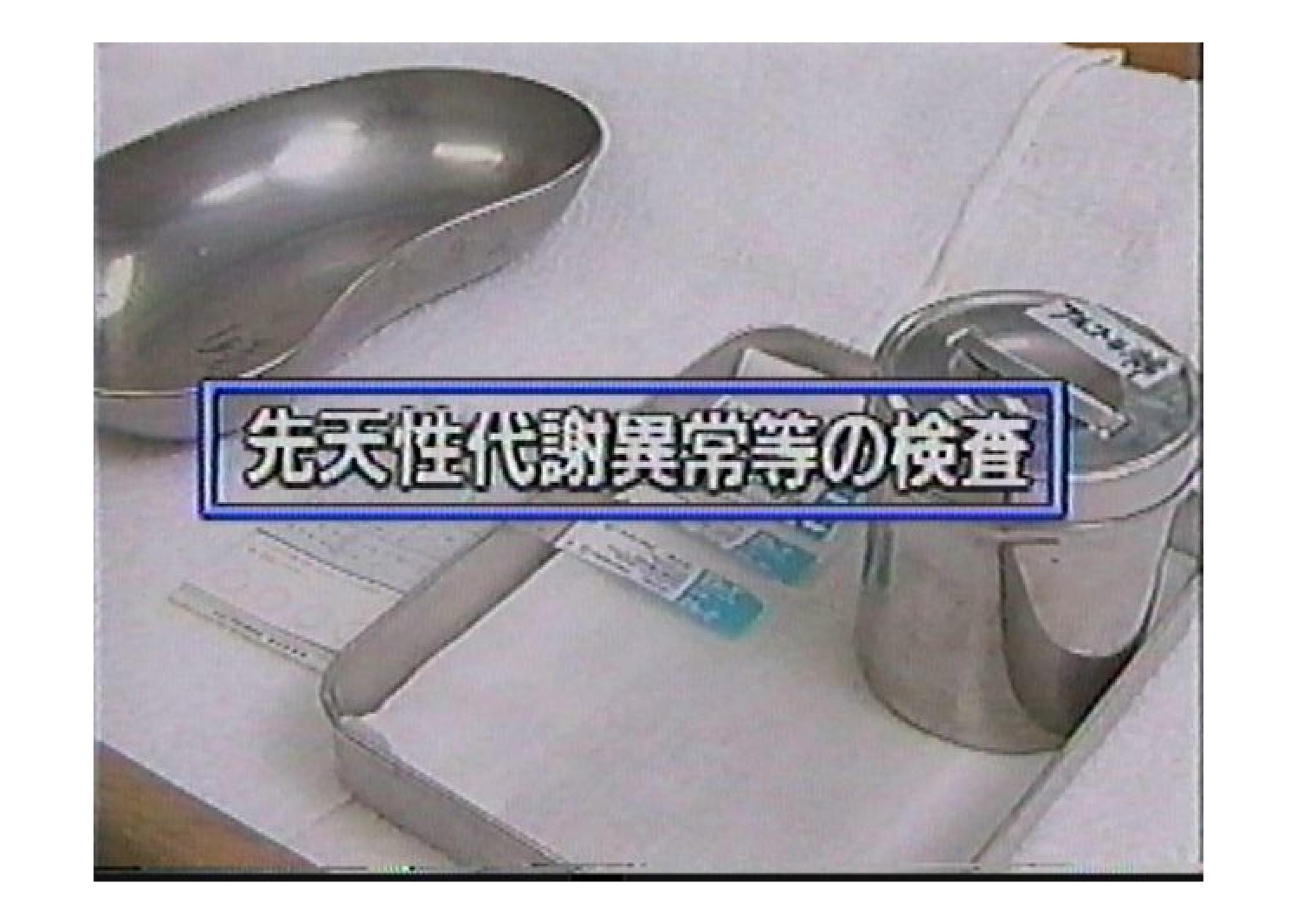

A photograph of laboratory equipment on a white surface. In the upper left, a stainless steel weighing boat is partially visible. In the center, a pipette with a blue tip is positioned. To the right, a large, clear plastic container with a lid is present. In the foreground, a white pipette tip box is open, and several blue pipette tips are scattered around it. A white label with some text is attached to the side of the large container. The background is a plain, light-colored surface.

# 先天性代謝異常等の検査

## 先天性代謝異常等

- フェニールケトン尿症
- ガラクトース血症
- メーブルシロップ尿症
- ホモシステニン尿症
- ヒスチジン血症
- 先天性甲状腺機能低下症  
(クレチン症)
- 副腎皮質過形成症





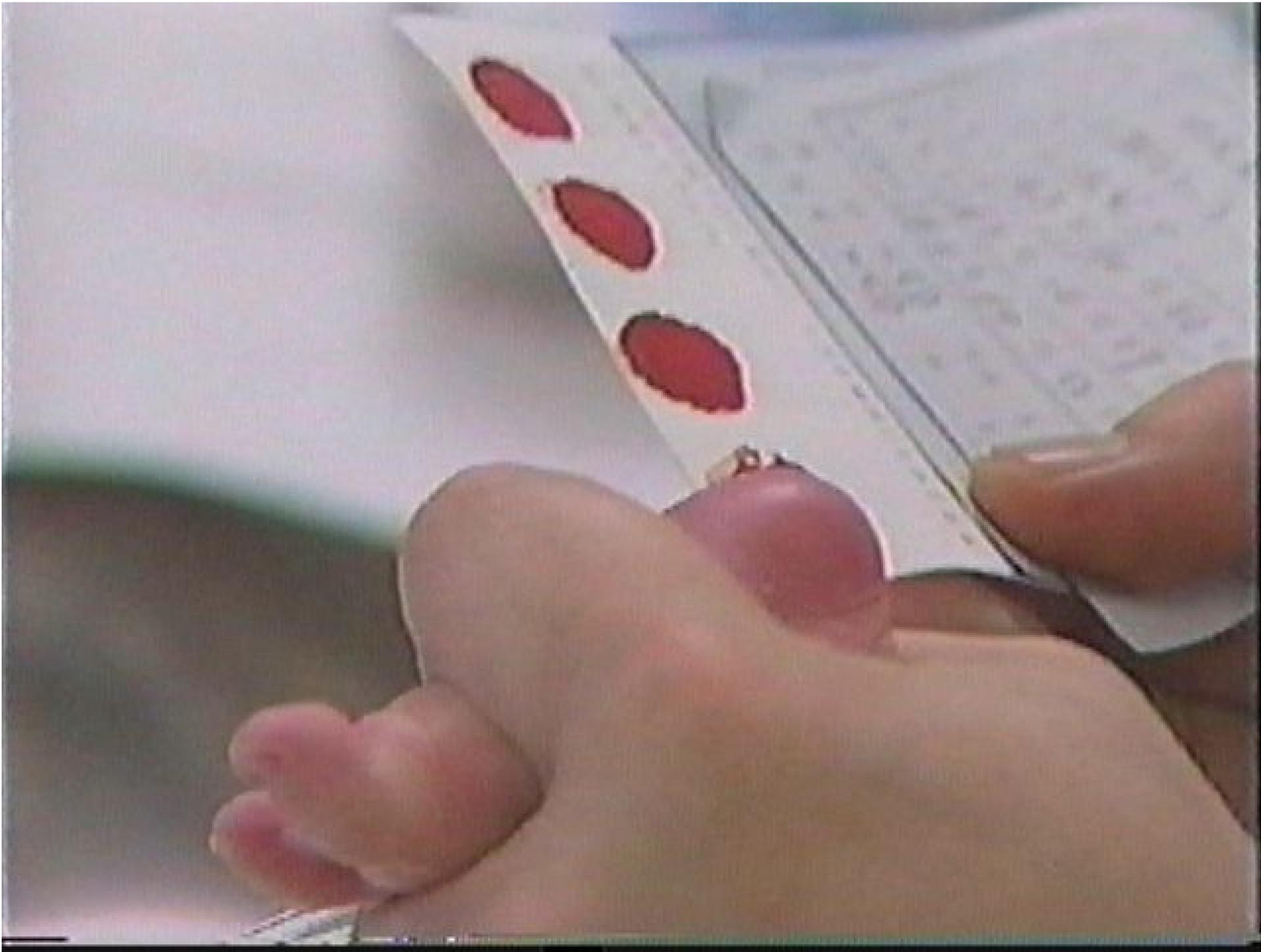

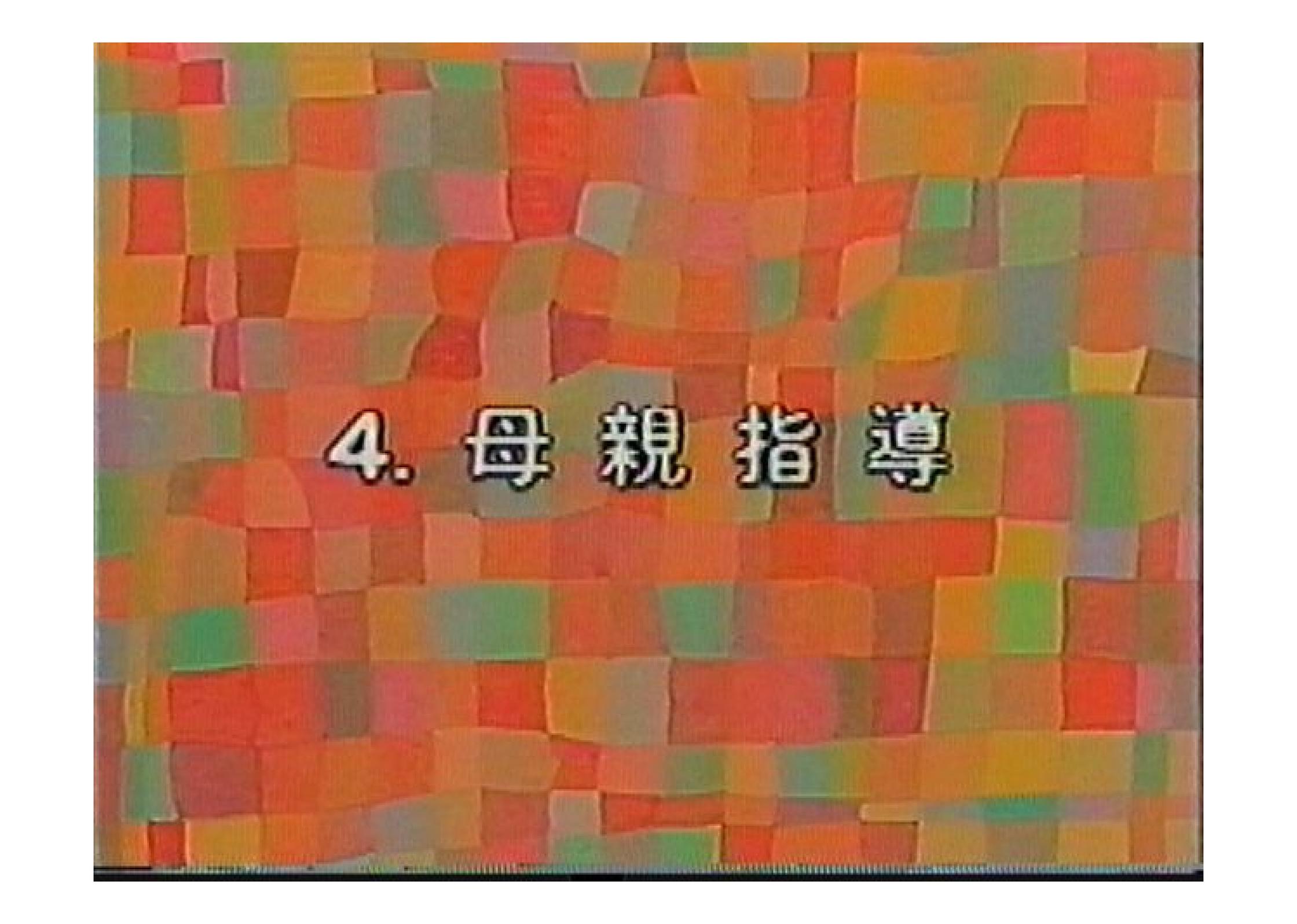

# 4. 母親指導

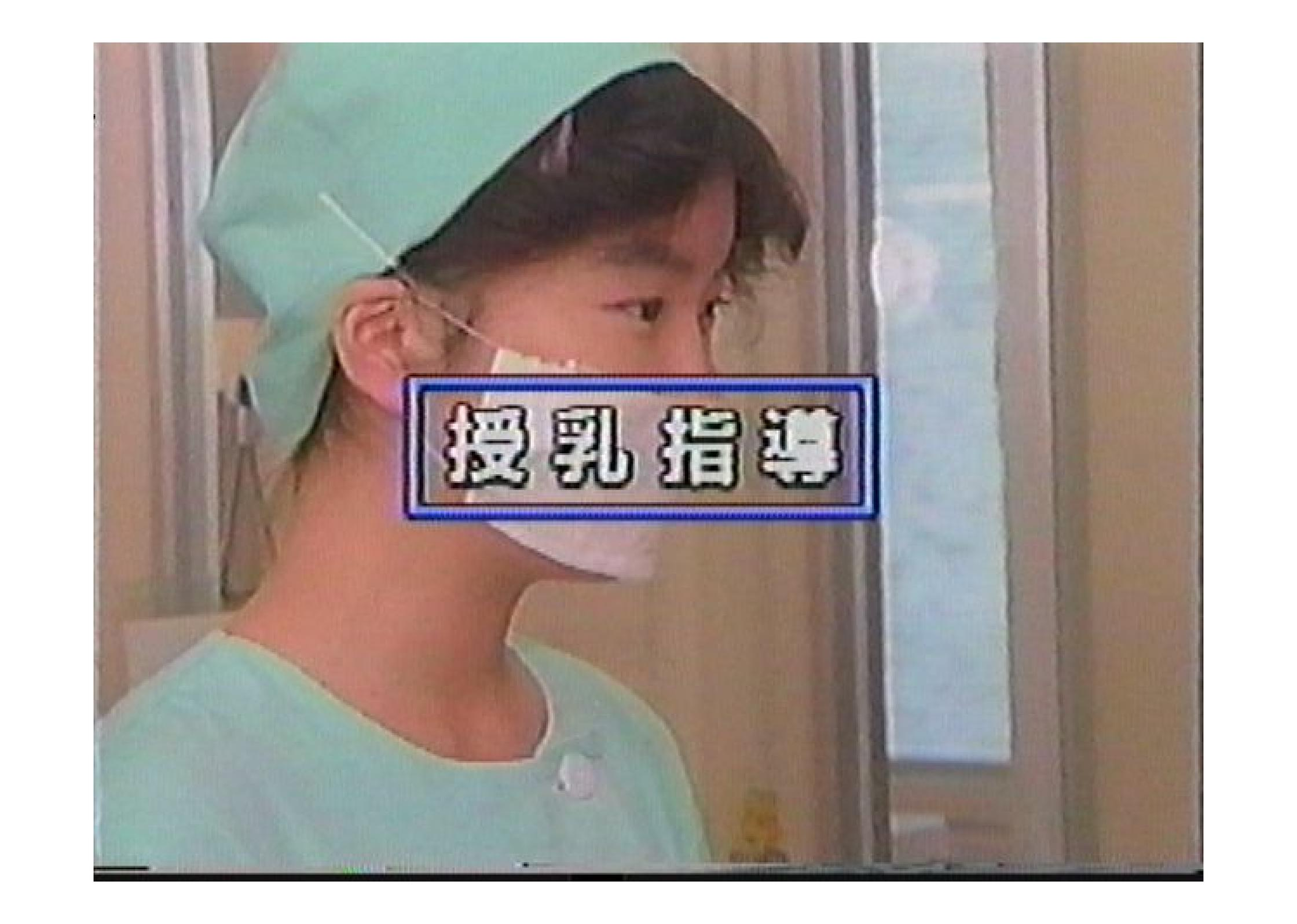

A healthcare worker wearing a light green surgical cap and a white face mask is shown in profile, looking to the right. A blue-bordered box with white text is overlaid on the image. The background consists of a light-colored wall with a vertical window or door frame on the right side.

授乳指導









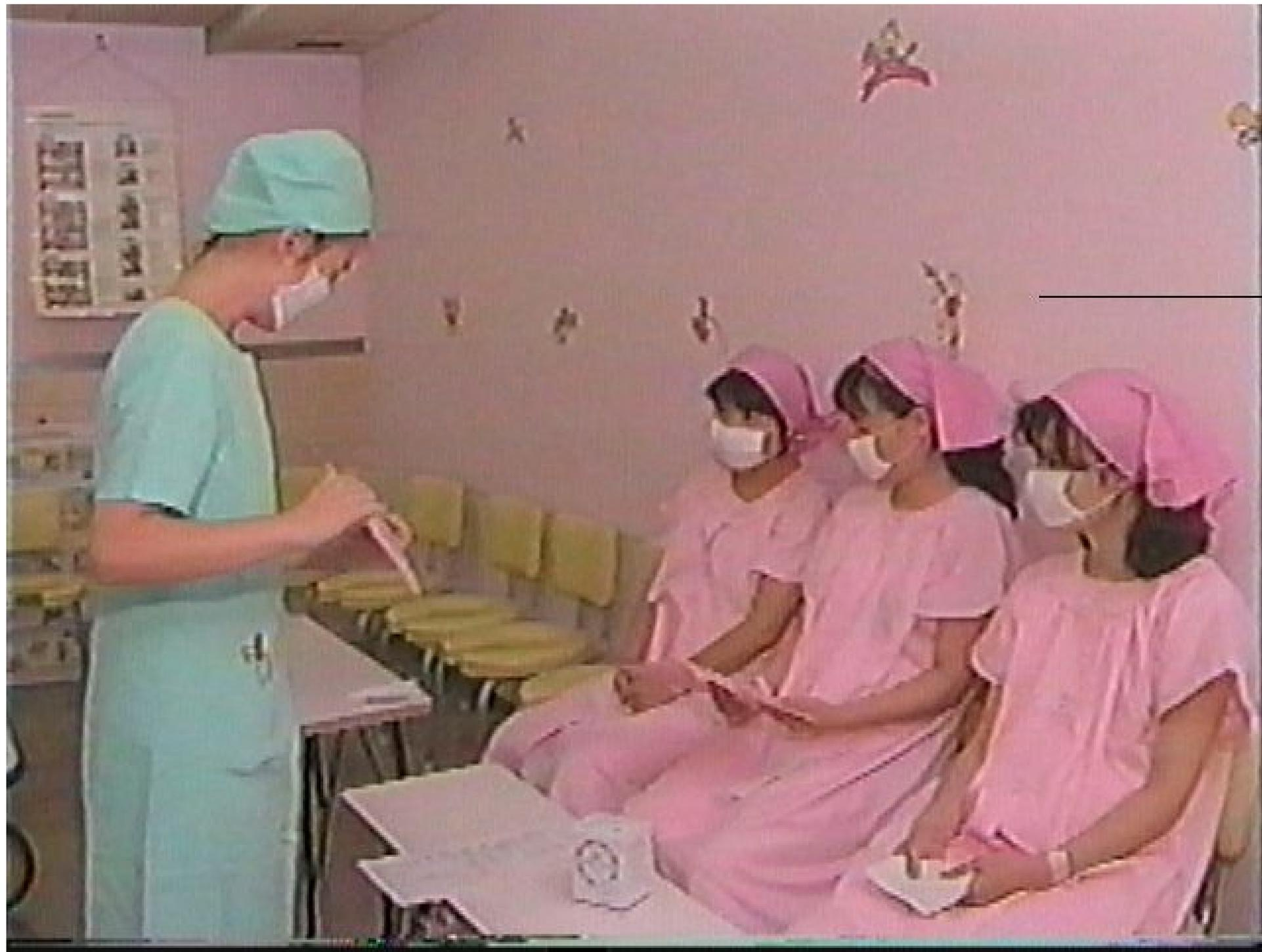

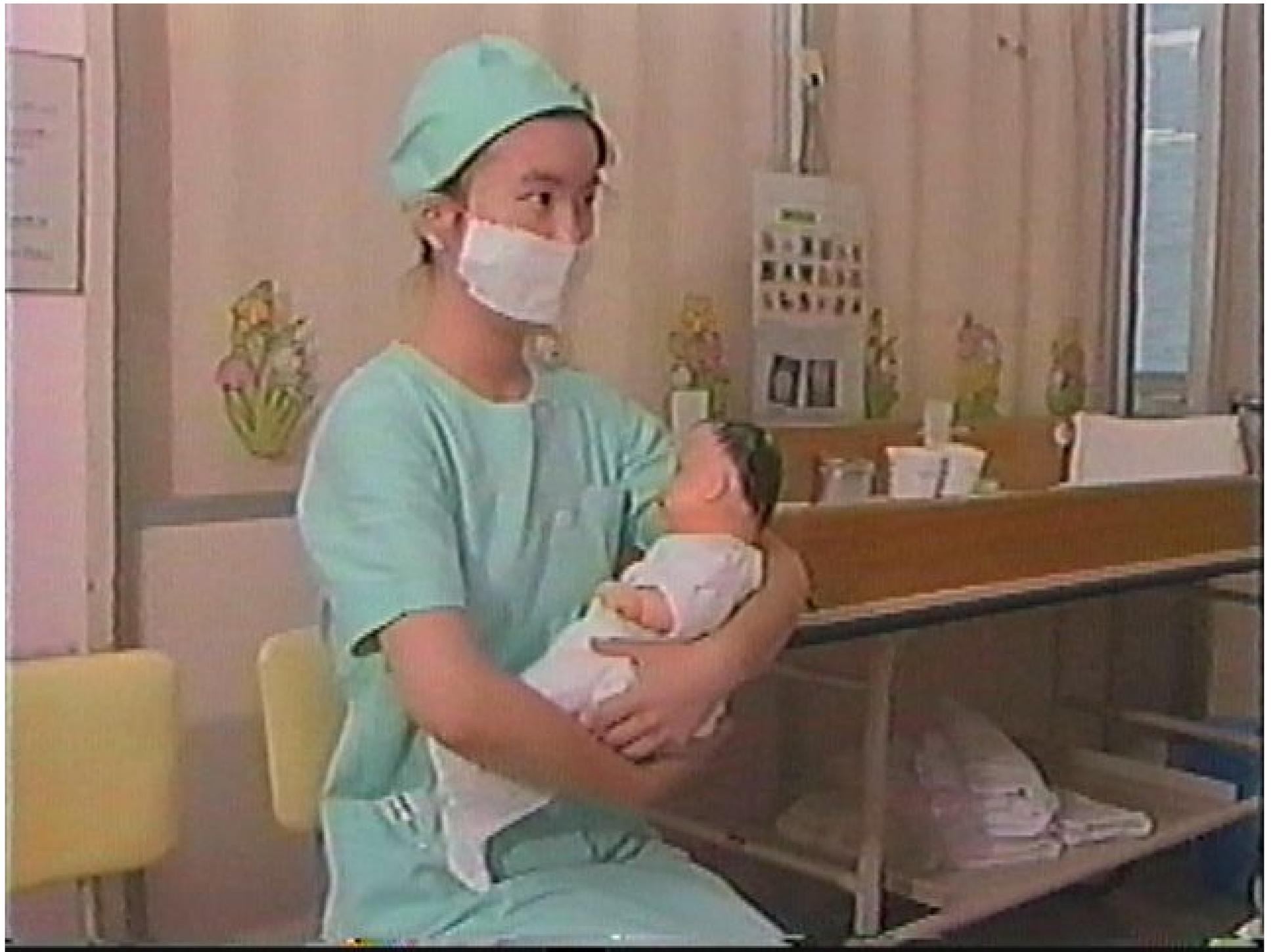

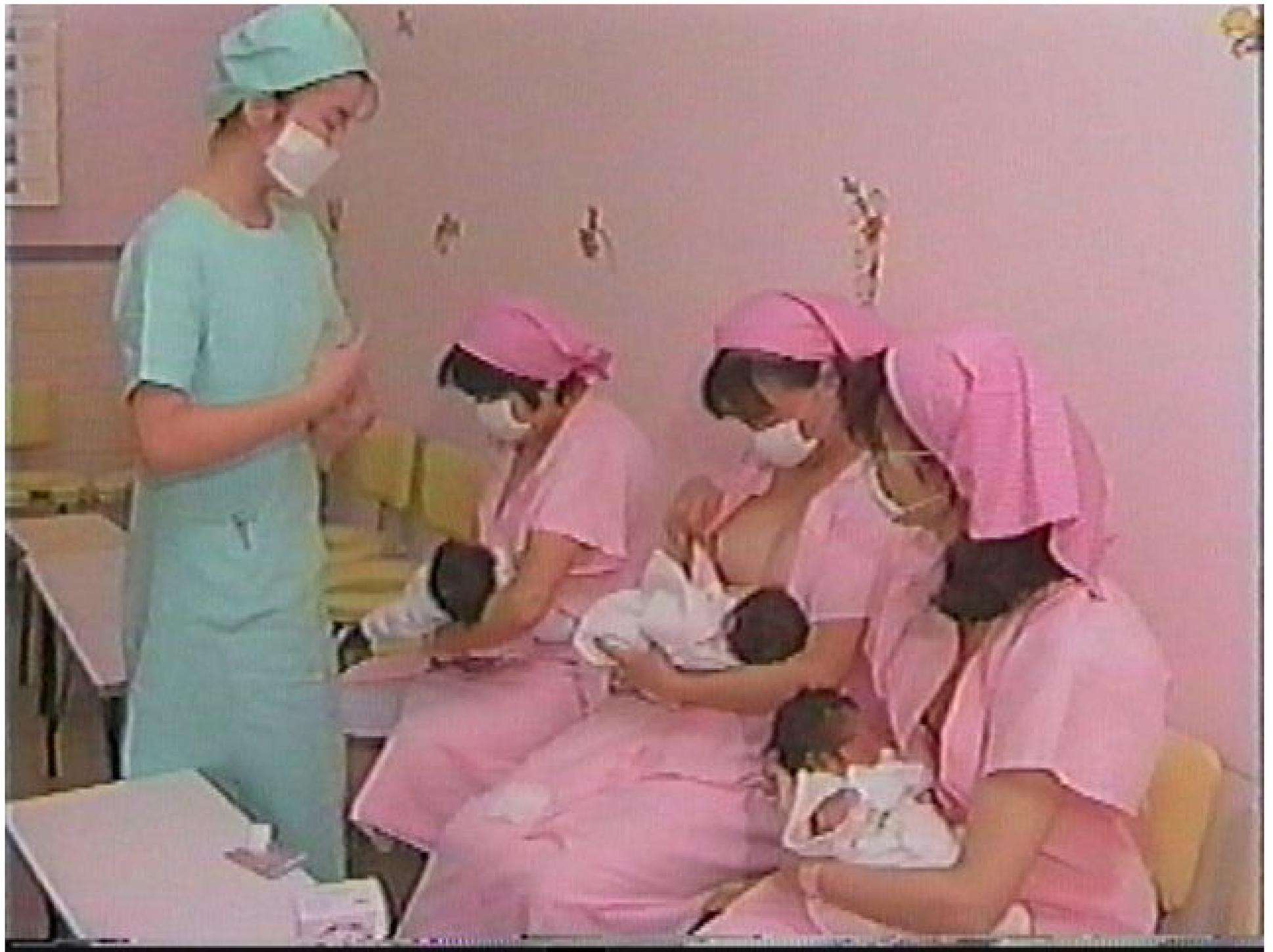

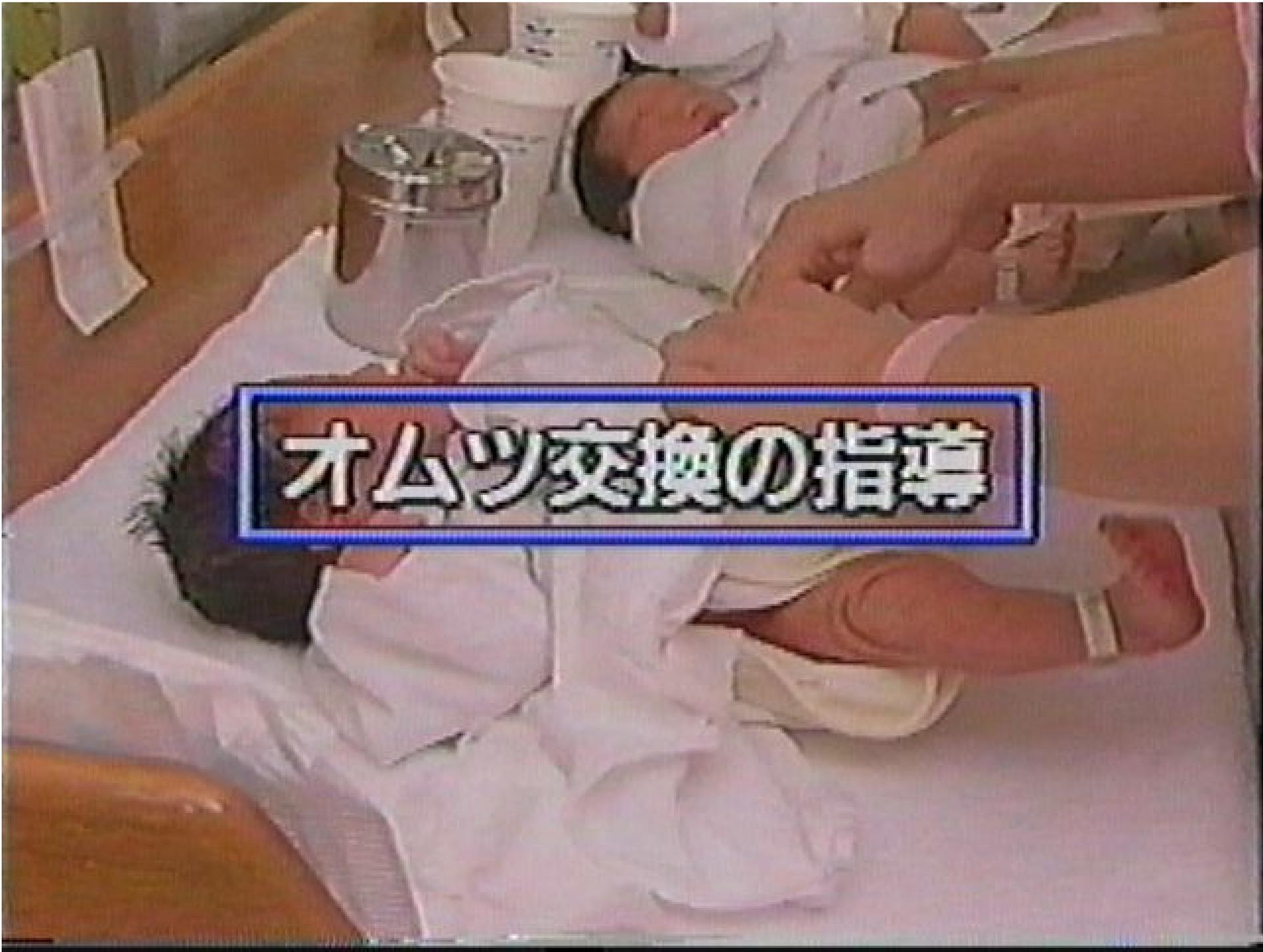

**オムツ交換の指導**



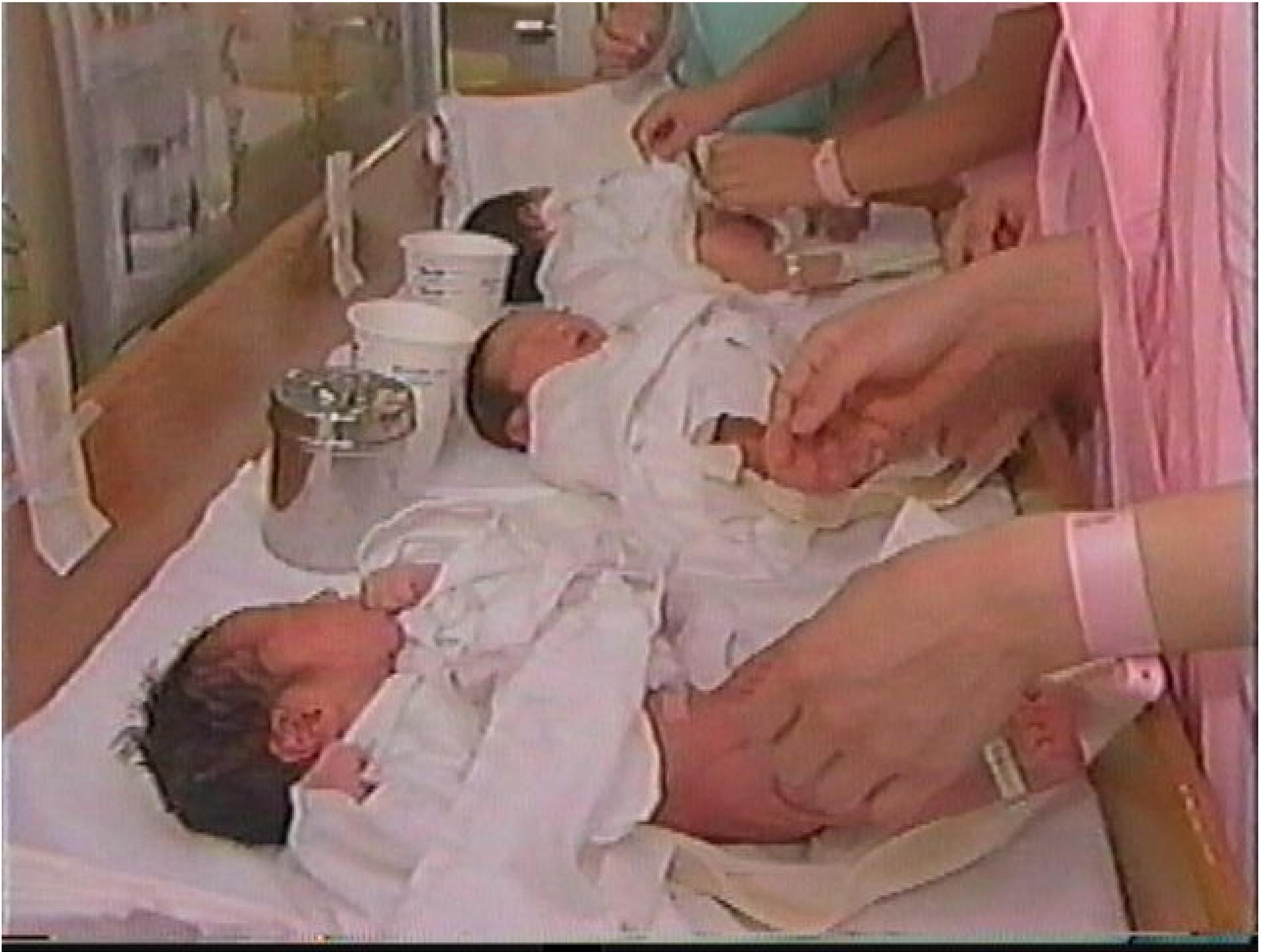

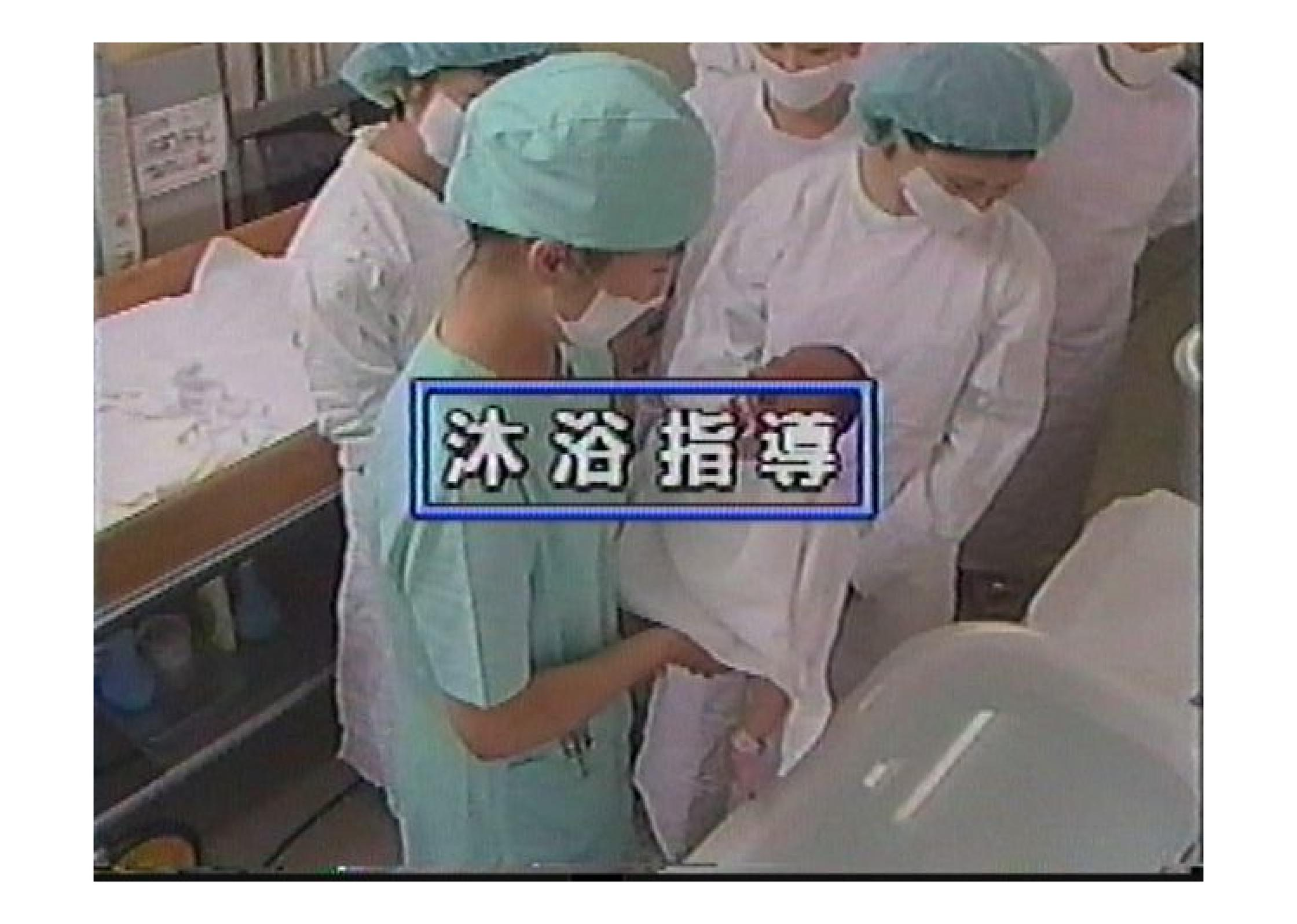

沐浴指導



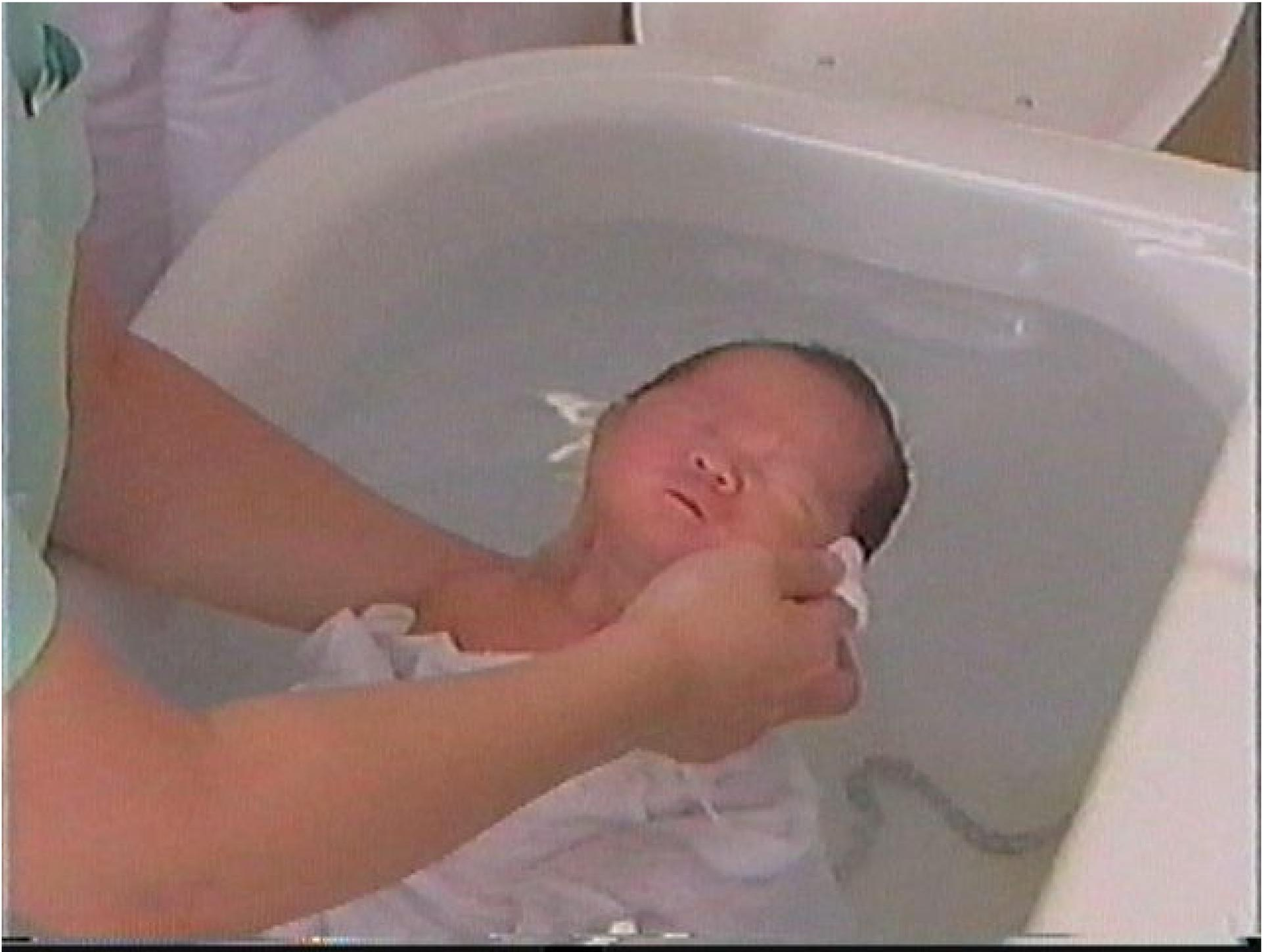

退院指導







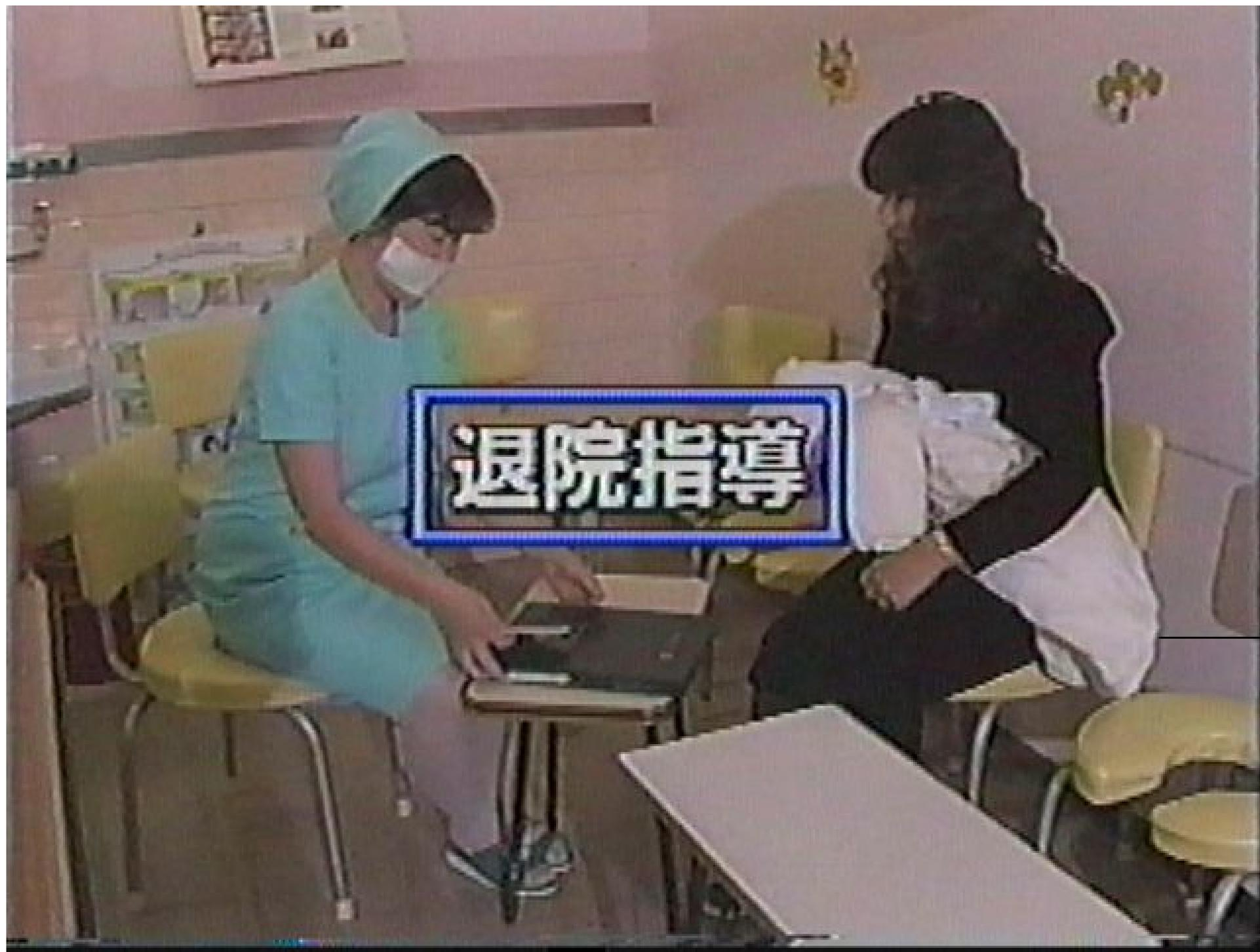

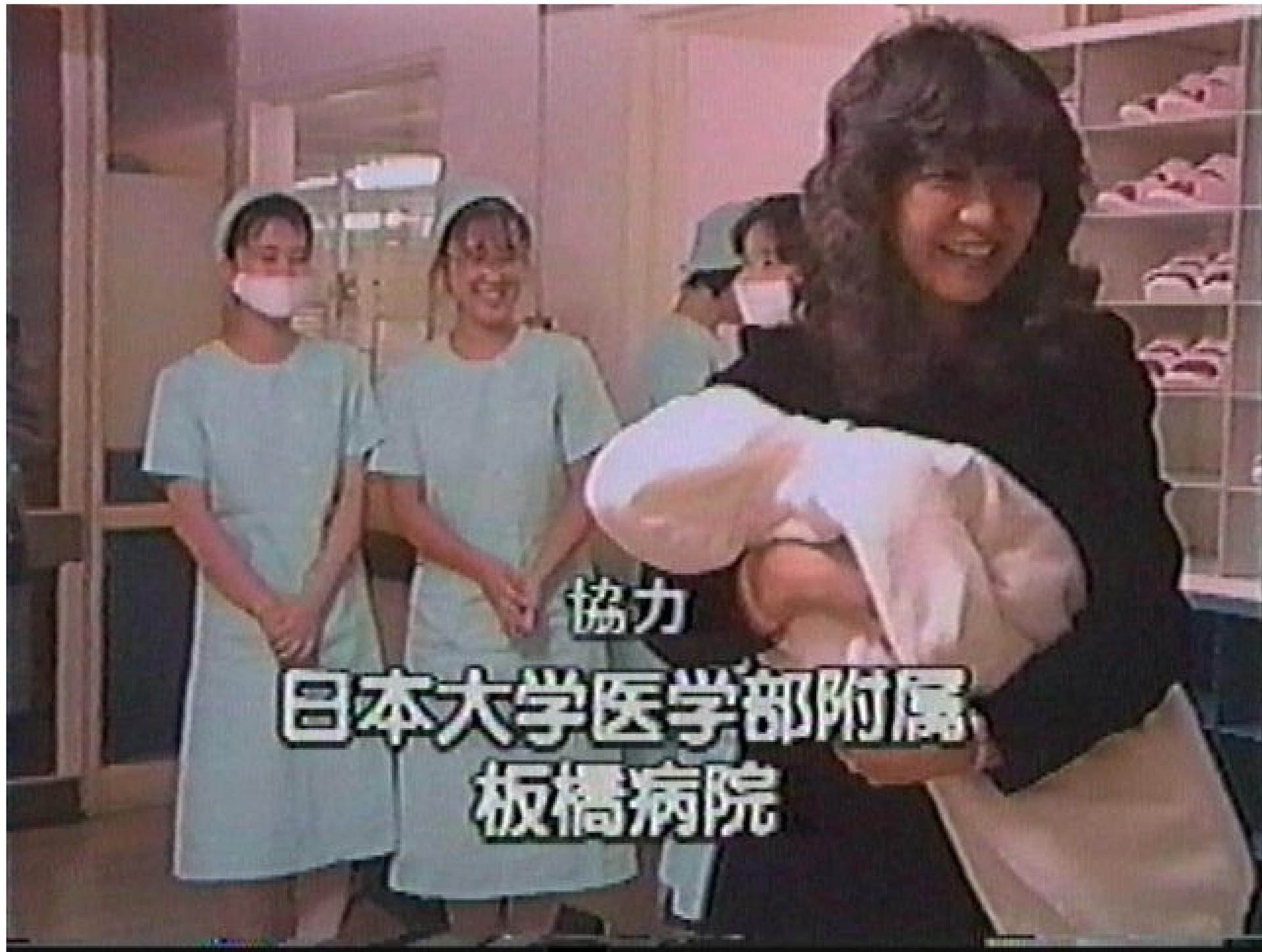

協力

日本大学医学部附属  
板橋病院