子宮癌とは何でしょう



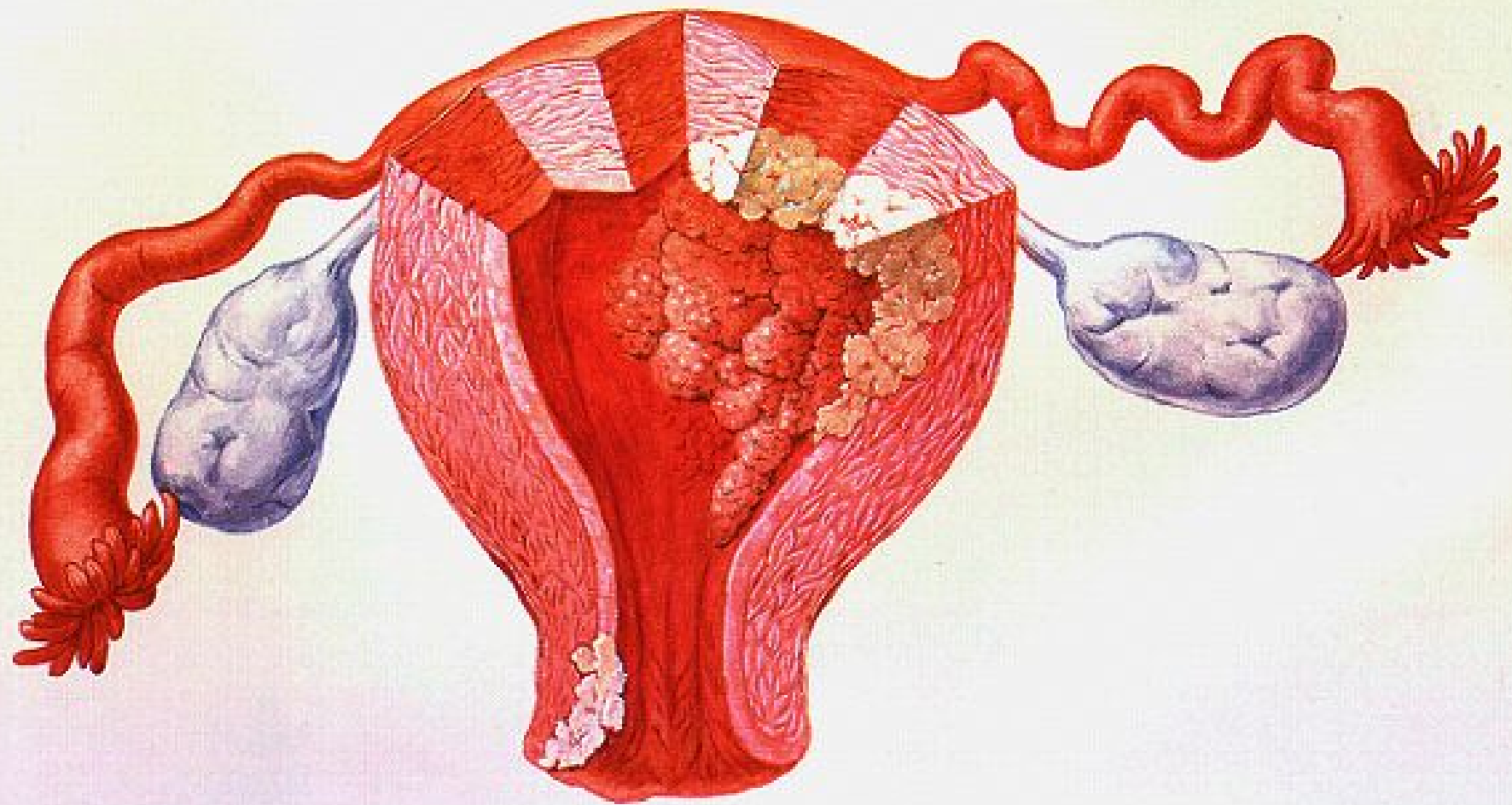

子宮腔部びらん

解説・片渡一●著

びらんのない子宮腔部の断面



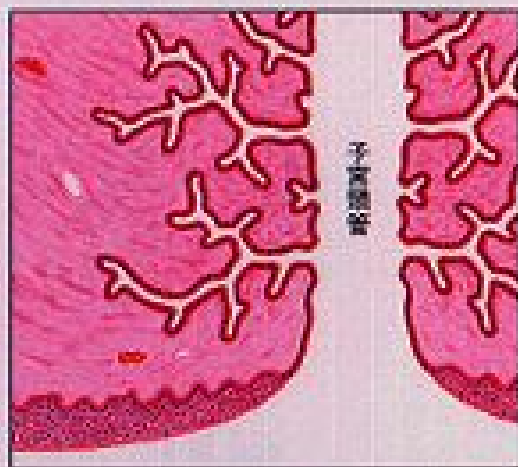

びらんのある子宮腔部の断面



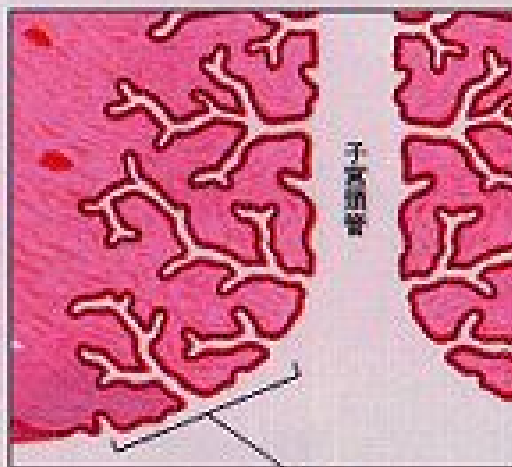

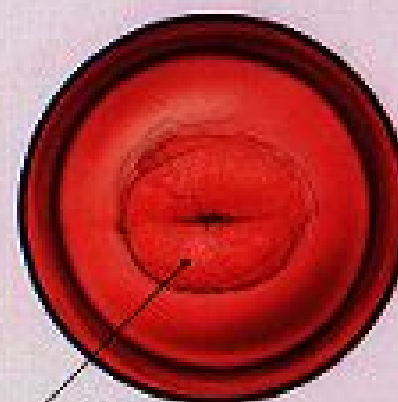

びらん

子宮頸管ポリープ

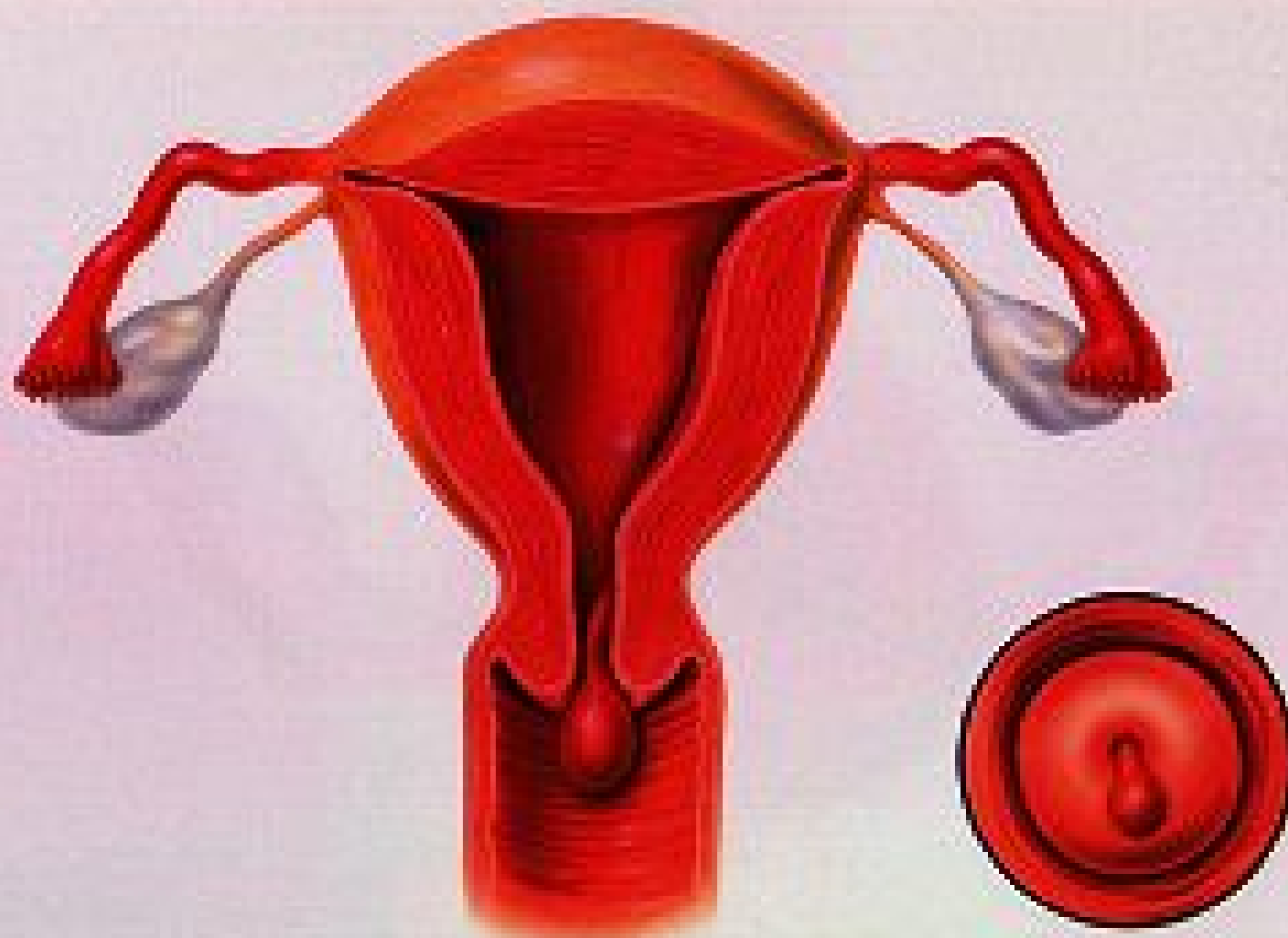

①

②

1. 扁平上皮 S

1. Original squamous epithelium



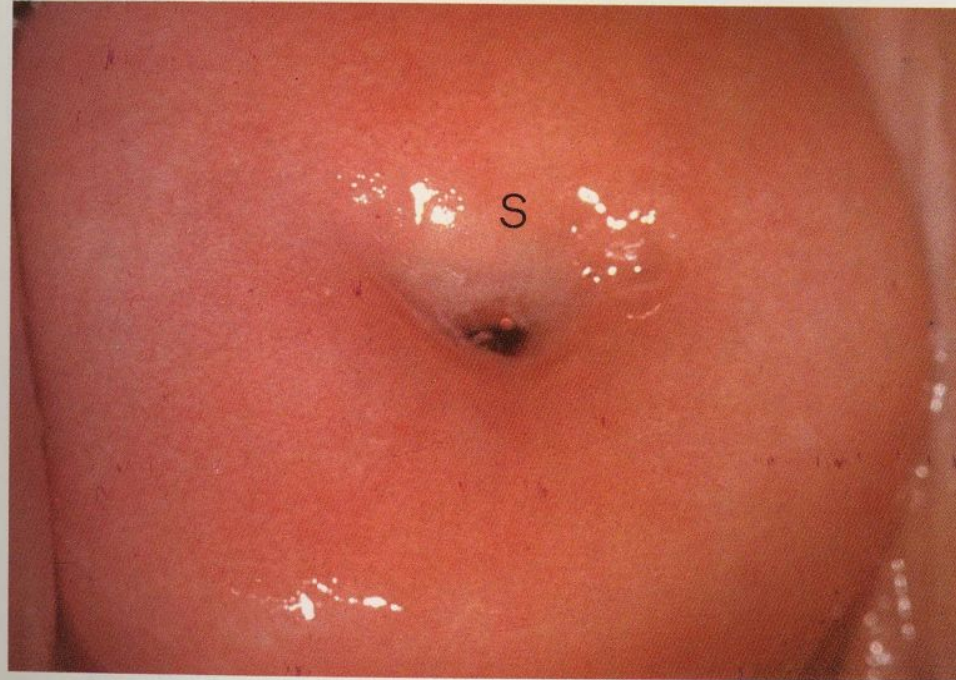

2. 円柱上皮 C

2. Columnar epithelium

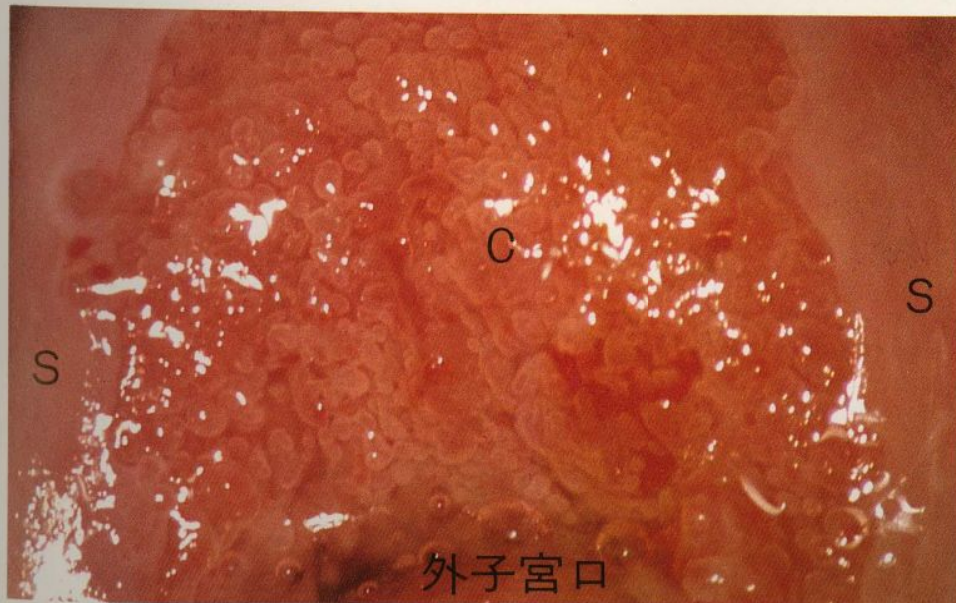

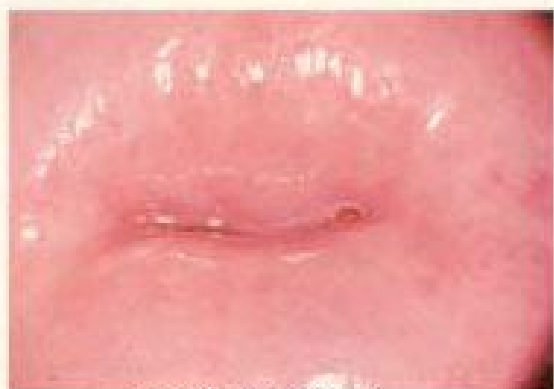

正常子宮腔部



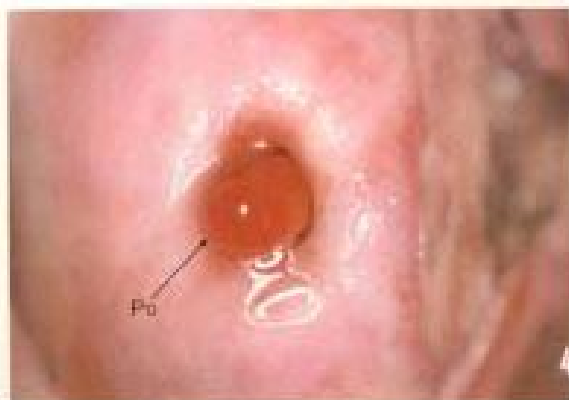

ポリープ



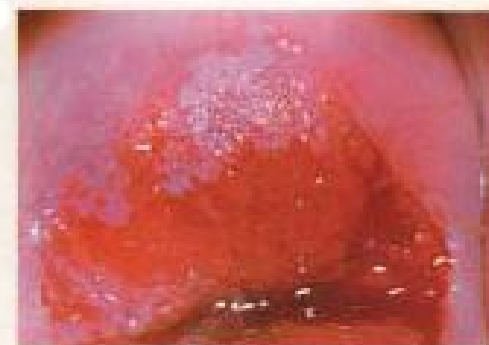

異型上皮



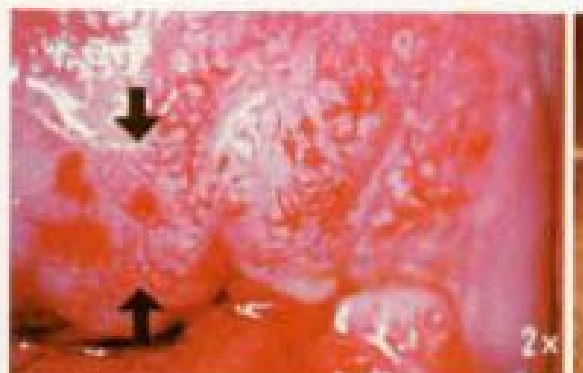

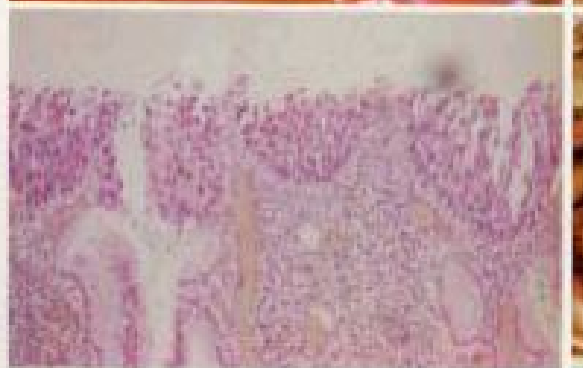

上皮内がん



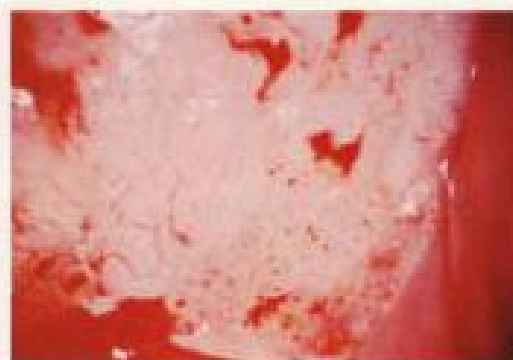

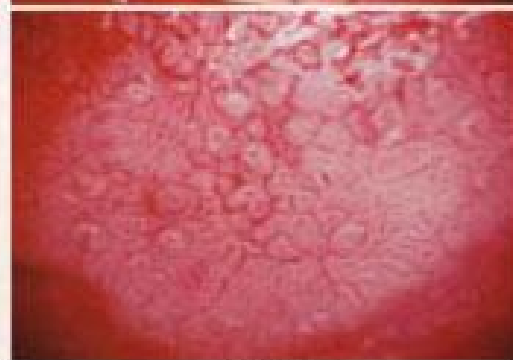

微小浸潤がん



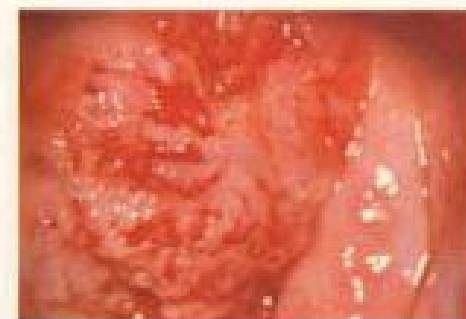

Fig. 13.



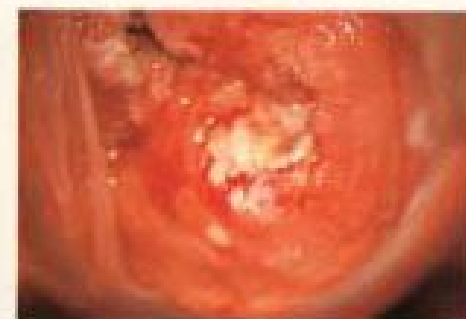

Fig. 14.

浸潤がん

扁平上皮癌の組織発生



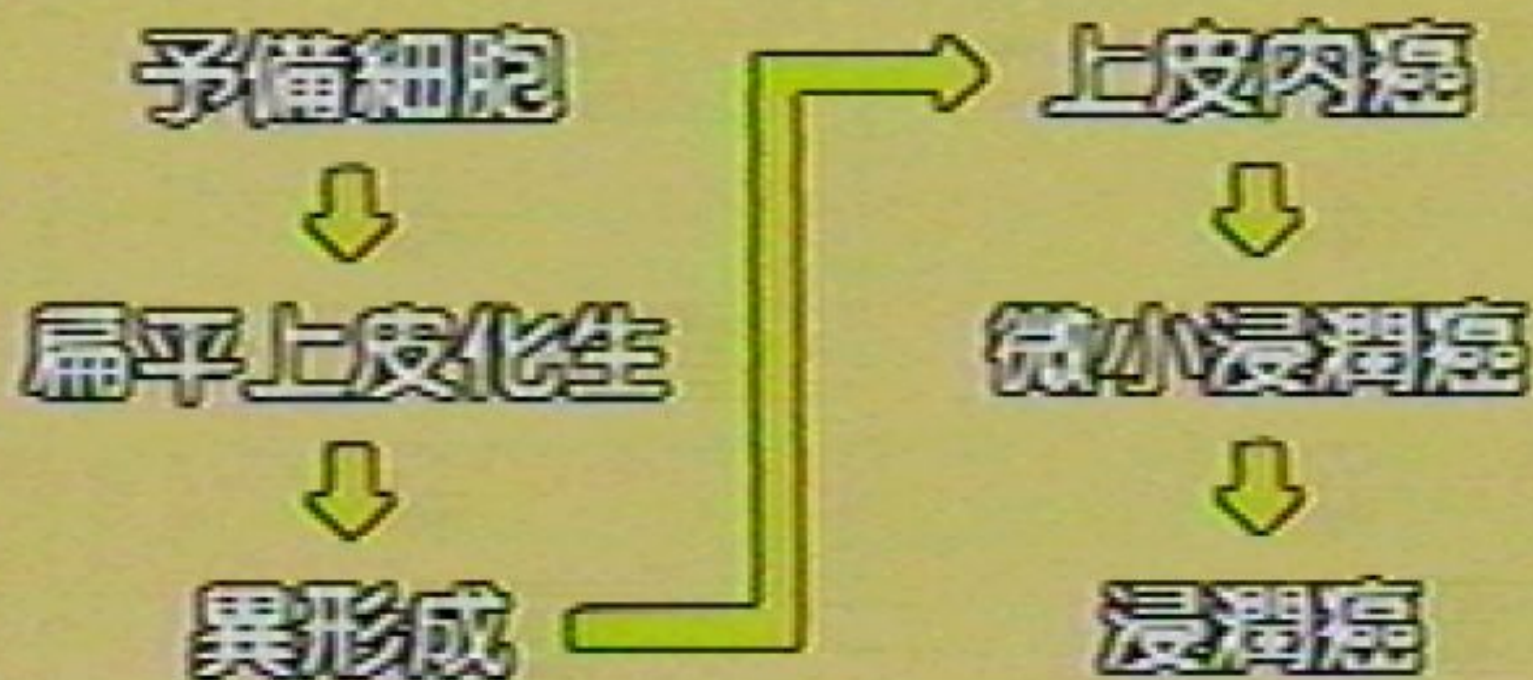

子宮筋腫とは何でしょう



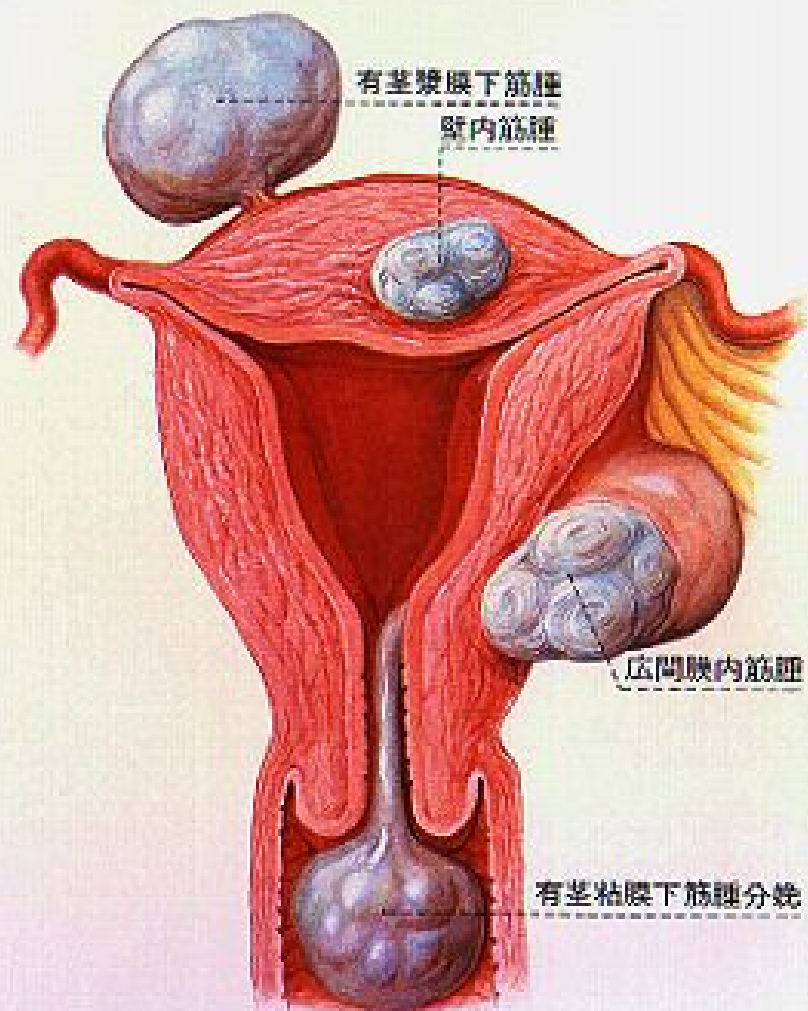

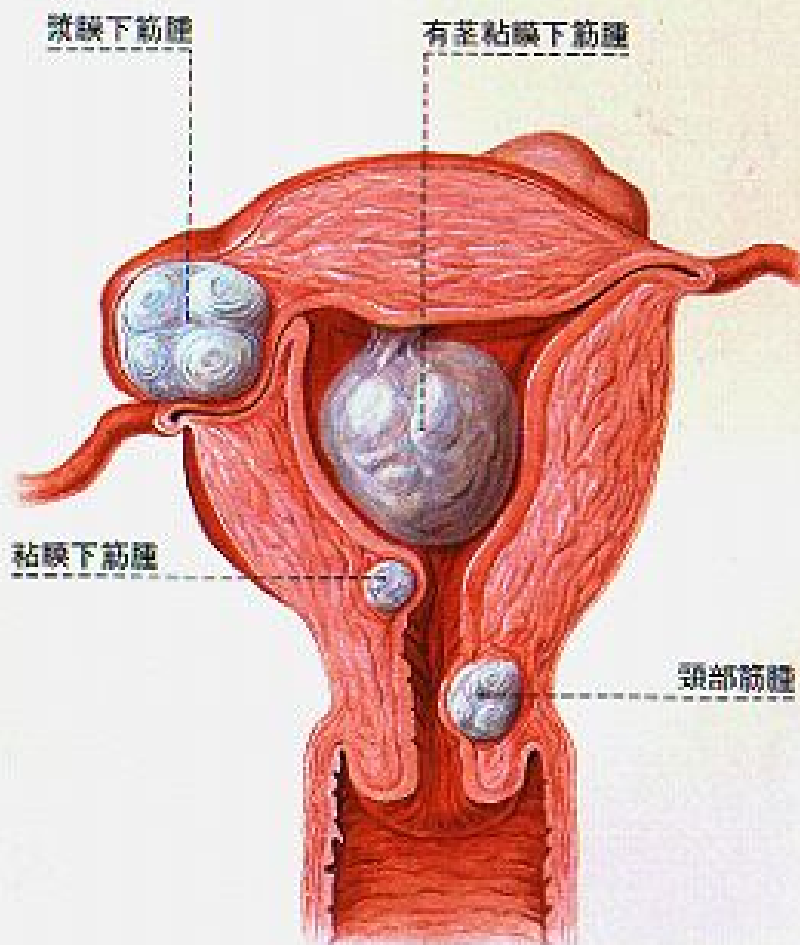

子宫内膜增殖症

